

Talleres Integrados III

Aprobado por la Doctora Amparo Amorós Pina

Hospital General Universitario de Elda

Teresa Pina Pérez

Caso clínico

- **Motivo de ingreso:** Hombre de 63 años de edad que es llevado al hospital por su mujer por desorientación y disfasia a las 19.00 (a las 17.00 no presentaba focalidad). La mujer ha estado dos horas fuera de casa por lo que no sabe a qué hora se ha iniciado la sintomatología. A su llegada al hospital la disfasia es mixta
- **Antecedentes personales:**
 - No RAM
 - Fumador
 - HTA. DM tipo II. No DL
 - Tto: glimepirida, metformina, omesarta
- **AS:** Glucosa 406mg/dl, PCR 6.5 mg/dl resto anodina

Pruebas complementarias

TAC craneal basal → No se aprecian imágenes hemorrágicas. Hiperdensidad del segmento M1 de la ACM izquierda, signos de oclusión aguda. Hipodensidades corticosubcorticales en el territorio de ACM izquierda



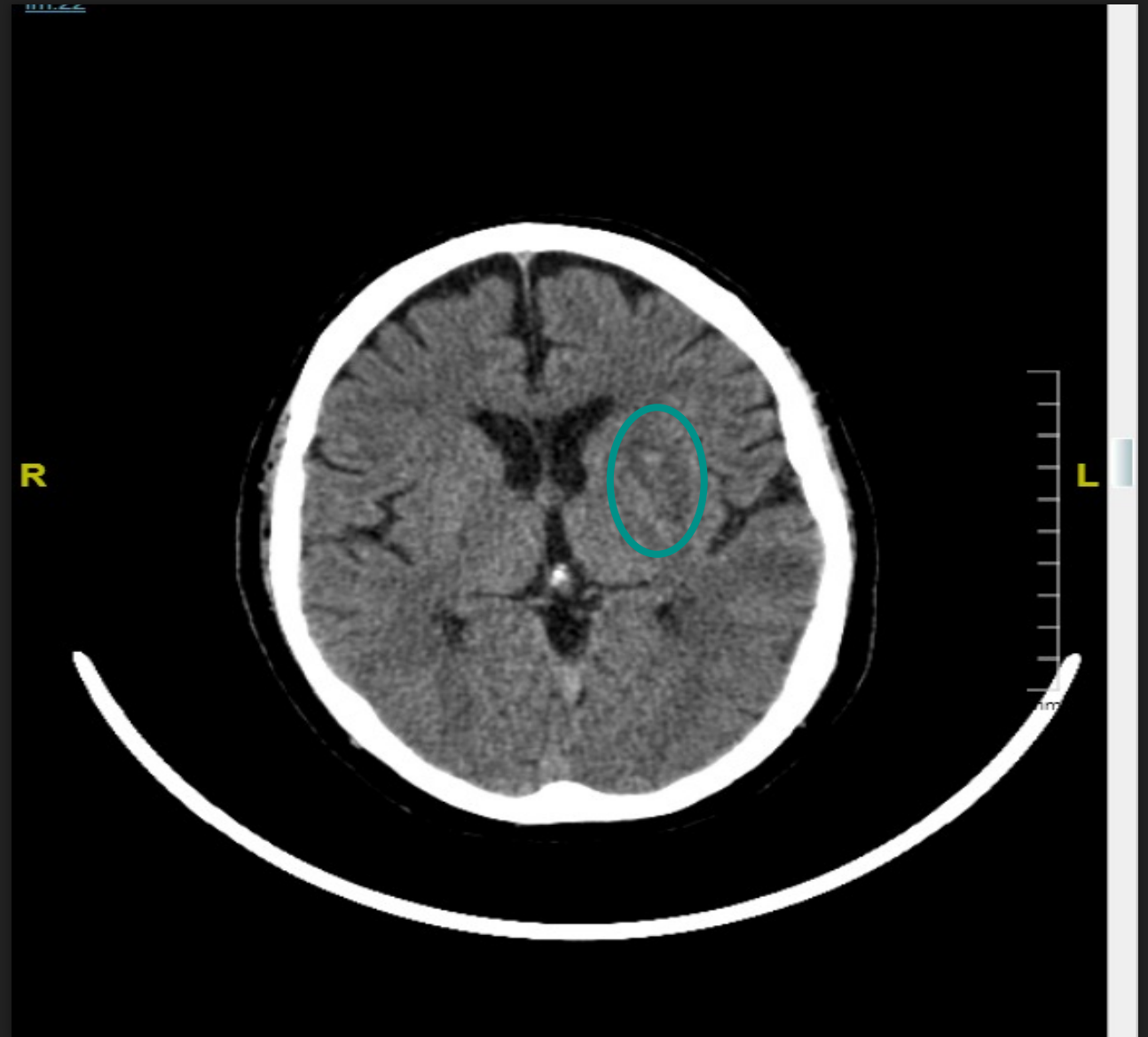

Resolución y tratamiento

Diagnóstico

- Ictus isquémico

Tratamiento

- Fibrinólisis sistémica con rtPA