

Caso clínico 2-Neurología

Talleres de Medicina Integrada

Aprobado por el Dr. Javier Mallada

Hospital General Universitario de Elda

Antonio Morales Sabuco. Grupo 11-12

4º Grado en Medicina. Exp.: 525

Enfermedad actual y antecedentes

- Mujer de 64 años que acude a Urgencias por presentar cuadro progresivo de **disminución de fuerza en MSI**, aumento de la **desviación comisural** y ligera **disartria**. En febrero de 2017 fue ingresada y valorada en Neurología por focalidad neurológica secundaria a **lesiones cerebrales** objetivadas mediante TAC, quedando a la espera de los resultados del PET-TAC.
- No RAMc. No HTA. DM tipo 2. DLP.
- Hipotiroidismo
- TVP espontánea diagnosticada hace 15 años
- Cefalea tensional
- Iqx. Colectomía
- Tratamiento: **Simvastatina, Levotiroxina, Metformina+dapagliflozina, Condroitin sulfato**

Exploración física y pruebas complementarias

- Constantes estables.
- BEG. NH. NC. C y O en las 3 esferas. Vértigo completo.
- Exploración neurológica: Lenguaje conservado. PICNR, MOE conservada. Parálisis facial izquierda de origen central. No otras alteraciones de pares craneales. Fuerza 4+/5 en musculatura distal de MSI. Balance motor normal. ROTs normales. Marcha sin alteraciones.
- ACP: Rítmica, sin soplos. MVC, sin otros ruidos patológicos.
- ABD: Blando, depresible, dolor a la palpación en mesogastrio e hipogastrio. No se palpan masas ni megalias. No signos de irritación peritoneal. Blumberg -. Murphy -.

- TAC craneal: Hallazgos sugieren isquemia subaguda-crónica en sustancia blanca fronto-parietal derecha.
- Angio-RMN: No hallazgos de interés
- RMN encefálica: Se objetivan 7 lesiones con realce en anillo agrupadas en lóbulo parietal derecho, sin restricción a la difusión, línea media centrada, no isquemia
- TAC toraco-abdomino-pélvico: Sin hallazgos de interés

RMN encefálica



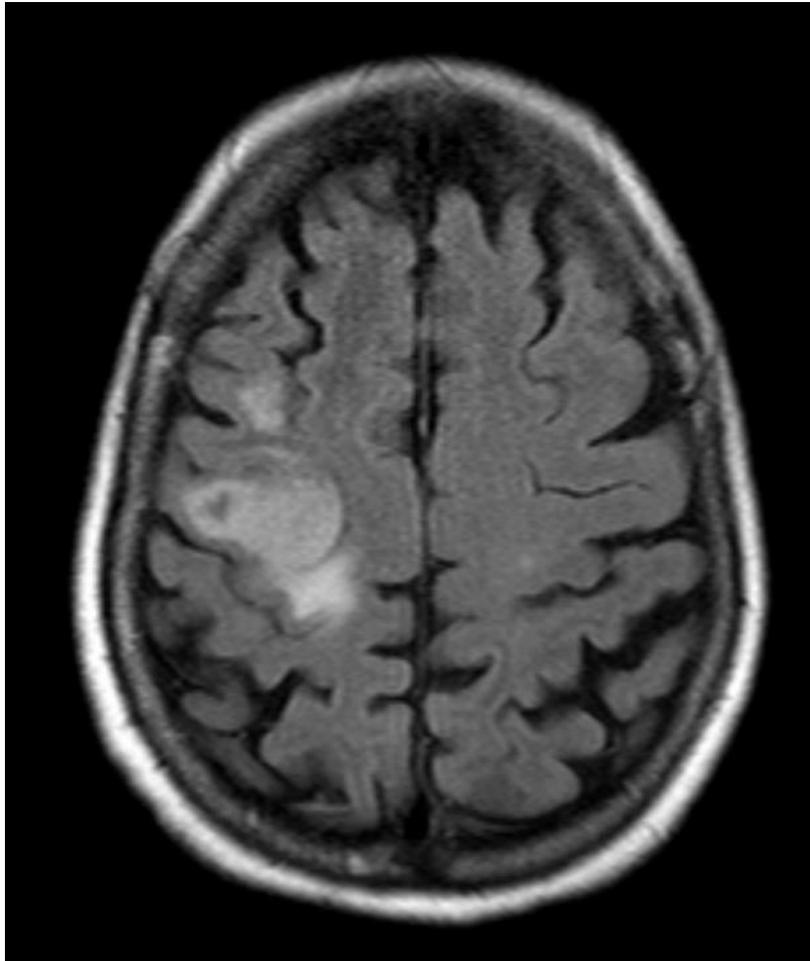

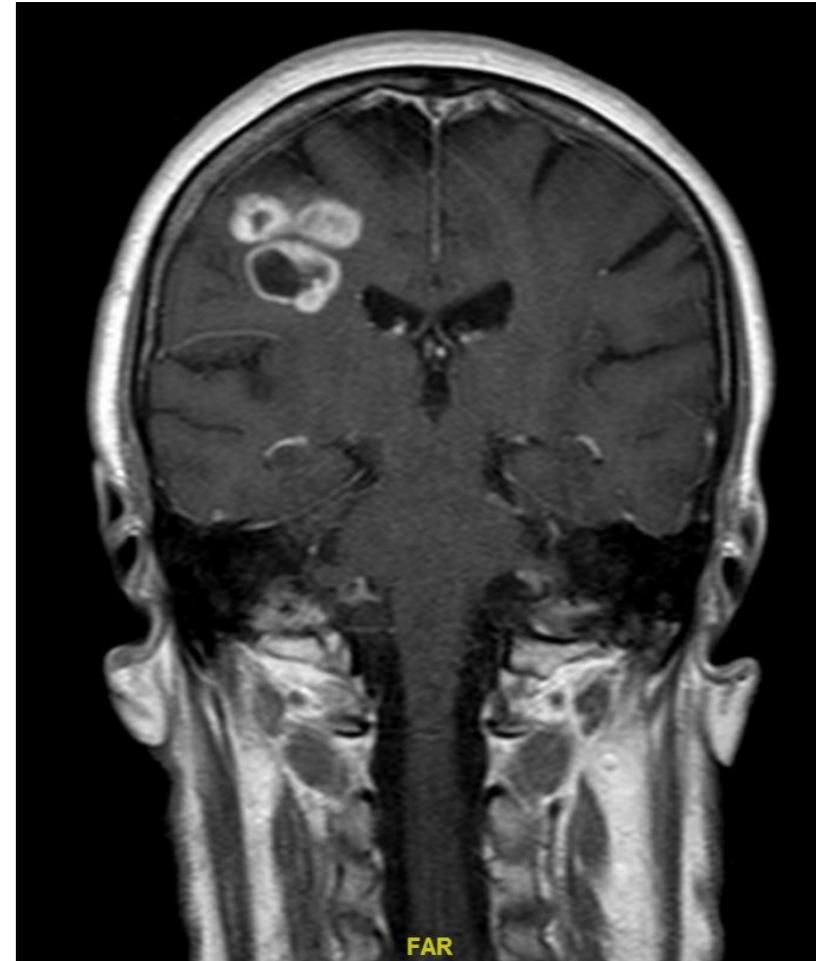

Diagnóstico diferencial LOEs

1. Neoplasia (Cuadro **progresivo**):
 - 1.1. **METÁSTASIS** (Lo + frec. **Múltiples**)
 - 1.2. Tumor primario → **Glioma de alto grado** (**Único**)
 - 1.3. **Linfoma** (- frec. **Único**)
2. Infección → **Absceso** (¿Fiebre? ¿Endocarditis? (**Único**))
3. Inflamatorio → **Vasculitis** (Cuadro **ictal**)