

DIAGNÓSTICO A PRIMERA VISTA

Caso clínico - Neurología

LAURA BERNÁ BERNÁ

Talleres de Medicina Integrada III

GRUPO 11-12

4º Medicina Universidad Miguel Hernández

Hospital de Elda

Caso aprobado por el Dr. Mallada



❖ Varón de 81 años que acudió a urgencias el 08/03/2017 remitido por su MAP por **ptosis palpebral** OD de 3 semanas de evolución.

❖ **AP:**

- No RAM
- Exfumador desde hace 35 años
- No HTA, no DLP, no DM
- EPOC
- Pielonefritis aguda izqda por la que ingresó en 2008

❖ EXAMEN FÍSICO

- MOEs normales
- Ptosis palpebral del OD con fatigabilidad que contacta con pupila en pocos segundos.
- Resto de la exploración NORMAL.

❖ DIAGNÓSTICO SINDRÓMICO

- PTOSIS PALPEBRAL OJO DERECHO



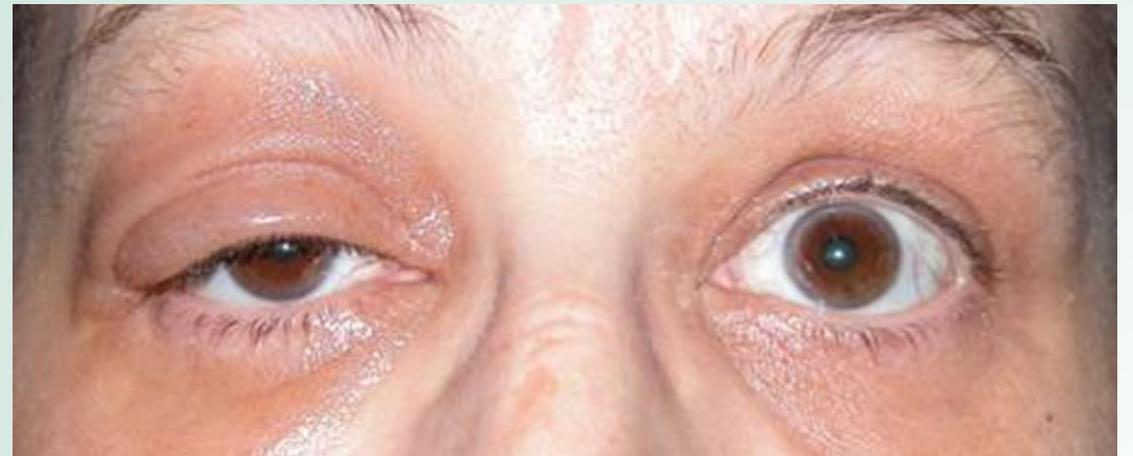

❖ PRUEBAS COMPLEMENTARIAS

- AS normal (Hemograma, Bioquímica y coagulación)
- ECG normal
- Anticuerpos antirreceptor de Ach, antitiroides y THS:
Pendientes
- EMG: **pendiente** para el 22/03 de forma ambulatoria

❖ PROBABLES DIAGNÓSTICOS (Aún está en estudio)

- Miastenia Ocular (Miastenia Gravis) ➡ **El más probable**
- Desinserción del párpado superior derecho



❖ TRATAMIENTOS DEPENDIENDO DEL Dx

- **Miastenia ocular:**
 - Principalmente inhibidores de la acetilcolinesterasa e inmunosupresores
 - Qx
- **DPS OD:**
 - No realizar ningún tratamiento
 - Qx