CASO CLÍNICO DIGESTIVO

Aprobado por el Doctor Martínez.
Víctor García Milán
Grupo 11-12
Hospital Clínico de San Juan

CASO CLÍNICO

- ▶ Varón de 73 años que acude a urgencias por presentar dolor en cinturón en epigastrio que se acompaña de vómitos. A su llegada se encuentra hipotenso y taquicárdico, con elevación de lipasa y amilasa.



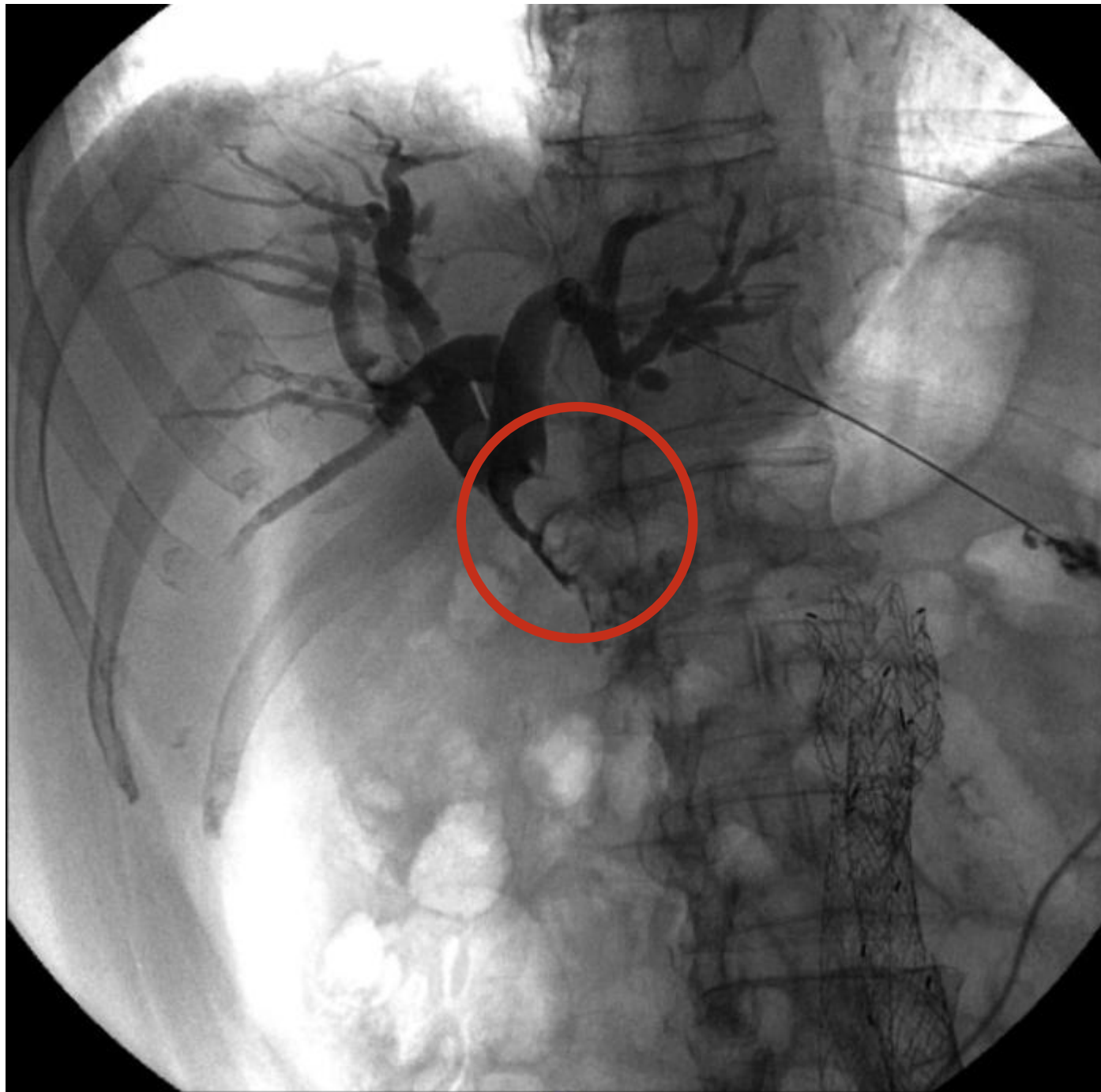

Colangiografía.

► Diagnóstico:

- Pancreatitis aguda de origen litiásico. Se observan múltiples litiasis con dilatación de la vía biliar intrahepática y extrahepática. Existe una variante anatómica con drenaje de los segmentarios anteriores derechos en el conducto izquierdo.