

TALLERES INTEGRADOS III
CASO CLÍNICO
NEUMOLOGÍA

Minerva Belmar Sánchez

Grupo 13-14

Hospital Universitario de Elda

Aprobado por Dr. Orts

MOTIVO DE CONSULTA

Varón de 73 años que acude a urgencias por disnea.

ANTECEDENTES PERSONALES

- NO RAM
- HTA, NO DM, DLP.
- EPOC, litiasis renal.
- No intervenciones quirúrgicas.
- Exfumador desde hace 3 meses de 50 años/paquete.
- Tratamiento habitual: capenon 40/10 mg c/24h, pitavastatina 2mg c/24h, ulunar breezhaler (Glicopirronio bromuro, Indacaterol maleato) 85/3 mcg c/24h, tiotropio 18mcg c/24h.

ENFERMEDAD ACTUAL

- Hombre de 73 años que refiere sensación de disnea a mínimos esfuerzos que mejora en sedestación y empeora en decúbito. No fiebre ni sensación distérmica. Dolor torácico derecho, no opresivo. No tos ni expectoración. No ortopnea. No dolor abdominal. No náuseas ni vómitos. No cambios en el hábito intestinal. No cambios en la micción. No síndrome constitucional.

EXPLORACIÓN FÍSICA

- BEG, NH, NC, NN
- **AC**: Rítmico sin soplos audibles.
- **AP**: Murmullo vesicular conservado disminuido.
- **Abdomen**: Blando y depresible sin masas ni megalias. No irritación peritoneal.
- **EEII**: No edemas ni signos de TVP.

PRUEBAS COMPLEMENTARIAS

- **ANALÍTICA SANGUÍNEA**
 - Bioquímica: Glucosa 115mg/dl, PCR 122.5mg/dl. Resto normal
 - Hemograma: Normal.
 - Coagulación: Normal.
- **GA**: pH 7.4, pCO₂: 28 mmHg, pO₂: 54.2 mmHg, bicarbonato 19.4 mmol/L.
- **ELECTROCARDIOGRAMA** → Ritmo sinusal a 105lpm. PR límite. No otras alteraciones en la repolarización ni en la conducción.
- **RADIOGRAFÍA DE TÓRAX** → Derrame pleural derecho hasta campo medio. No se observan masas ni condensaciones.

RADIOGRAFÍA DE TÓRAX



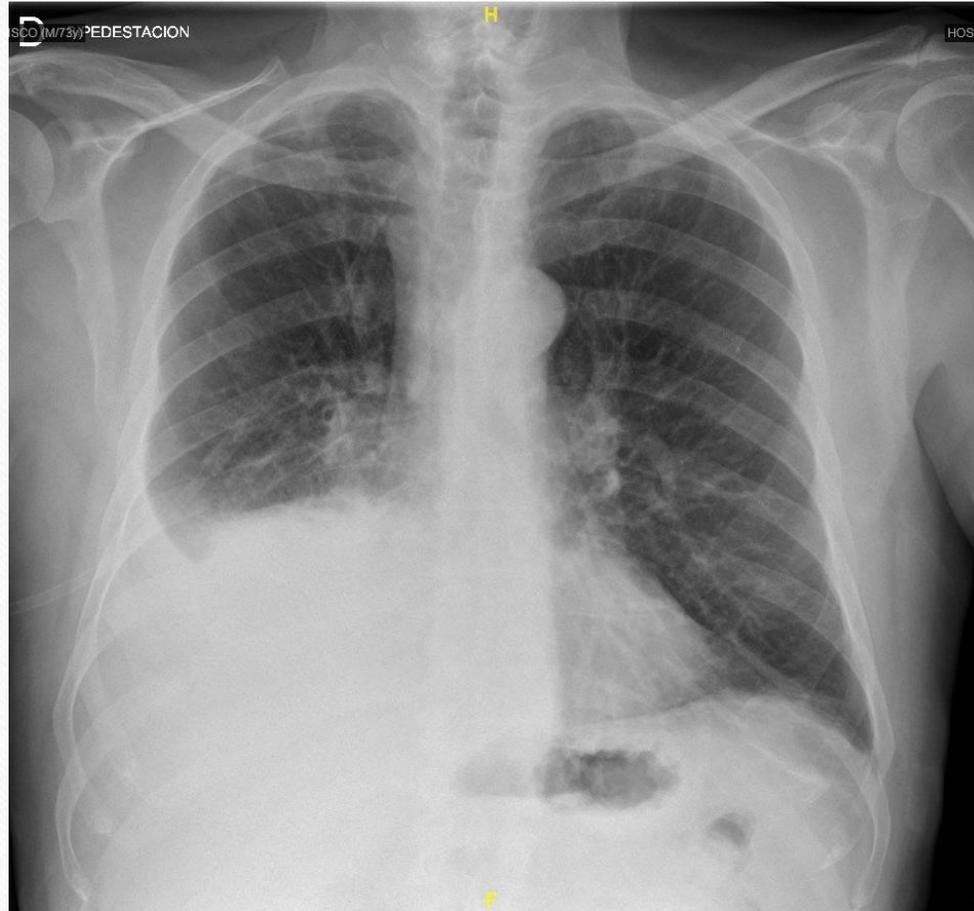

Derrame pleural derecho hasta campo medio. No se observan masas ni condensaciones.

DIAGNÓSTICO

DERRAME PLEURAL
DERECHO