

CASO CLÍNICO

MEDICINA INTERNA

Aprobado por el Doctor Seguí
Víctor García Milán
Grupo 11-12
Hospital Clínico de San Juan

CASO CLÍNICO

- ▶ Varón de 55 años que acude a urgencias por lumbalgia aguda tras caída (de espaldas). Afirma que se ha caído sin pérdida de consciencia, tanto previa como posterior a la caída.
- ▶ Antecedentes de interés:
 - Hábito enólico.
 - Ex-ADVP.
 - VHC en RVS (enero 2016).
 - Cirrosis Hepática CHILD 11.
 - Enfermedad VIH.



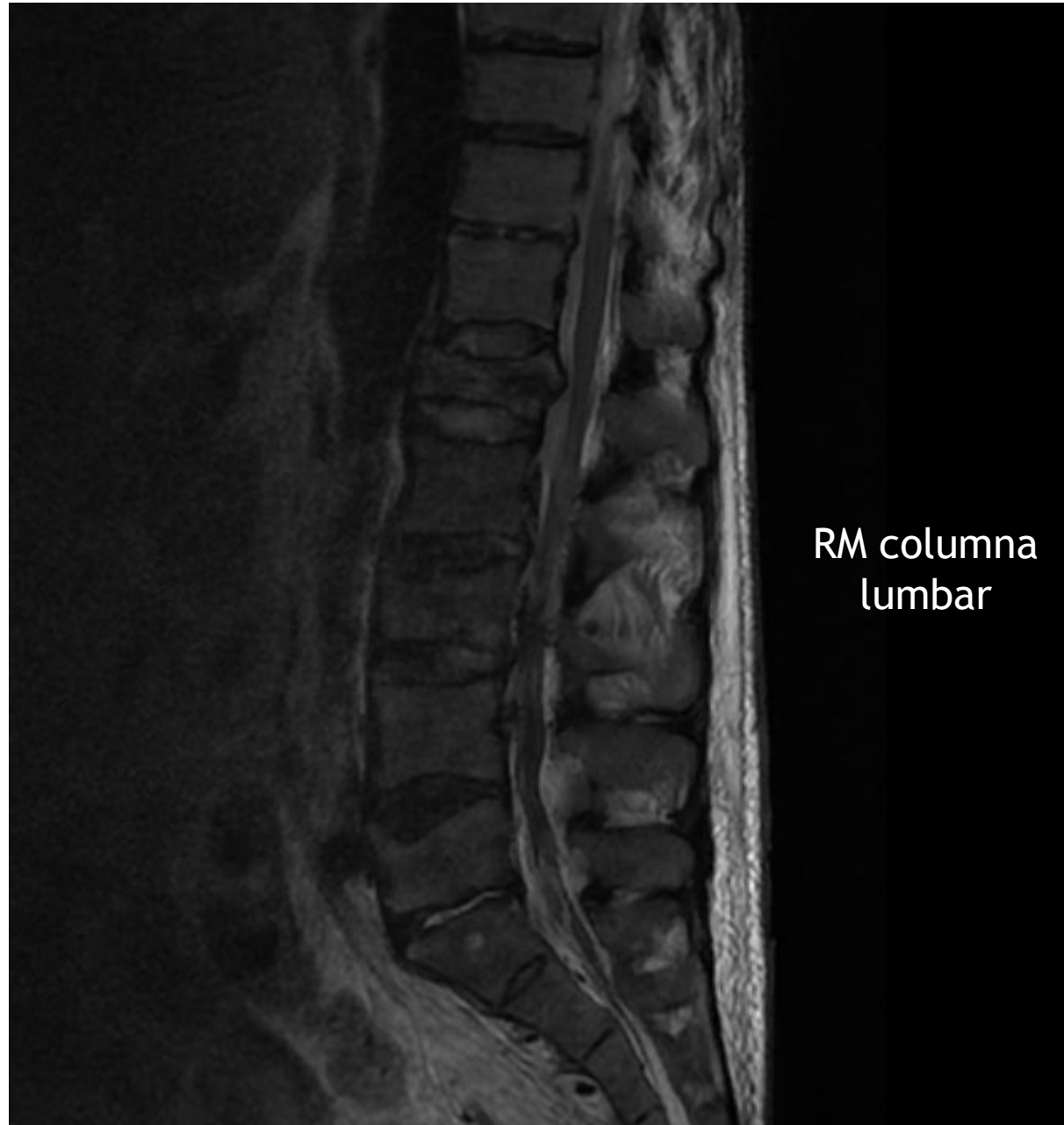

RM columna
lumbar

► Diagnóstico:

- Fractura por aplastamiento de las vértebras L1, L3 y L5 con edema óseo y abombamiento del muro posterior de L1 que condiciona estenosis del canal medular.