



**Hospital General
Universitari d'Elx**



Talleres Integrados III

CASO 2

Servicio de Neumología HGU de Elche

Carmen Soriano López

Aprobado por el Dr. Justo Grau

Tos seca y disnea

Paciente de 74 años que acude a CCEE de Neumología remitido por su MAP, aquejando **tos seca y persistente** y **disnea de leves a moderados esfuerzos** de meses de evolución.

Antecedentes: **exfumador** 20a/p, Trabajaba en la **cantera** con mármol, con martillo, inhalando mucho polvo sin protección.

AP: **crepitantes tipo velcro** bibasales.



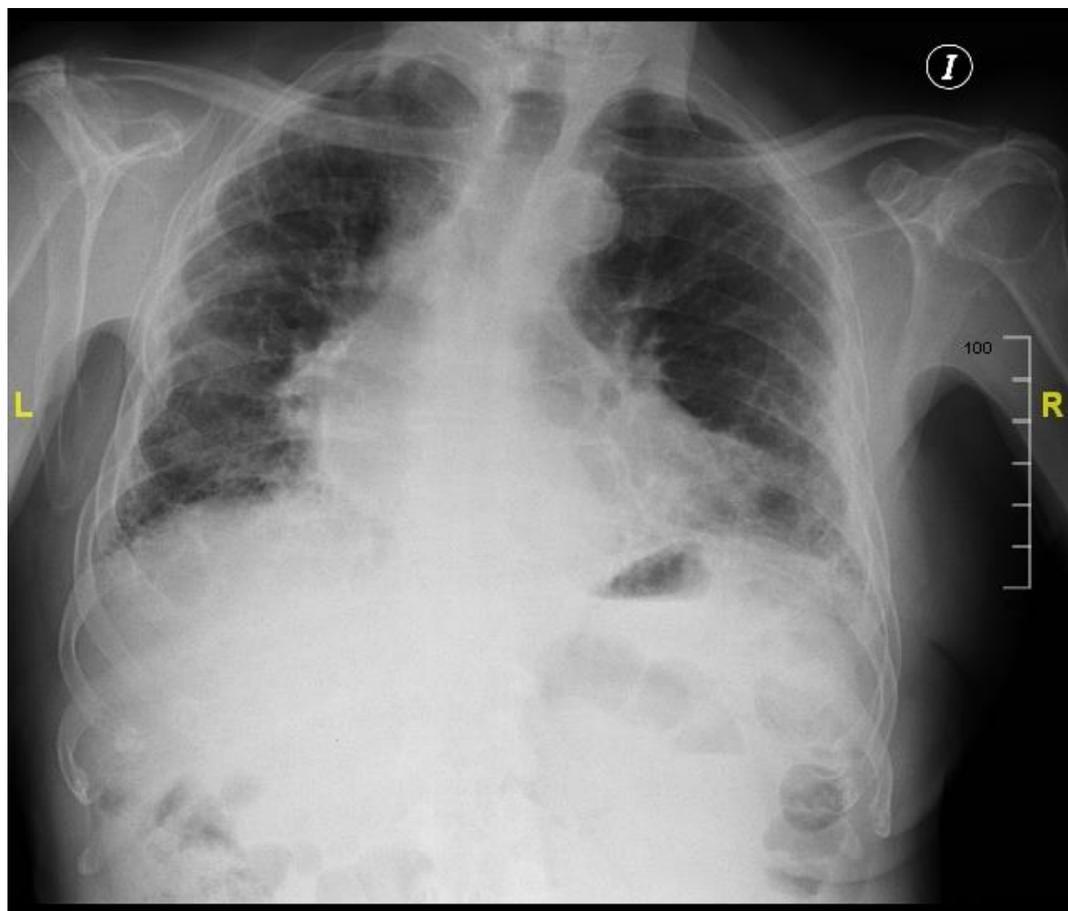

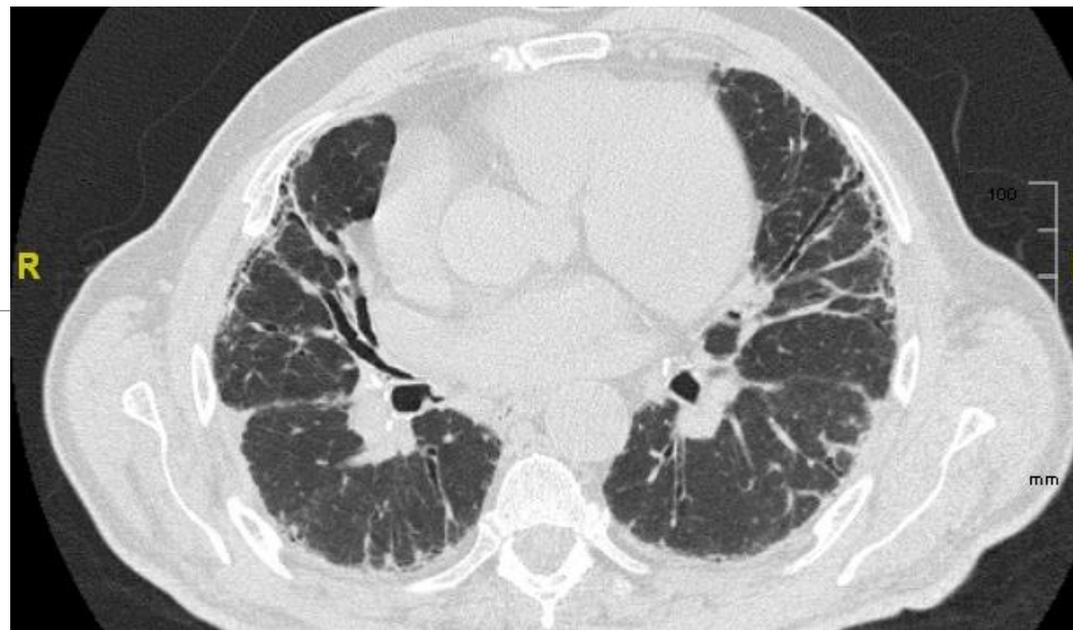

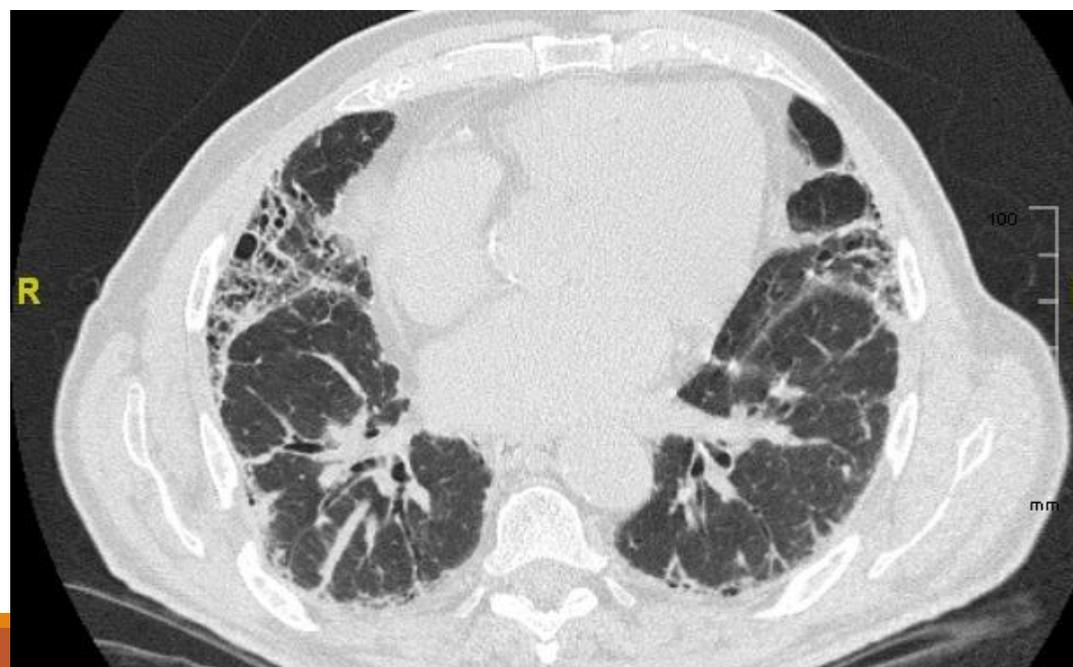

EPID: fibrosis pulmonar idiopática

Rx Tórax PA: patrón reticular periférico.

TC: patrón de fibrosis pulmonar con reticulación subpleural y bronquiectasias de tracción que afecta a ambos hemitórax y tanto a lóbulos superiores como inferiores. Adenopatías en hilio derecho calcificadas.