



**Hospital General
Universitari d'Elx**



Talleres Integrados III

CASO 1

Servicio de Neumología HGU de Elche

Carmen Soriano López

Aprobado por el Dr. Justo Grau

Dolor torácico y disnea

Hombre de 54 años que acude a urgencias por dolor centrotorácico opresivo irradiado a epigastrio de 10 minutos de duración, disnea y cortejo vegetativo asociado a esfuerzo que cede con reposo. Refiere episodios similares desde octubre de 2016. Dímero D+. Troponina 1,19mg/mL. ECG: patrón S1Q3T3. BIRDHH con ondas t negativas en V4-V6.

TA: 107/68 FC: 117. SatO2: 78%. FR: 22. Afebril.
Gasometría: ph 7,42; PCO2: 33,9; PO2:46; G(A-a)=61,36.

DCHA.



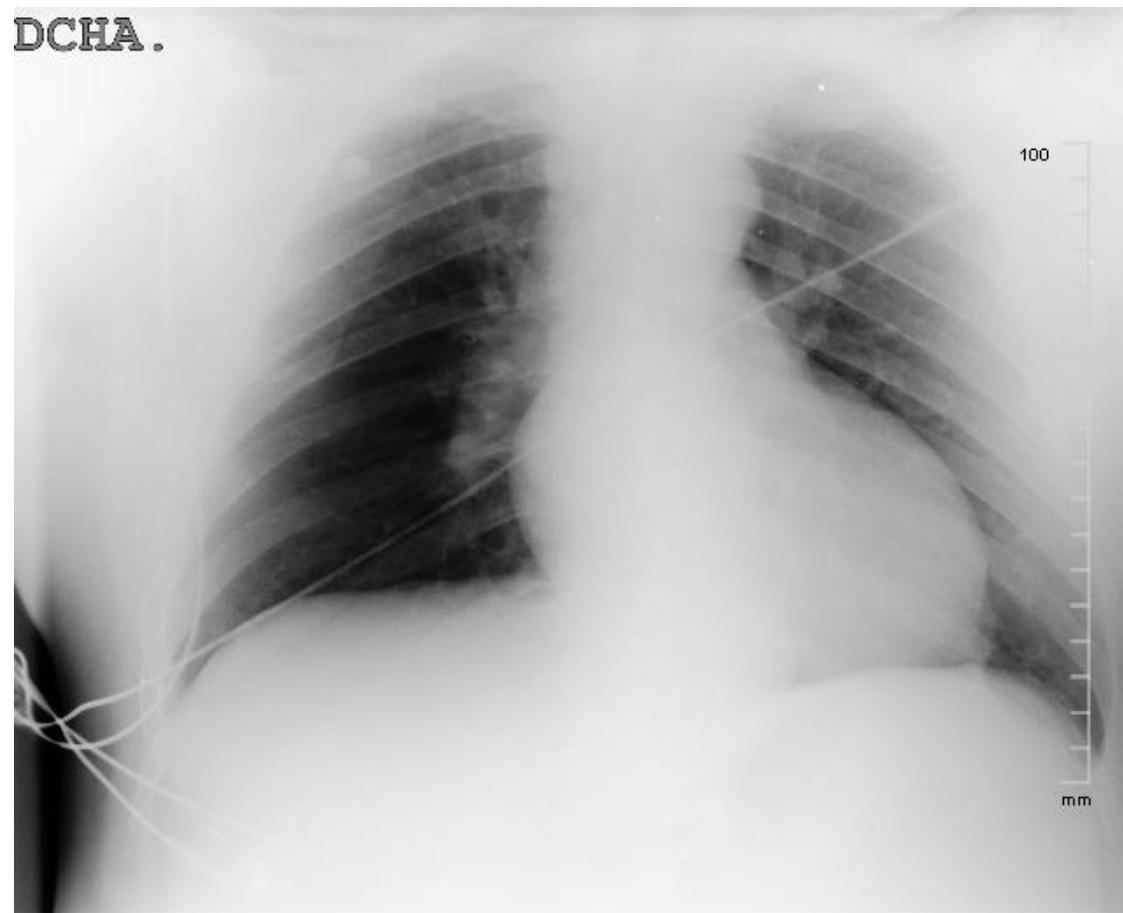

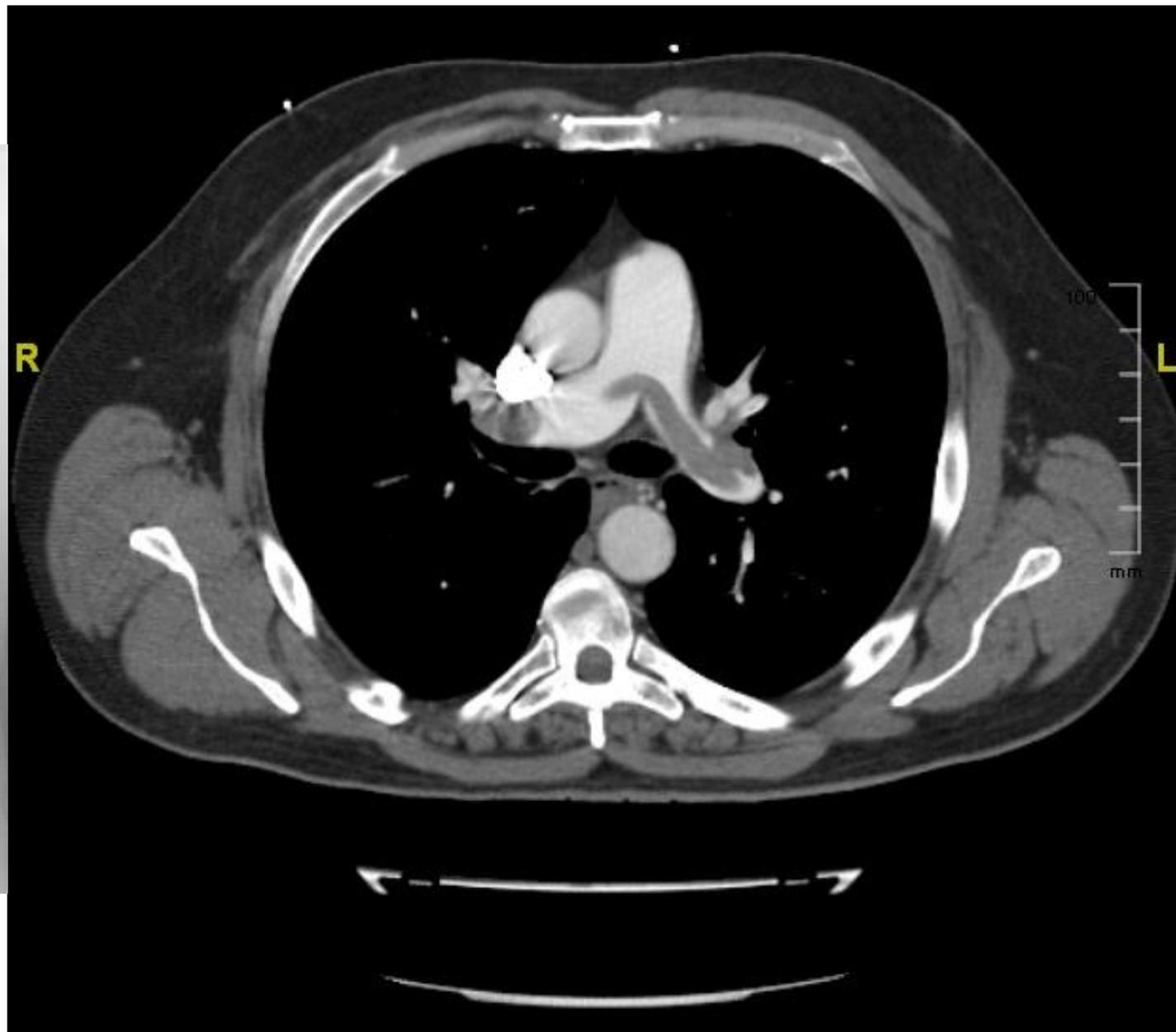

TEP MASIVO BILATERAL

Rx Tórax AP: cardiomegalia e hilios prominentes.

TC vascular arterias pulmonares: defectos de repleción que afectan a las ramas principales y bifurcaciones lobares y segmentarias de ambos pulmones, trombo en silla de montar.