

DOLOR TORÁCICO

TALLERES INTEGRADOS III
UNIVERSIDAD MIGUEL HERNÁNDEZ
HOSPITAL DE ELDA

Raúl Candela Payá

Caso clínico

* **Motivo de consulta:**

Varón de 68 años que refiere dolor torácico opresivo en hemitórax derecho con náuseas y sudoración de 1 hora de evolución

* **Antecedentes personales:**

Ex fumador desde hace 30 años

HTA severa mal controlada

DM tipo II en tratamiento con insulina

EPOC

IAM inferior en 2004 con revascularización percutánea en CD proximal

Caso clínico

* **Analítica sanguínea:**

CK: 572 U/l

Troponinas: aumento seriado de 0,2 ng/ml a 22,8 ng/ml

* **ECG:**

RS a 100 lpm. Ascenso de ST en aVR y descenso de ST de V4 a V6, DI y aVL

Caso clínico



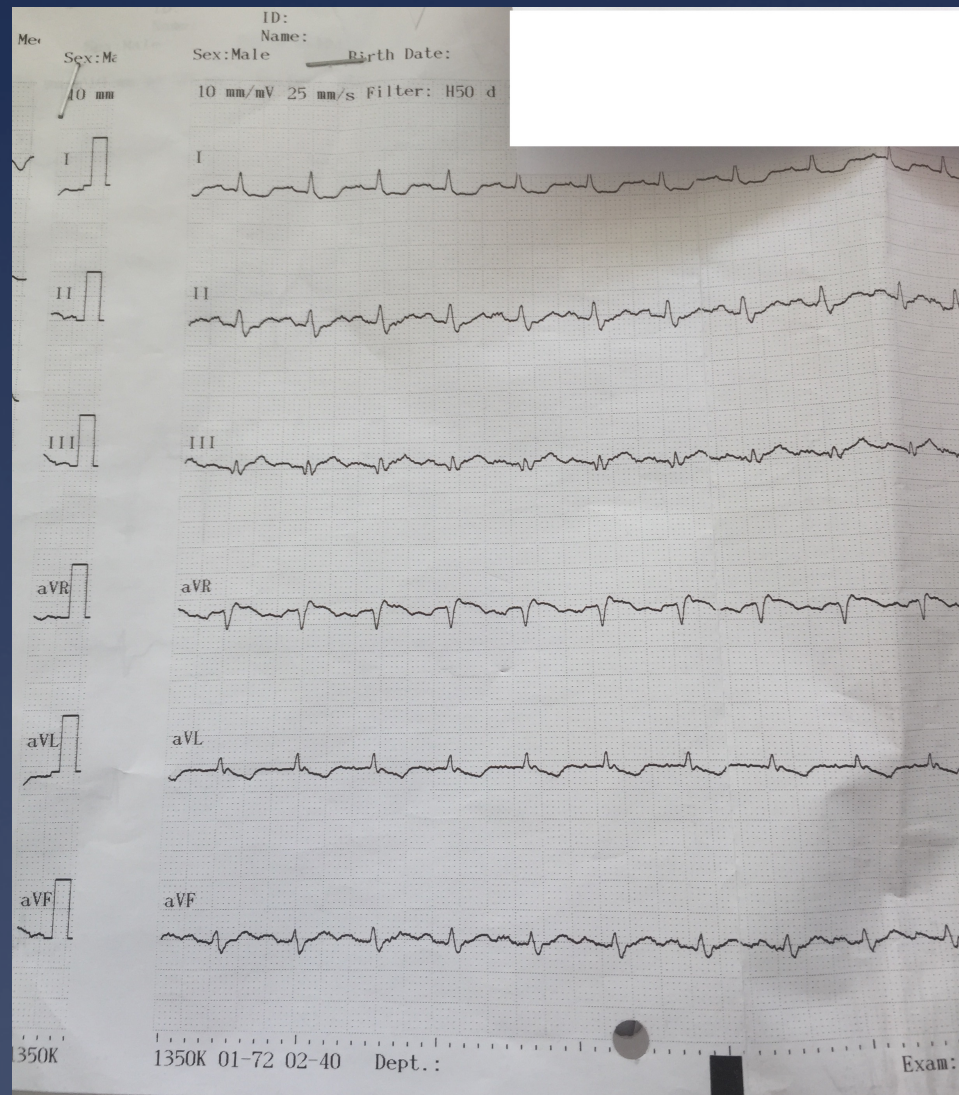

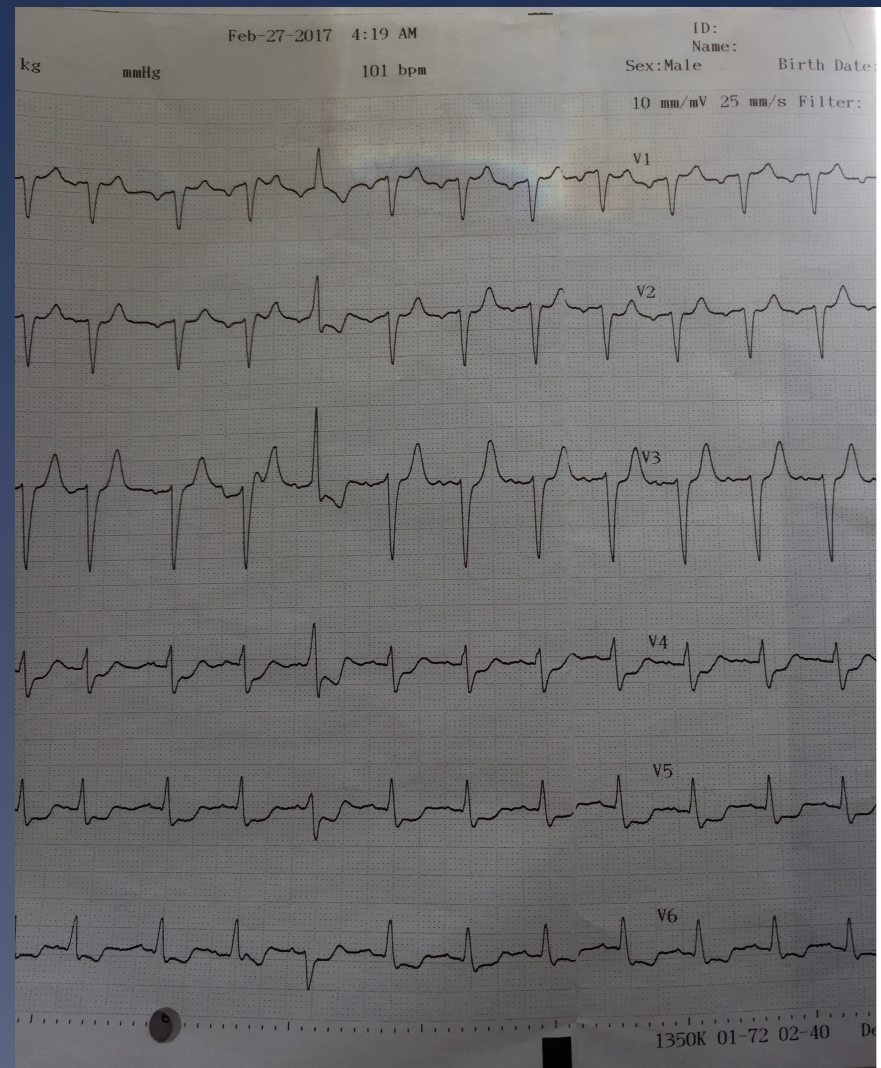

Caso clínico

* Diagnóstico:

SCASEST anterior