

CASO DE GINECOLOGÍA

TALLERES INTEGRADOS III

Hospital General Universitario de Elche

Imagen aprobada por el Dr. F.M. Rodríguez Ingelmo

Ma del Mar Miralles Pascual



MOTIVO DE CONSULTA

- Mujer de 71 años que acude a su MAP por distensión abdominal y dolor en hipogastrio acompañado de sintomatología inespecífica (astenia, pérdida de peso y malestar general)

ANTECEDENTES PERSONALES

- No RAMc, no HTA, DM ni DLP
- No hábitos tóxicos
- AF: hermano con Ca Colon
- IQx: colecistectomía
- Edad: 71 años

ANTECEDENTES OBSTÉTRICOS

- Menarquia: 12 años
- Menopausia: 55 años
- FO: 30333

ENFERMEDAD ACTUAL



Exploración abdominal: palpación de masa → estudio ECO. Remitida al servicio de ginecología tras evidenciar masa abdominopélvica solidoquística.

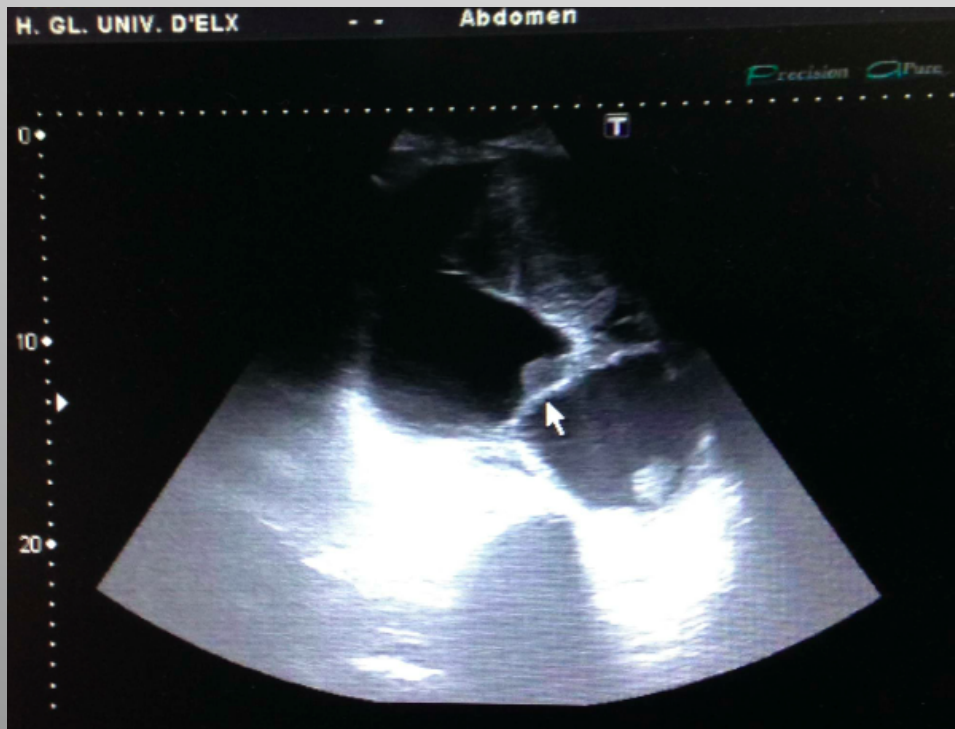

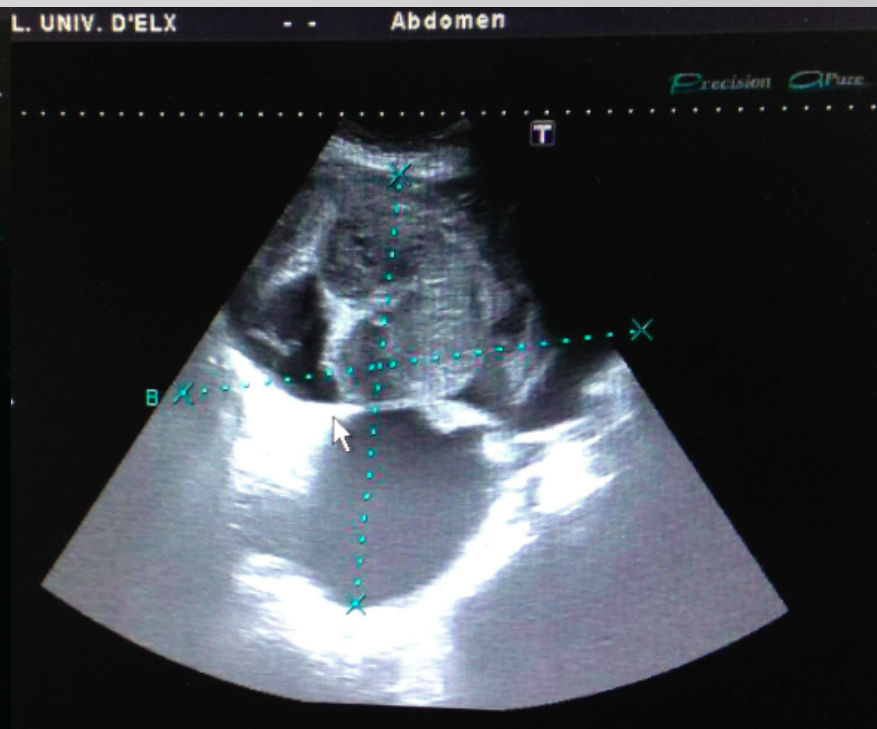

PRUEBAS COMPLEMENTARIAS



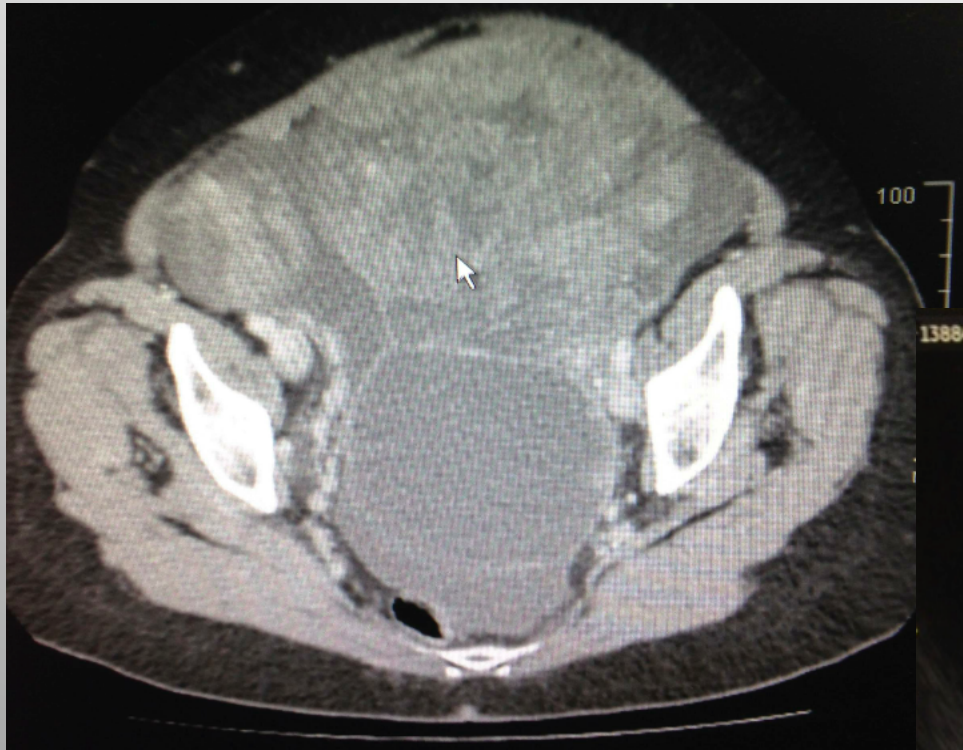

TAC con contraste

ECO-Doppler TV



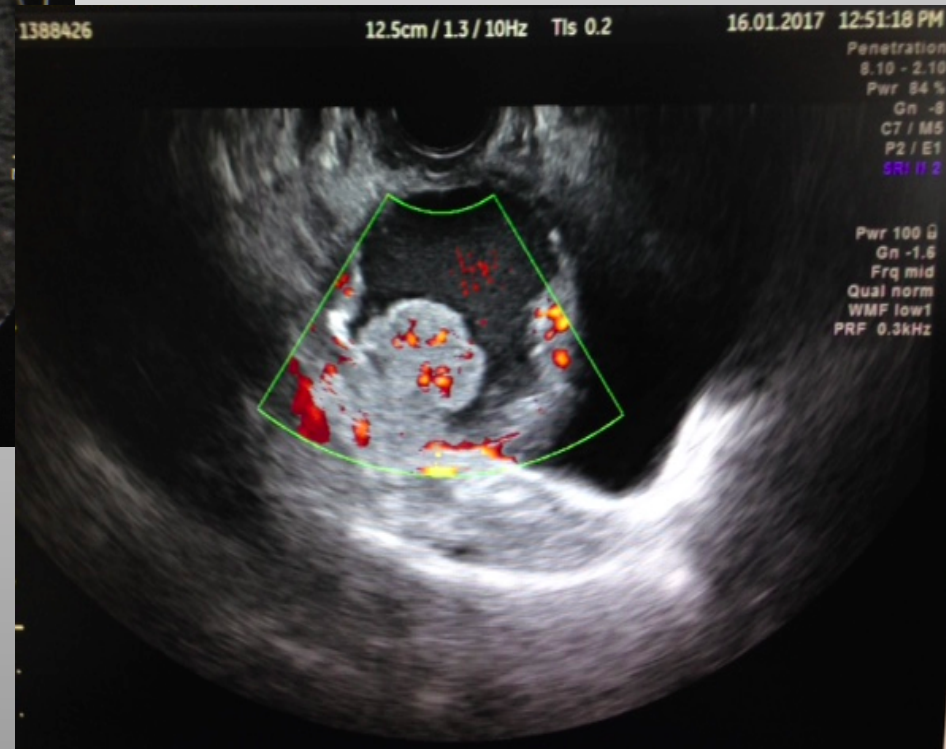

TAC
ABDOMINO-
PÉLVICO



Gran masa abdominopélvica de predominio quístico aunque con componentes sólidos murales, en relación con probable neoplasia ovárica.

ECO-DOPPLER
TV



Tumoración solidoquística multiloculada que ocupa todo el abdomen con papilas de gran tamaño vascularizadas.

DIAGNÓSTICO



CARCINOMA DE OVARIO

TRATAMIENTO



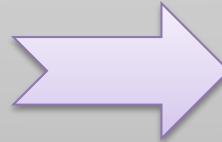

LAPAROTOMÍA RADICAL



- Linfadenectomía pélvica y paraaortica
- Apendicectomía y omentectomía infracólica
- Exéresis de implantes sobre asas intestinales