

NEUMOLOGÍA



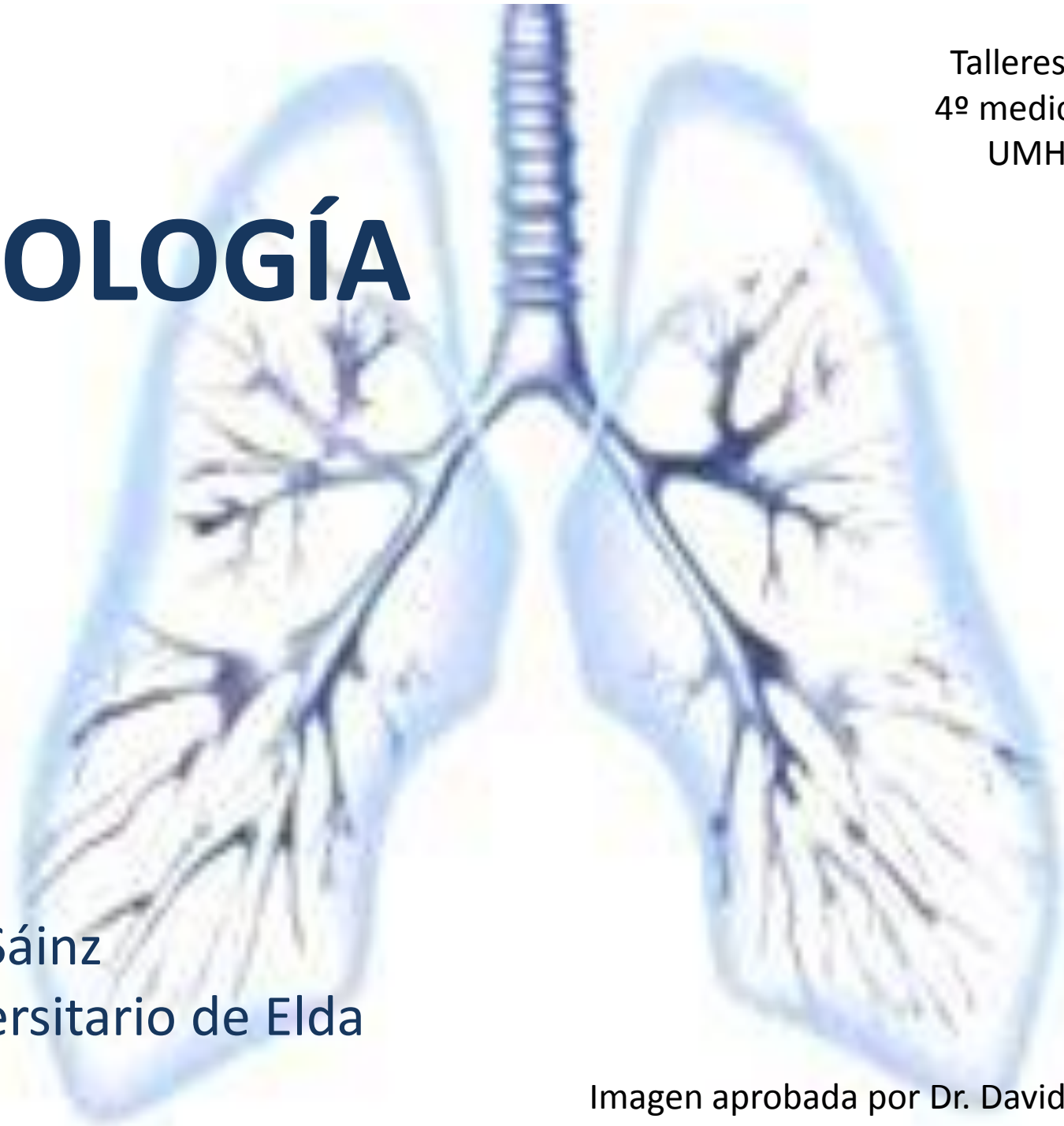

Elena Viudas Sáinz
Hospital Universitario de Elda

- Mujer 75 años
- **Motivo de consulta:** Disnea. Tos con dificultad para la expectoración de 15 días de evolución. Pitidos. Infecciones bronquiales de repetición
- **Exploración física-A Pulmonar:** roncus dispersos y crepitantes en bases pulmonares
- **AS:** Leucocitosis con aumento de neutrófilos. PCR 76,5
- **Cultivo de esputo:** *Pseudomonas Aeruginosa*
- **Gasometría arterial:** PH 7,25. PO₂ 63,9. PCO₂ 81,8. Bicarbonato 35,2. SatO₂ 90,9%

TACAR sin contraste



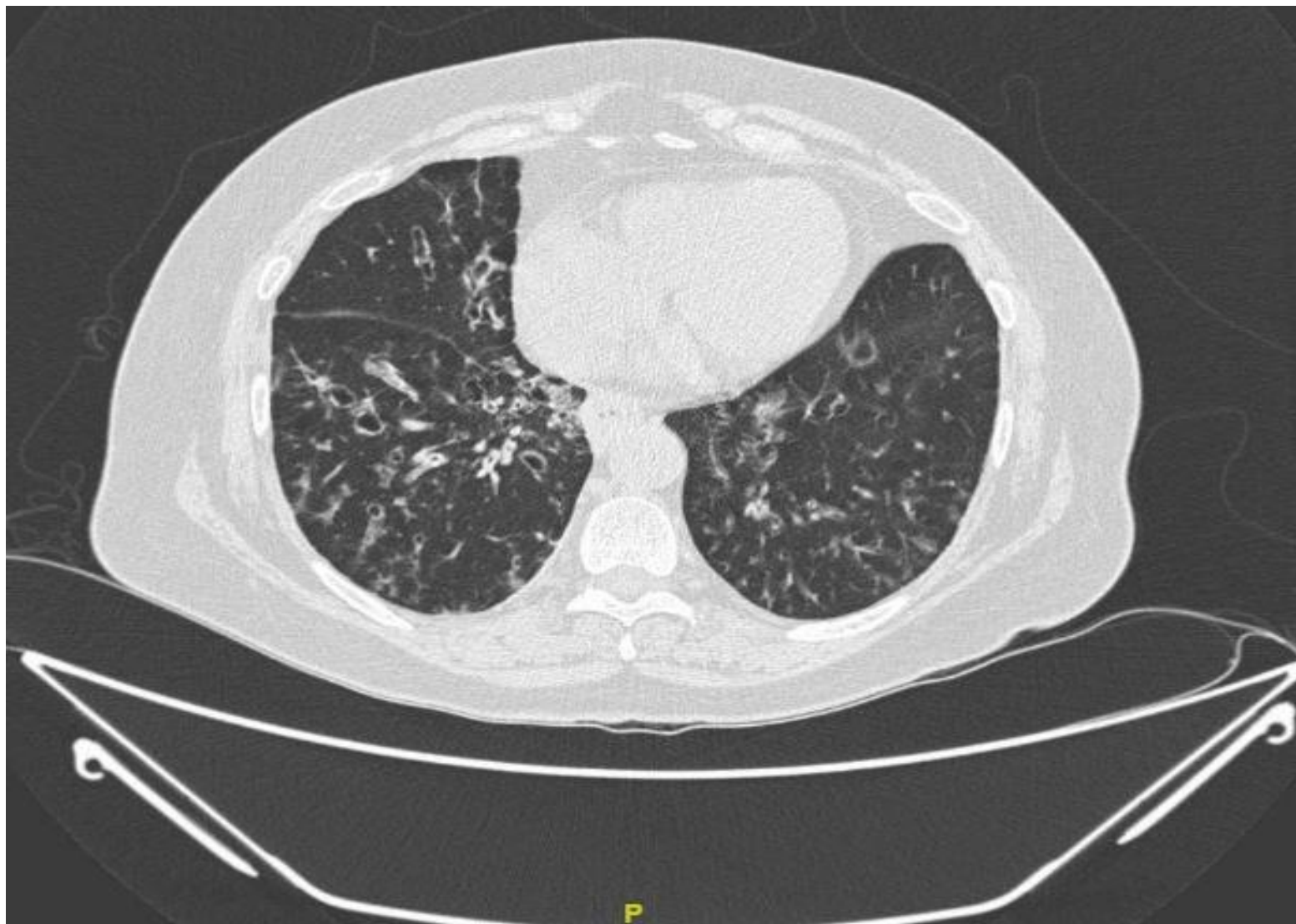

TACAR sin contraste

Diafragma



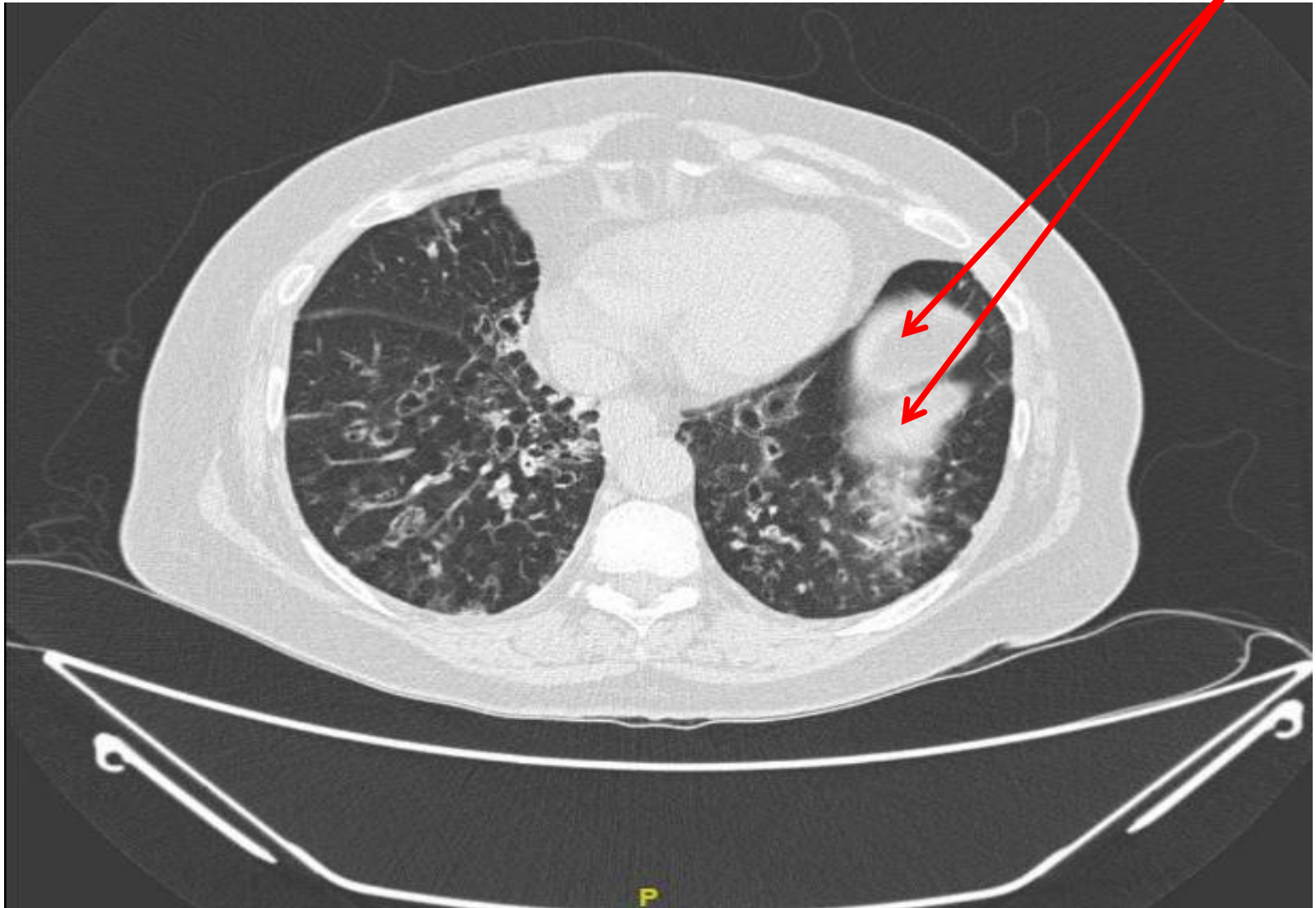

DIAGNÓSTICO:

Bronquiectasias bilaterales
colonizadas por *Pseudomonas*
Aeruginosa

TACAR sin contraste: aumento del diámetro de la luz del bronquio
respecto a las del vaso acompañante