

CASO CLÍNICO 1

UEI

Elena Caparrós Hernández

Grupo 7-8

Universidad Miguel Hernández, curso 2016/17

Imagen aprobada por Dra. Reyes Pascual



MOTIVO DE CONSULTA

- ▶ Fiebre e inflamación de MID

ANAMNESIS

- ▶ No RAM.
- ▶ No HTA, no DM no DLP.
- ▶ Demencia degenerativa avanzada.
- ▶ Bloqueo AV avanzado, con colocación de marcapasos definitivo en 2011.
- ▶ Atrofia muscular espinal diagnosticada en 2011.

ENFERMEDAD ACTUAL

- ▶ Mujer de 87 años remitida desde Geriátrico por edema, eritema y calor local a nivel de MID, asociado a fiebre termometrada.

EXPLORACIÓN FÍSICA

- ▶ **Temperatura (°C): 37,7.** FC: (lat/min): 105. O2 (%): 95. Tensión arterial (mmHg): 104/83.
- ▶ **MEG**, consciente, desorientada, poco colaboradora. Eupneica con VMK.
- ▶ **MID: eritema, edema y calor local en toda la pierna, con área de linfagitis en muslo. Está tumefacta y los bordes no son nítidos. Tiene apariencia brillante.** No encontramos foco de entrada.
- ▶ MII: no edemas, signos de IVC, no datos de TVP.

PRUEBAS COMPLEMENTARIAS

- ▶ **AS: Urea 86, Creatinina 1.35, Potasio 3.20, PCR 448.9, PCT 3.39, Leucocitos 27000 (N 95.3%, 257000), Plaquetas 119000, IQ 69%, TTPA 45.8, TT 34.8. NO ELEVACIÓN CK.**
- ▶ **GASOMETRÍA ARTERIAL: NO ELEVACIÓN HCO3.**
- ▶ **DOPPLER VENOSO: se descarta la existencia de TVP a nivel de MID.**





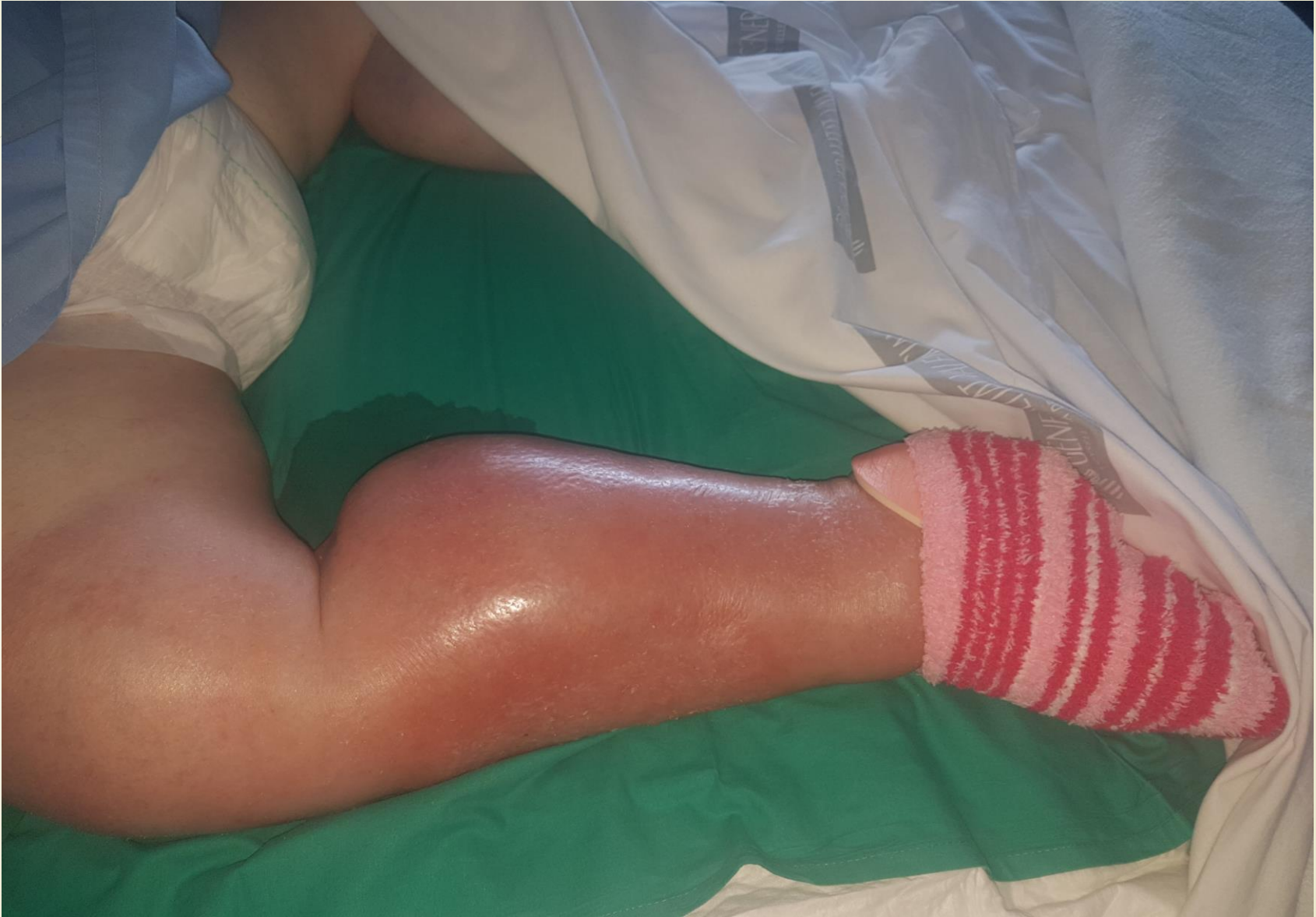

SOLUCIÓN

DIAGNÓSTICO

- ▶ Celulitis en MID.

TRATAMIENTO

- ▶ Antibióticos y lavados.