



TALLERES INTEGRADOS III

CASO CLÍNICO 1

o

Servicio de Neumología

Carmen Matarredona Muñoz

Aprobado por la Dra. Raquel García-Sevila

Motivo de consulta

Varón de 62 años que acude por disnea, fiebre y hemoptisis



- No RAM, no HTA, no DM, no DLP
- Fumador de 62 años/paquete
- Ha trabajado toda su vida en la construcción. Niega contacto con amianto.
- AP: disminución global del murmullo vesicular, roncus y sibilantes dispersos
- Refiere pérdida de peso en los últimos meses







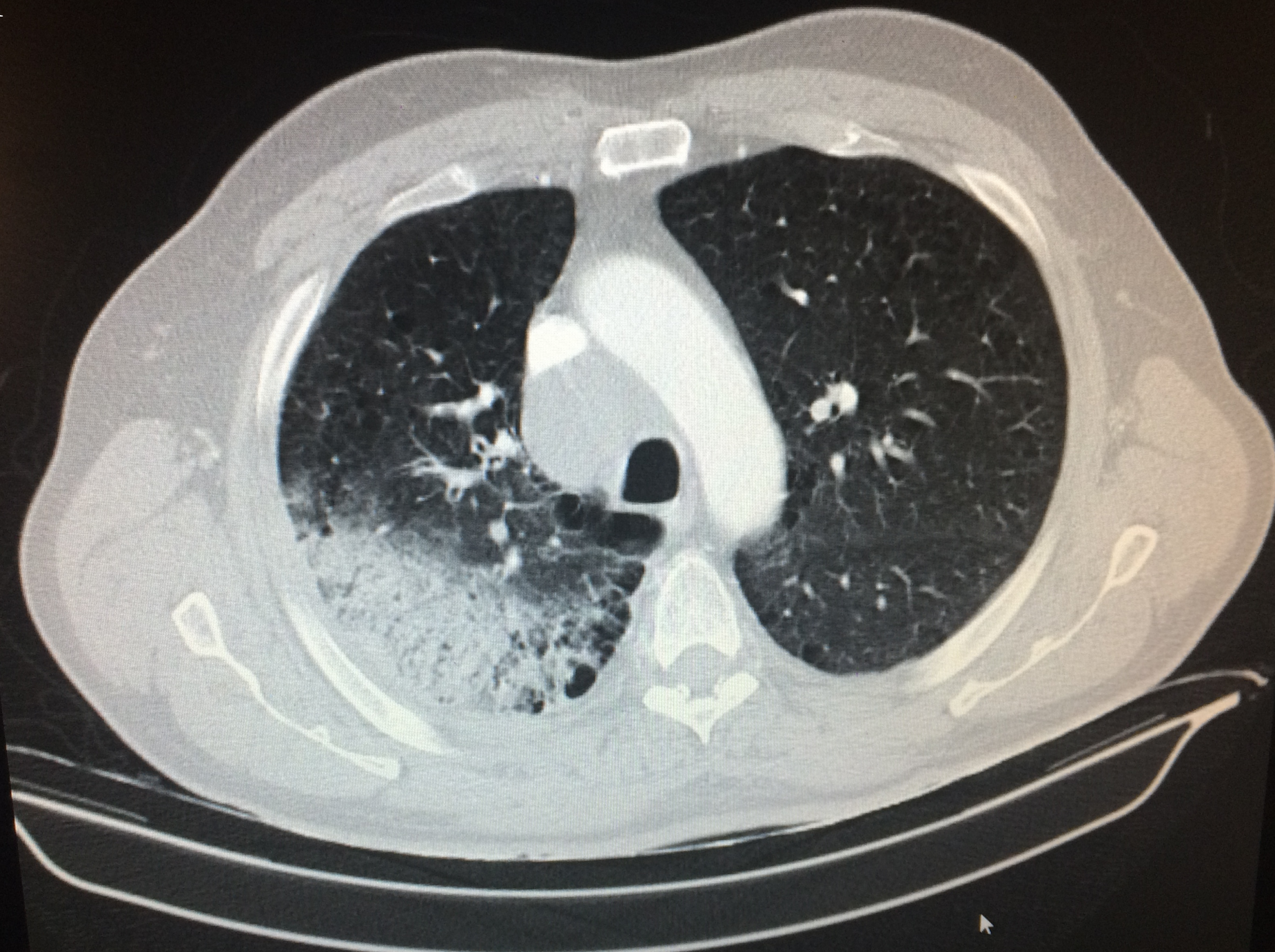

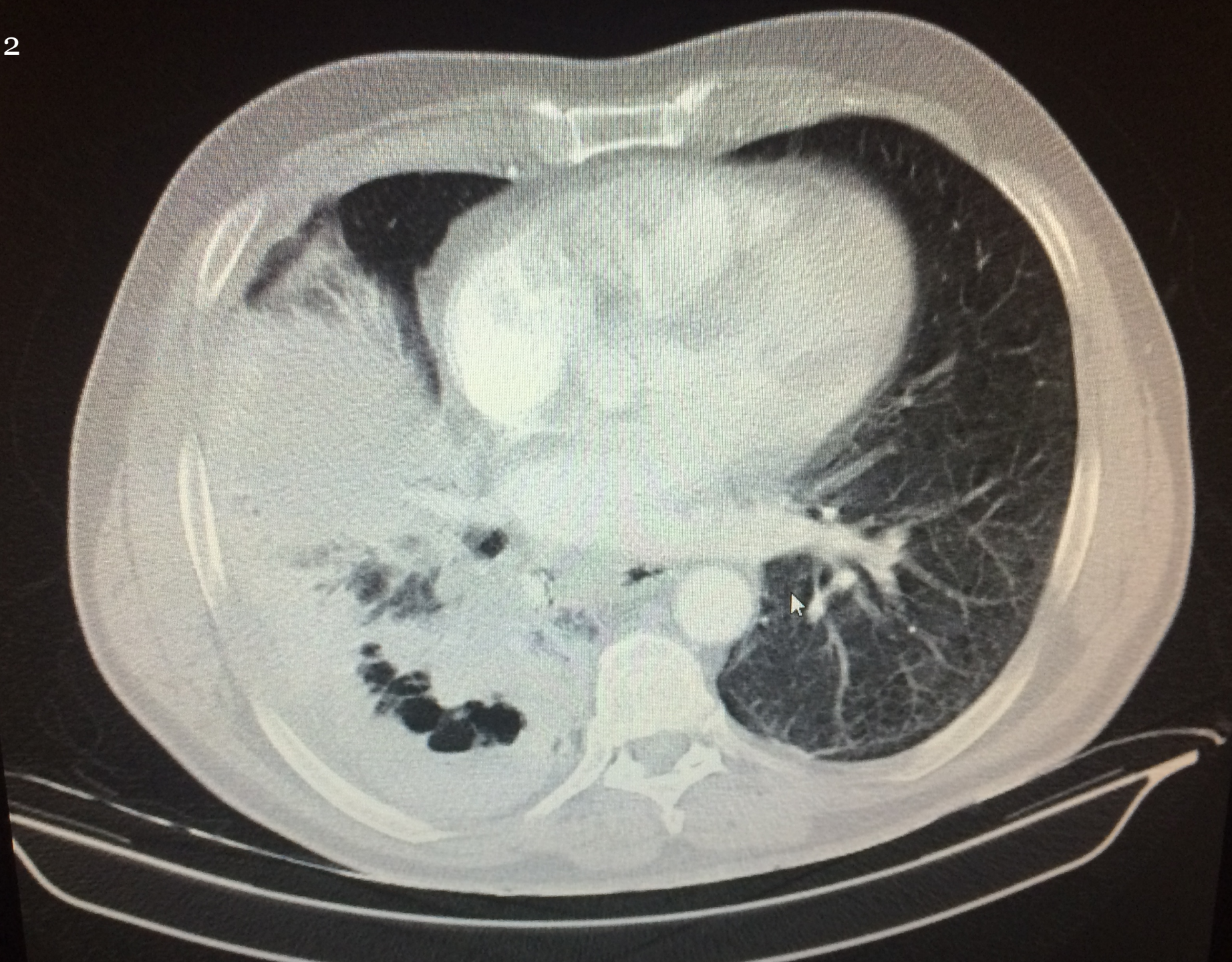

TAC torácico

- 1- Gran masa/conglomerado adenopático en espacio retrocava. Aumento de densidad en segmento posterior de LSD.
- 2- Lesión cavitada de paredes gruesas, con superficie interna irregular y contenido aéreo en segmentos posteriores de LID.

Diagnóstico

Carcinoma bronquial con sobreinfección respiratoria