



CASO CLÍNICO ORL

TALLERES INTEGRADOS III

ALEJANDRO FERNÁNDEZ SORO

IMAGEN APROBADA POR: DR. BOIX

Varón 45 años que acude a consulta por odinofagia y disfonía

Antecedentes:

Fumador 20 años-paquete





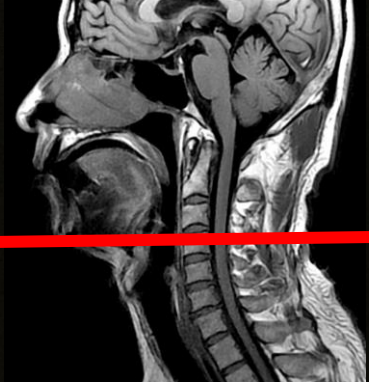

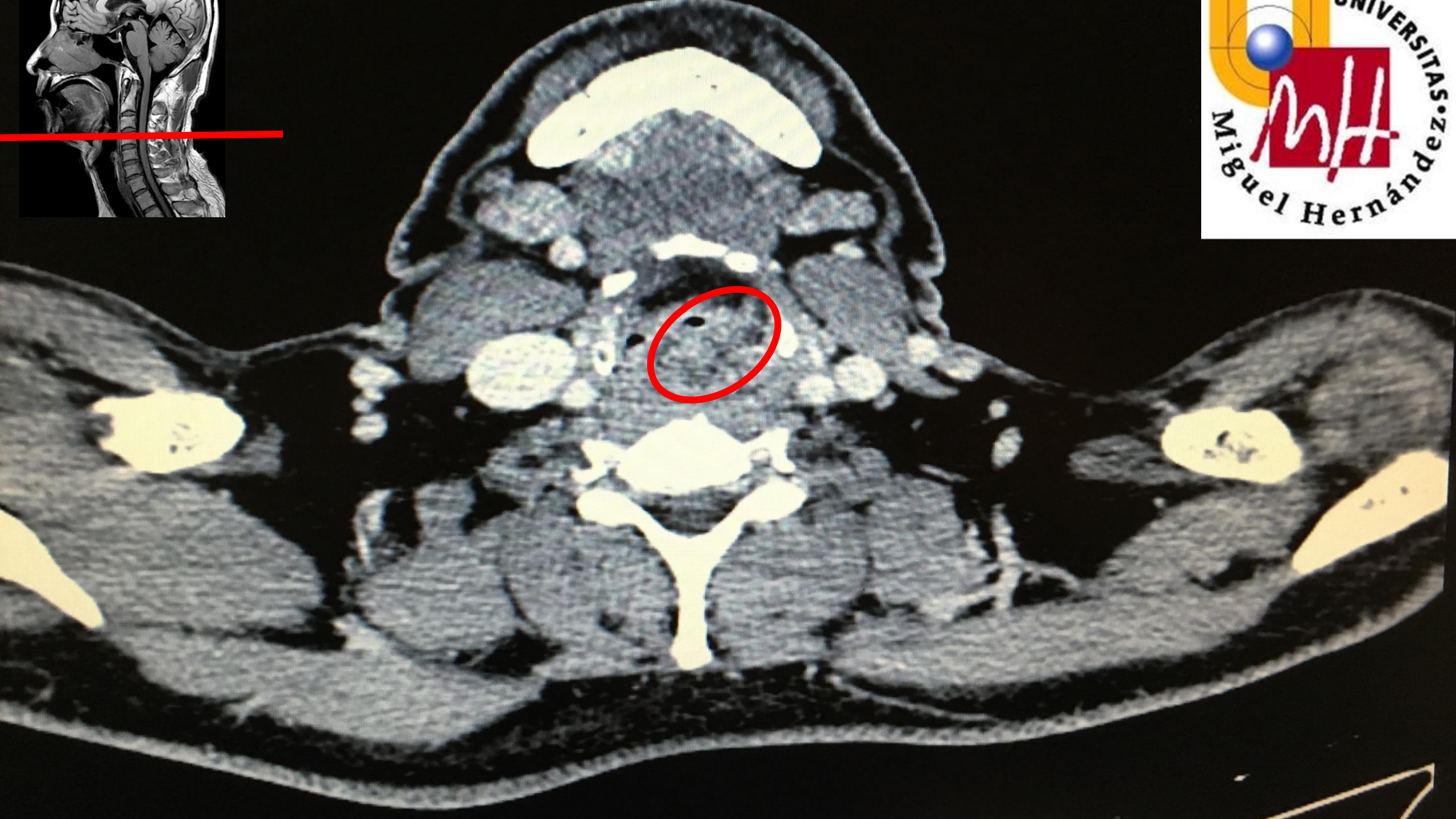

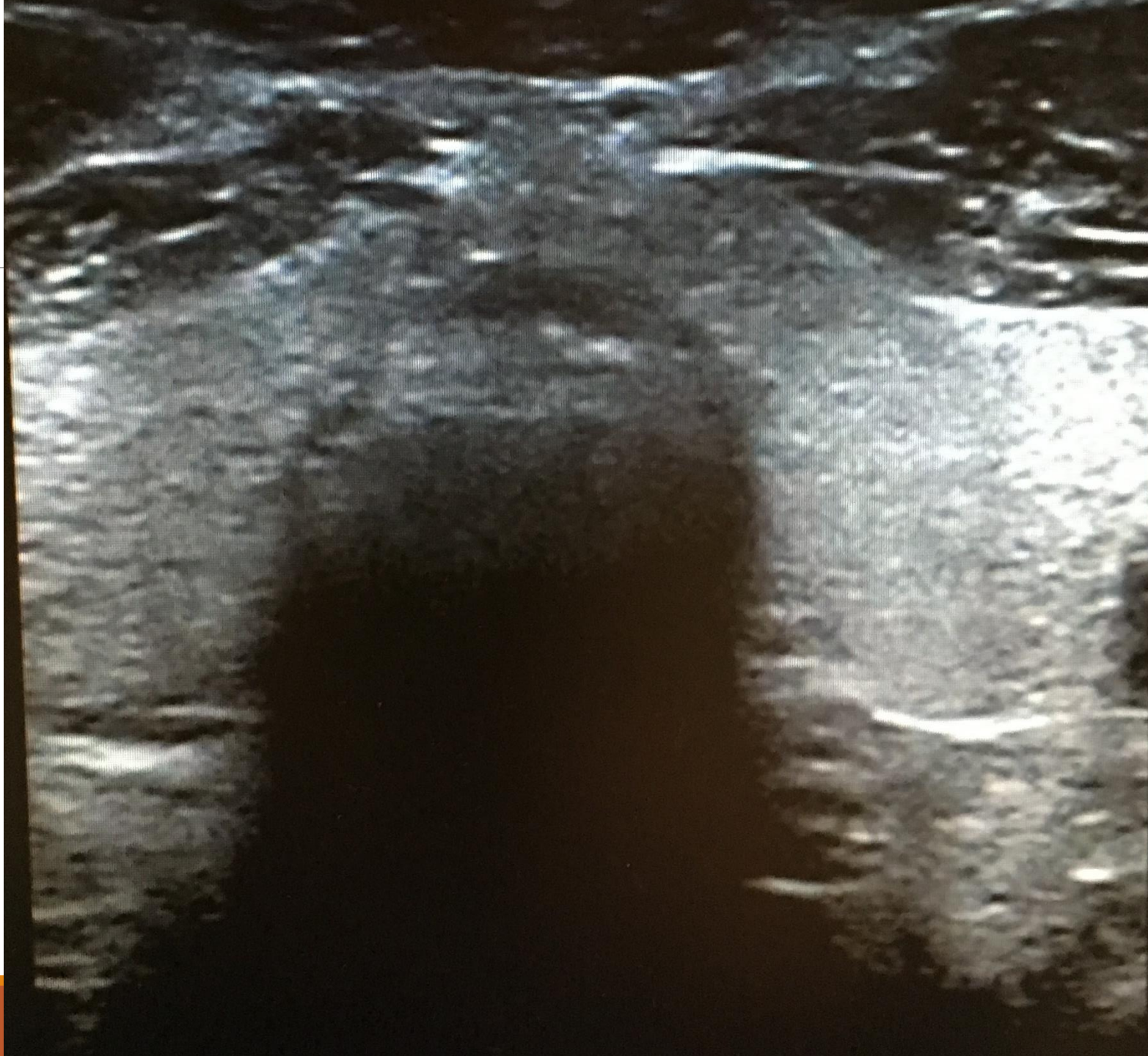

TC cuello: tumoración nodular lobular centrada en la cara laríngea del borde libre de la epiglotis de unos 34 mm x 16 mm x 31 mm (transv x ap x cc) con extensión a la cara lingual.

ECO cuello: Adenopatía cervical en el nivel IIA izquierdo de 23 mm, hipoecoica y con pérdida de hilio graso. No se observan otras adenopatías cervicales.

Diagnóstico: Carcinoma epidermoide supraglótico