CASO CLÍNICO ORL

DIEGO MARTÍNEZ LÓPEZ

TALLERES INTEGRADOS III

Imagen aprobada por Dr. Boix (HGUA)



HOMBRE 54 AÑOS



DISFONÍA 3 semanas evolución



OTALGIA



ESPUTO HEMOPTOICO
hace dos días



Fumador 40 años/paquete



Bebedor habitual



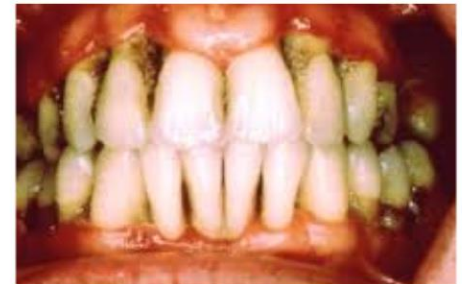

Boca séptica



TAC



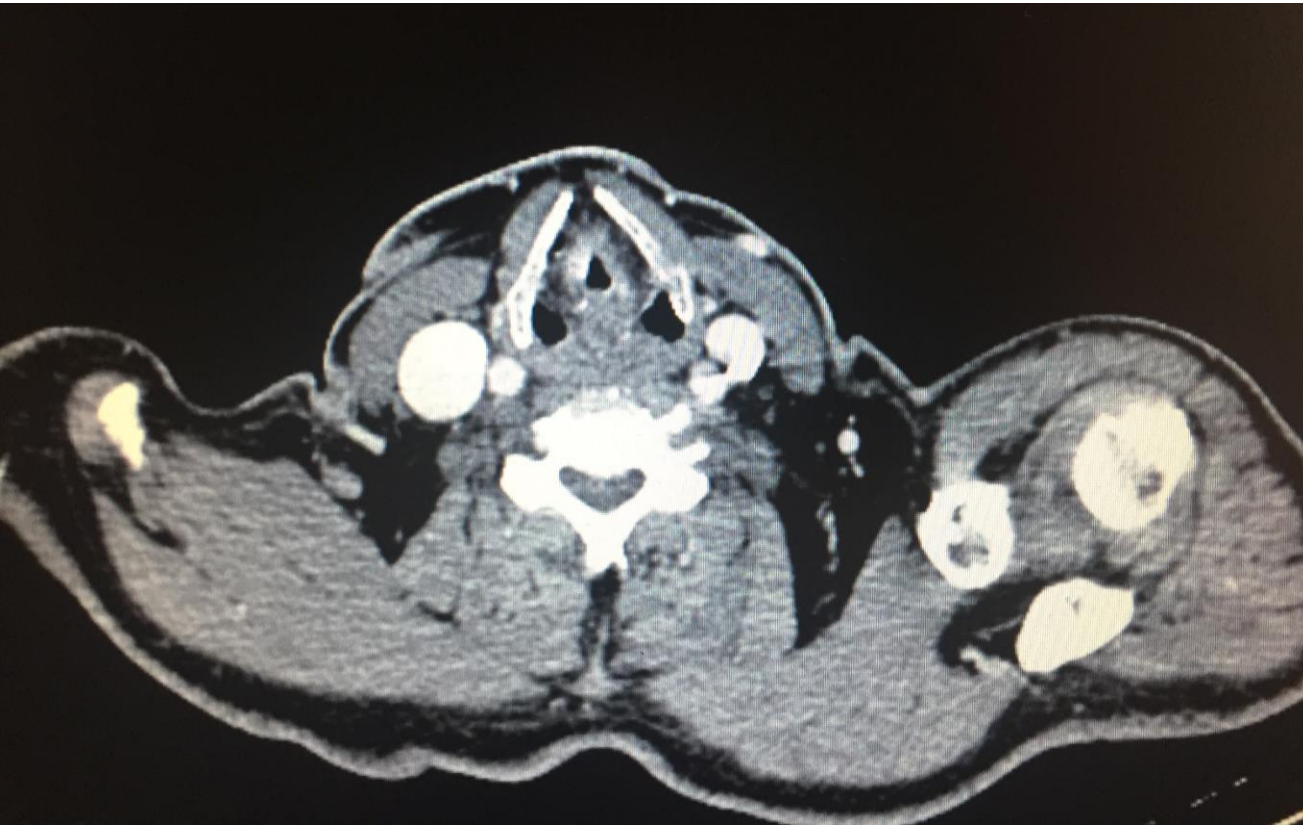

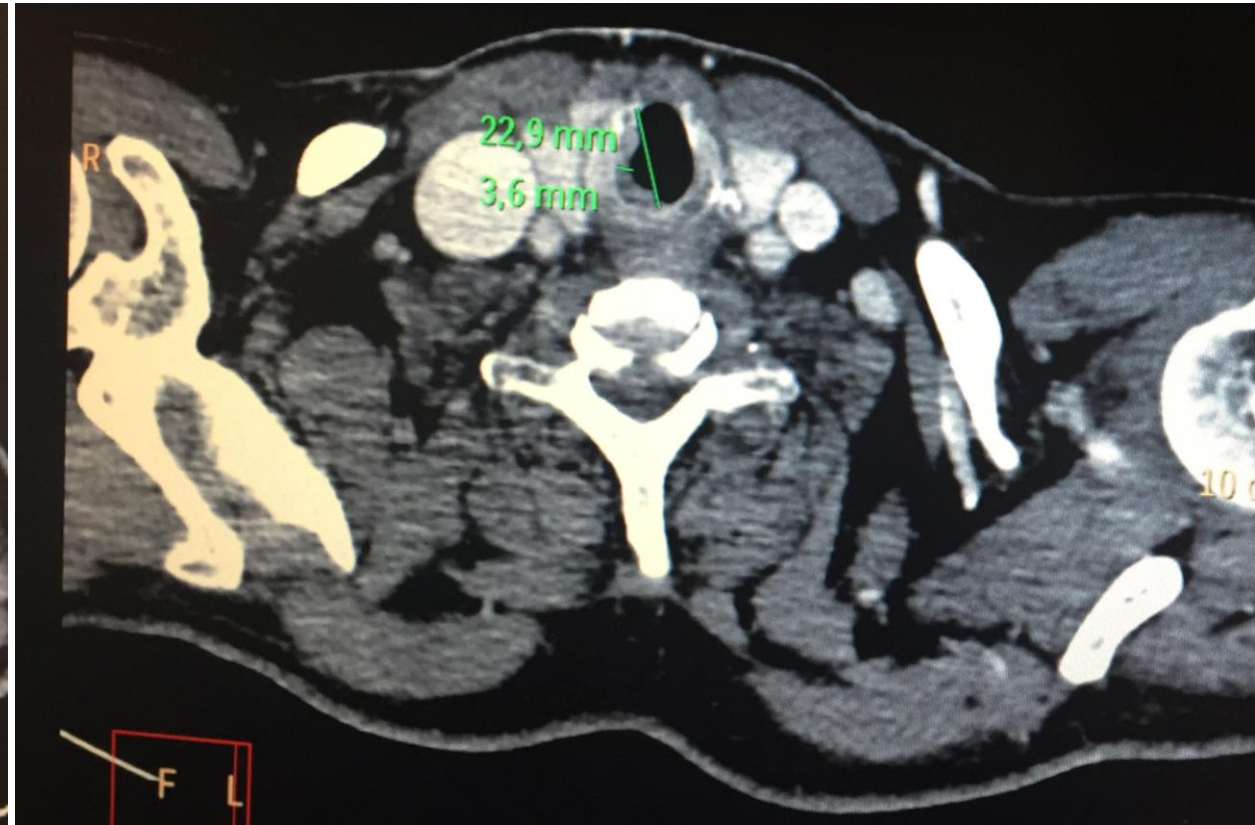

- Engrosamiento mucoso neoplásico de la vertiente inferior de la cuerda vocal derecha con extensión subglótica.
- No signos de infiltración de los cartílagos laríngeos ni signos de extensión ganglionar o a distancia.



T3N0M0



	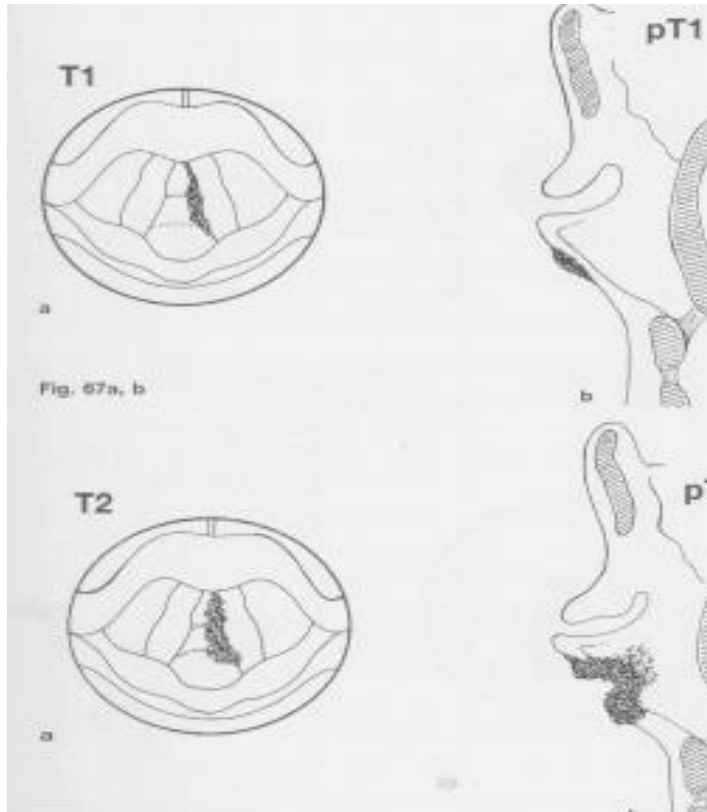 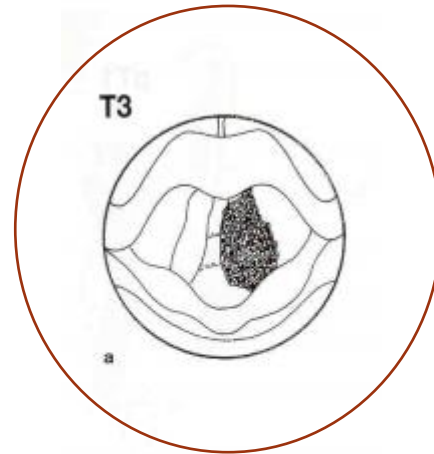 T1	T2	T3	T4a	T4b
N0	I	II	III	IVA	IVB
N1	III	III	III	IVA	IVB
N2	IVA	IVA	IVA	IVA	IVB
N3	IVB	IVB	IVB	IVB	IVB



LARINGUECTOMÍA TOTAL ABIERTA

