

CASO CLÍNICO NEUMOLOGÍA NEUMONIA ADQUIRIDA EN LA COMUNIDAD

**DIEGO MARTÍNEZ LÓPEZ
TALLERES INTEGRADOS III**

Imagen aprobada por Dra. Barroso en HGUA

HOMBRE 57 AÑOS, fumador, que acude a urgencias por:

☐ Fiebre 40º

☐ Dolor pleurítico en hemitórax
derecho

☐ Tos y expectoración

☐ Mal estado general

RX 05/03/17



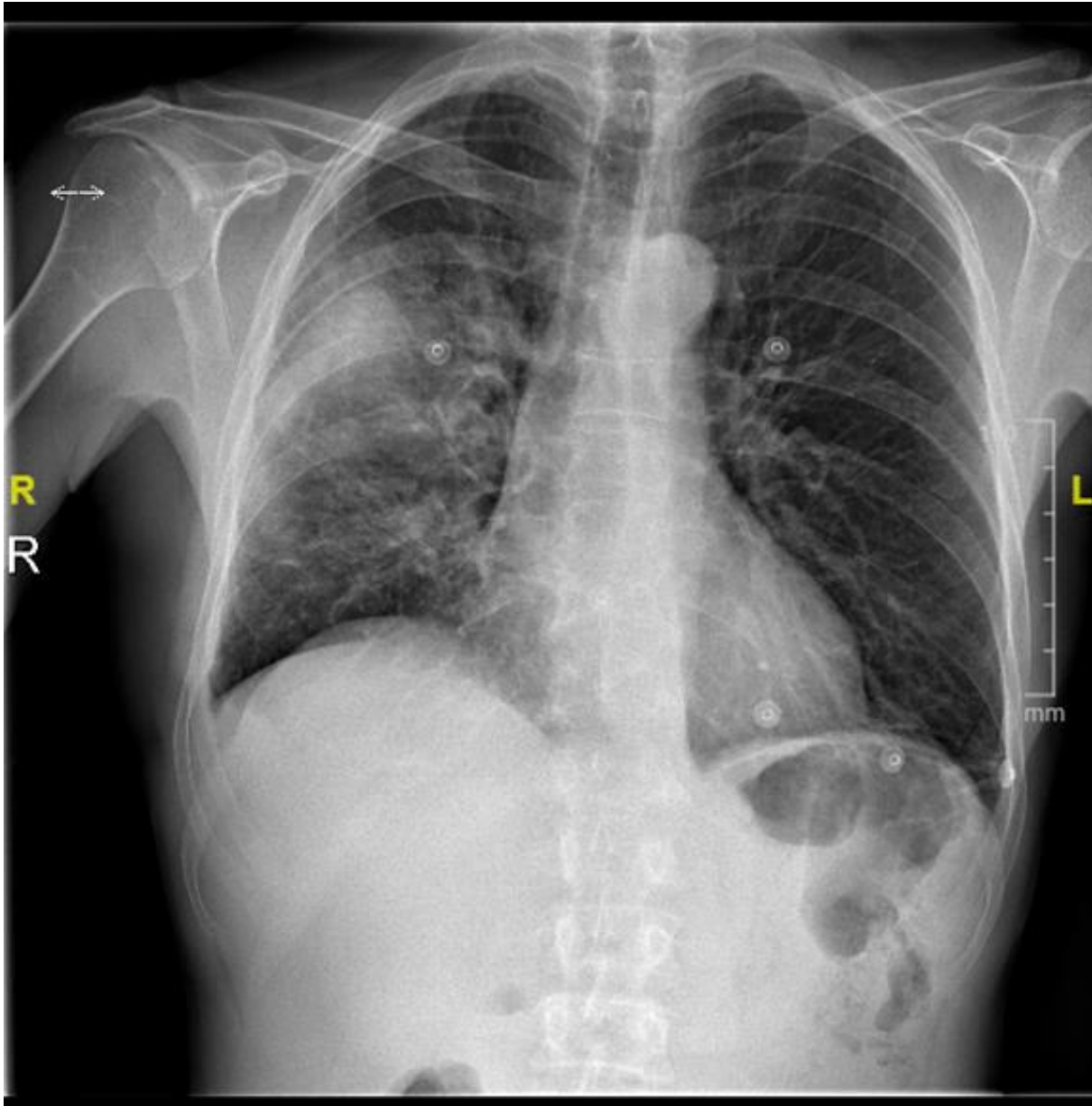

☐ ICT < 0,5

☐ Silueta hiliar conservada

☐ Infiltrado alveolar en campo medio y apical derecho

☐ Posible pequeño pinzamiento SCF derecho

Neumonía adquirida en la comunidad

- ☐ Hemocultivos negativos
- ☐ PCR Virus de la gripe negativo
- ☐ Antigenuria Neumococo y Legionella negativa
- ☐ Cultivo de esputo a los 3 días POSITIVO para Neumoco

Tratamiento con Levofloxacin+ Ceftriaxona i.v.



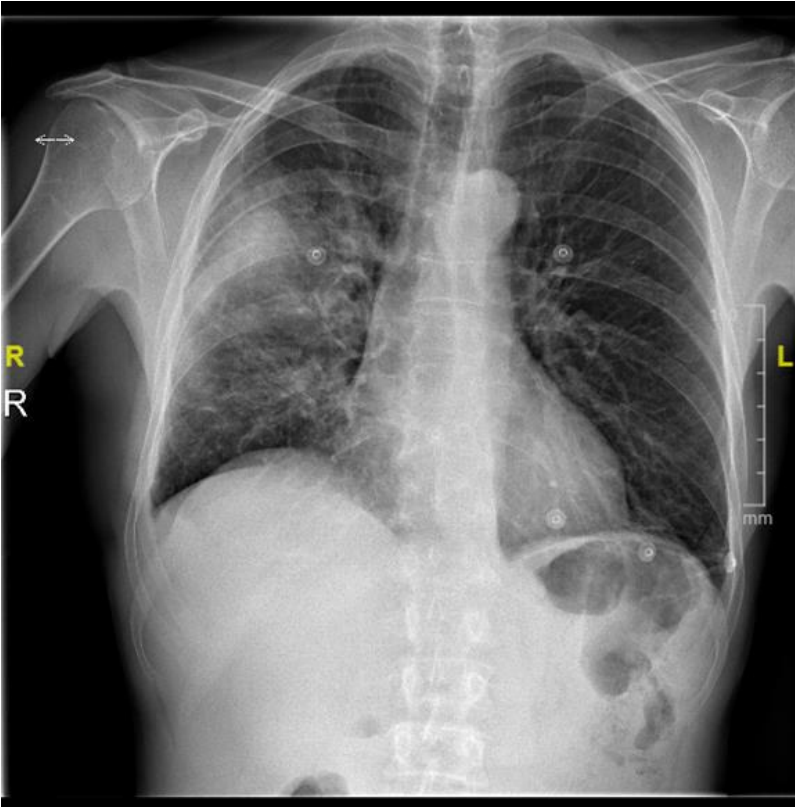

Tras 10 días de
tratamiento

