

CASO CLÍNICO - NEUMOLOGÍA

TALLERES INTEGRADOS III

ALEJANDRO FERNÁNDEZ SORO

IMAGEN APROBADA POR: DRA. BARROSO



Varón de 86 años acude a urgencias por empeoramiento de disnea con saturaciones O₂ del 85-90%

R



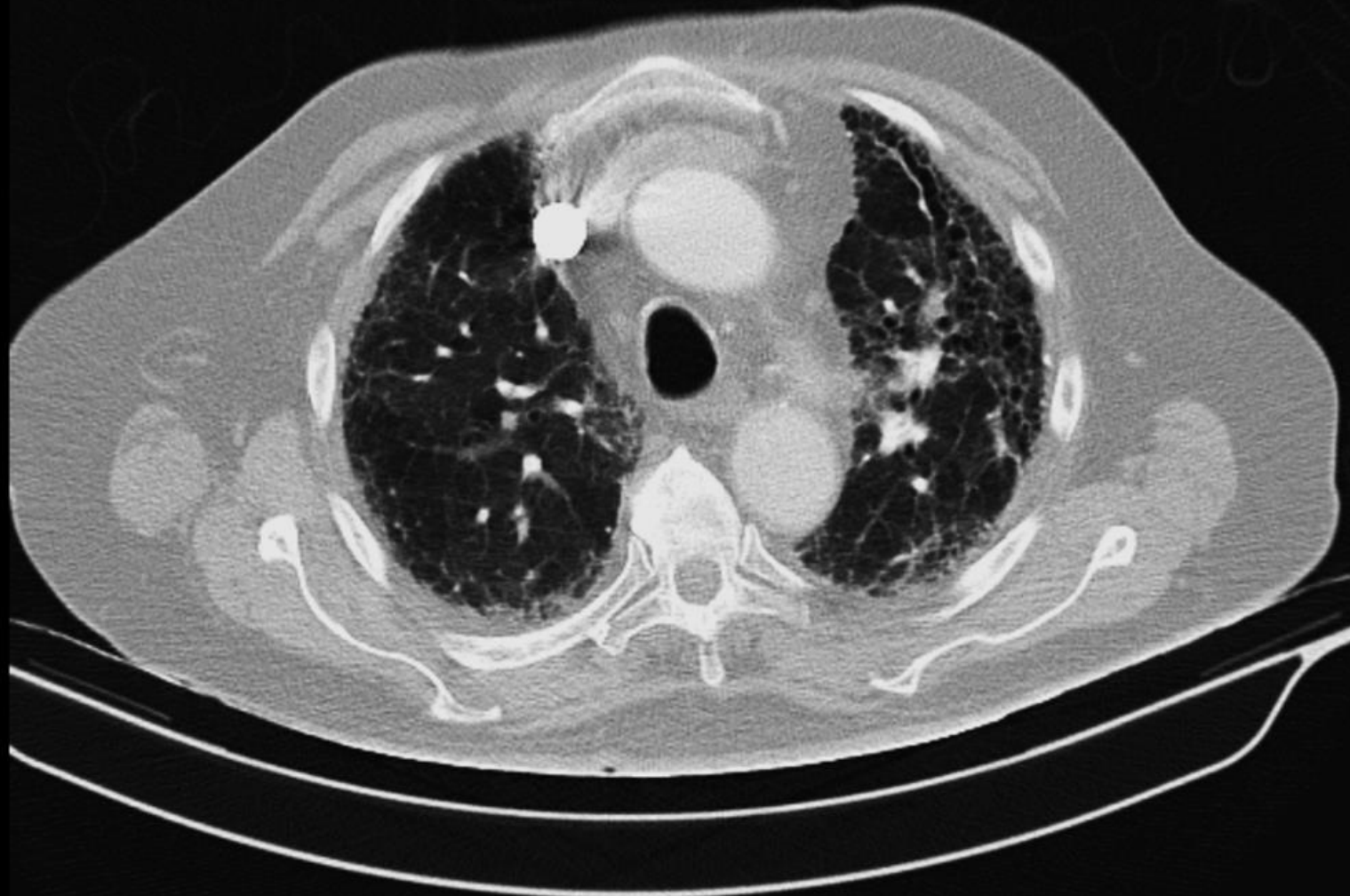

L

TC VASC ARTS PULMS

TEP 5.0 B60s

Se:6

Im:23

16:45:43

R

L

100
mm

P

ST/SP:5

Q 3.1

WL:-400 - WW:1600





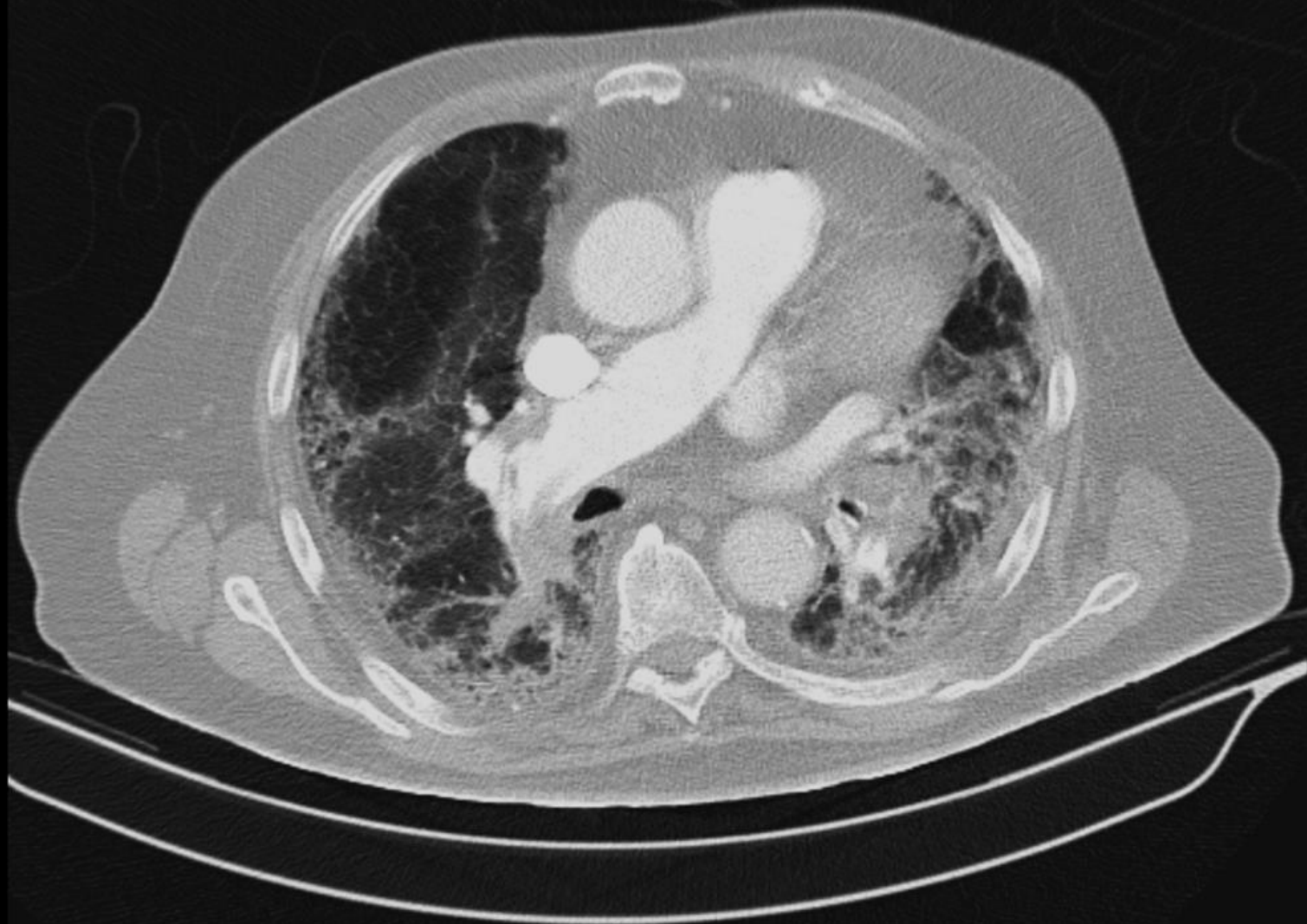

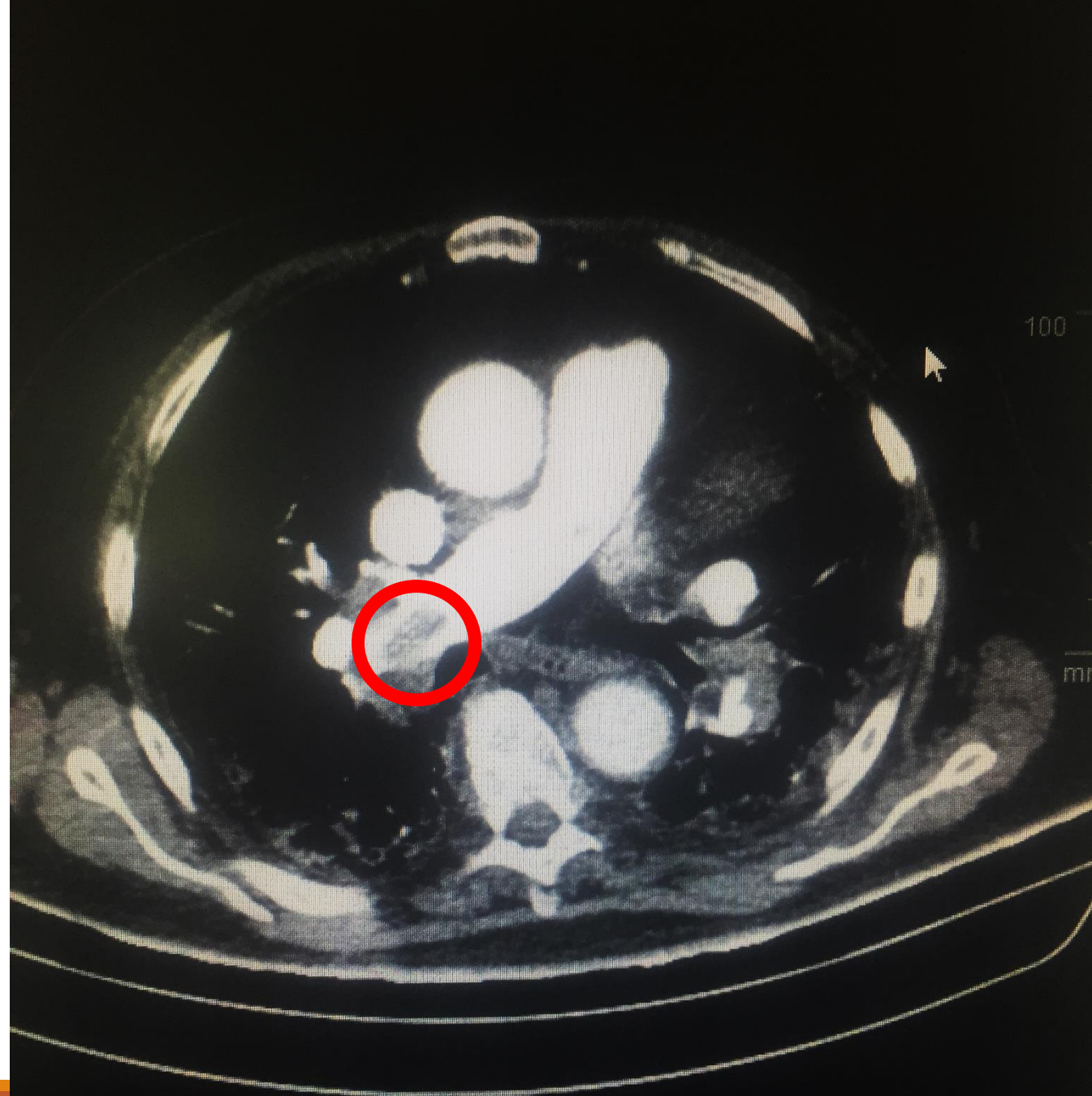

AngioTC: Defectos de repleción en ambas arterias pulmonares principales y segmentarias. Patrón intersticial bilateral con predominio en campos inferiores y bronquiectasias por tracción sugestivo de NIU.

Diagnóstico: Tromboembolismo pulmonar + NIU