



Caso Neurología

Francisco José Díaz Martínez

4º Grado Medicina

Cuadro clínico del paciente

- Paciente varón de 35 años. No RAMc. Fumador. No tratamiento habitual.
- Refiere cefalea de 3 días de evolución. Inicio de forma brusca, cervico-occipital, mientras estaba en reposo, que define como latigazo. El dolor se ha mantenido continuo hasta hoy pese a analgesia pautada con ibuprofeno y nolotil. Asocia mareo con giro de objetos que se inició previamente a la cervicalgia-cefalea.
- Exploración: solo destaca Romberg positivo con claudicación de brazo derecho.
- AS: destacan triglicéridos en suero, colesterol total y LDL colesterol elevados.

TAC craneal



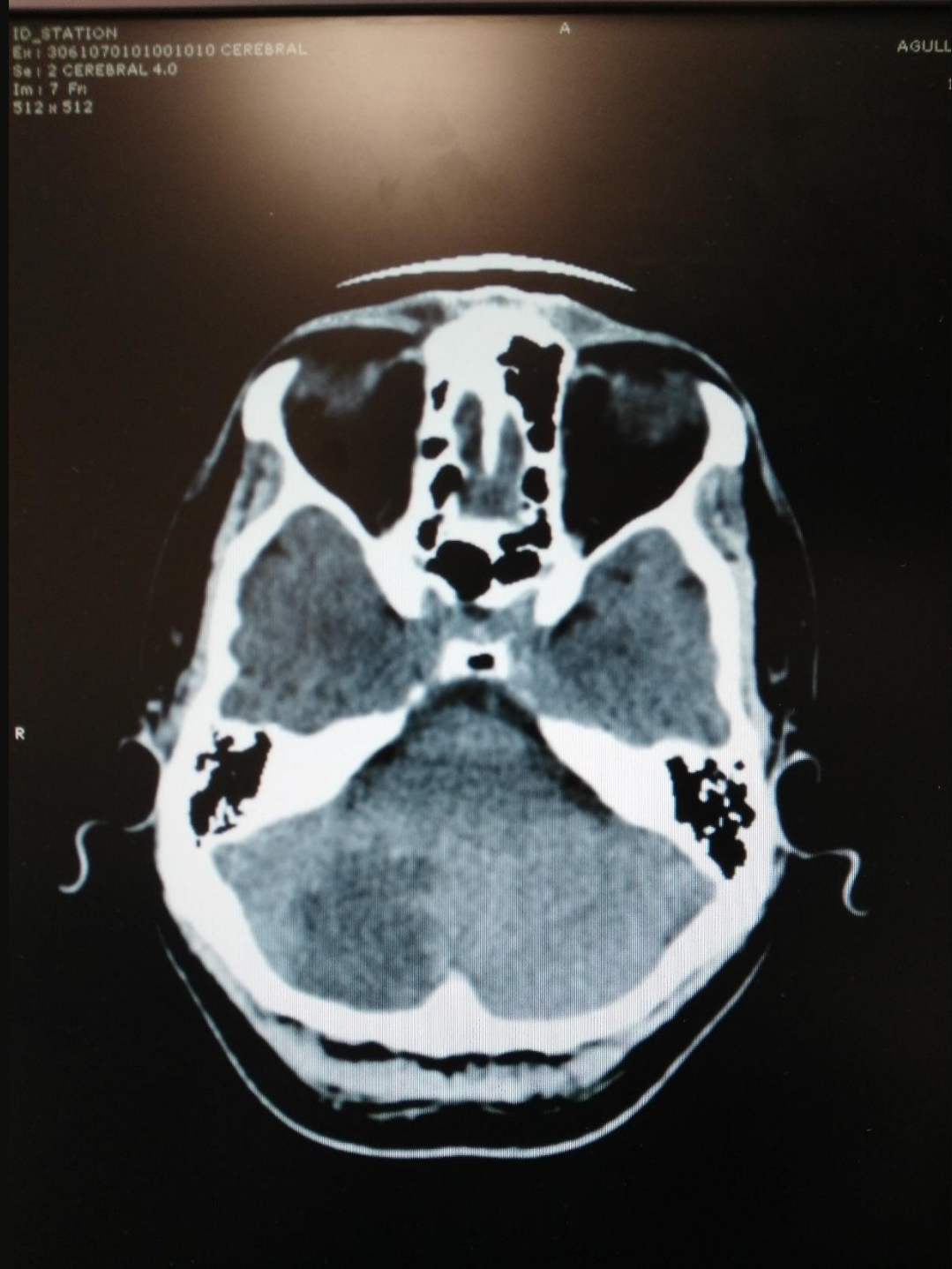

RMN encefálica



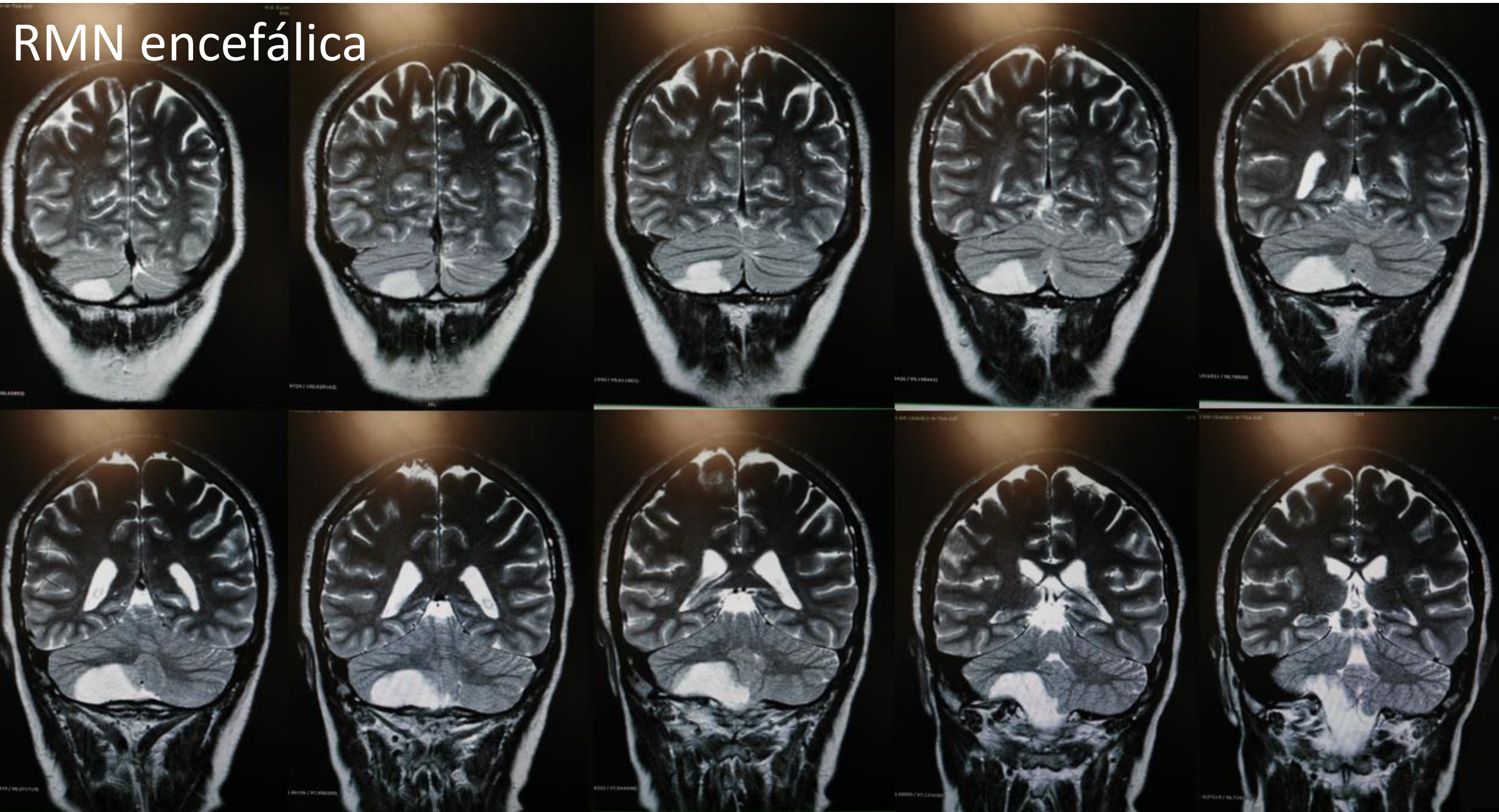

Diagnóstico

- ICTUS cerebeloso en territorio de la arteria cerebelosa postero-inferior (PICA) derecha.
- Causa del ICTUS a estudio.