# COLECISTITIS AGUDA ALITIASICA

Caso 3

Miriam Rubio Rodríguez



Mujer de 26 años con antecedentes de DM 1 en tratamiento con insulina. Acude a urgencias por sensación distérmica termometrada con dolor abdominal en epigastrio y vómitos persistentes. Valorada en otro Servicio el día anterior, se realizó analítica que no mostró hallazgos y ecografía abdominal informada como normal. Dada la persistencia de la sintomatología acude a urgencias

A la exploración física se encuentra nauseosa y febril, con T<sup>a</sup> 38,3°C, TA 120/60 mmHg, FC 105lpm, SatO<sub>2</sub> 99% y Glucemia 138 mg/dl. La auscultación cardiopulmonar es anodina. El abdomen es blando y depresible, pero doloroso en epigastrio, sin peritonismo, Blumberg y Murphy negativos, peristaltismo conservado, la PPL bilateral es negativa, resto de la exploración normal.



Ante la persistencia de la sintomatología y la afectación del estado general, a pesar de la normalidad analítica (y sin cambios respecto al día anterior), se solicita nueva Ecografía abdominal





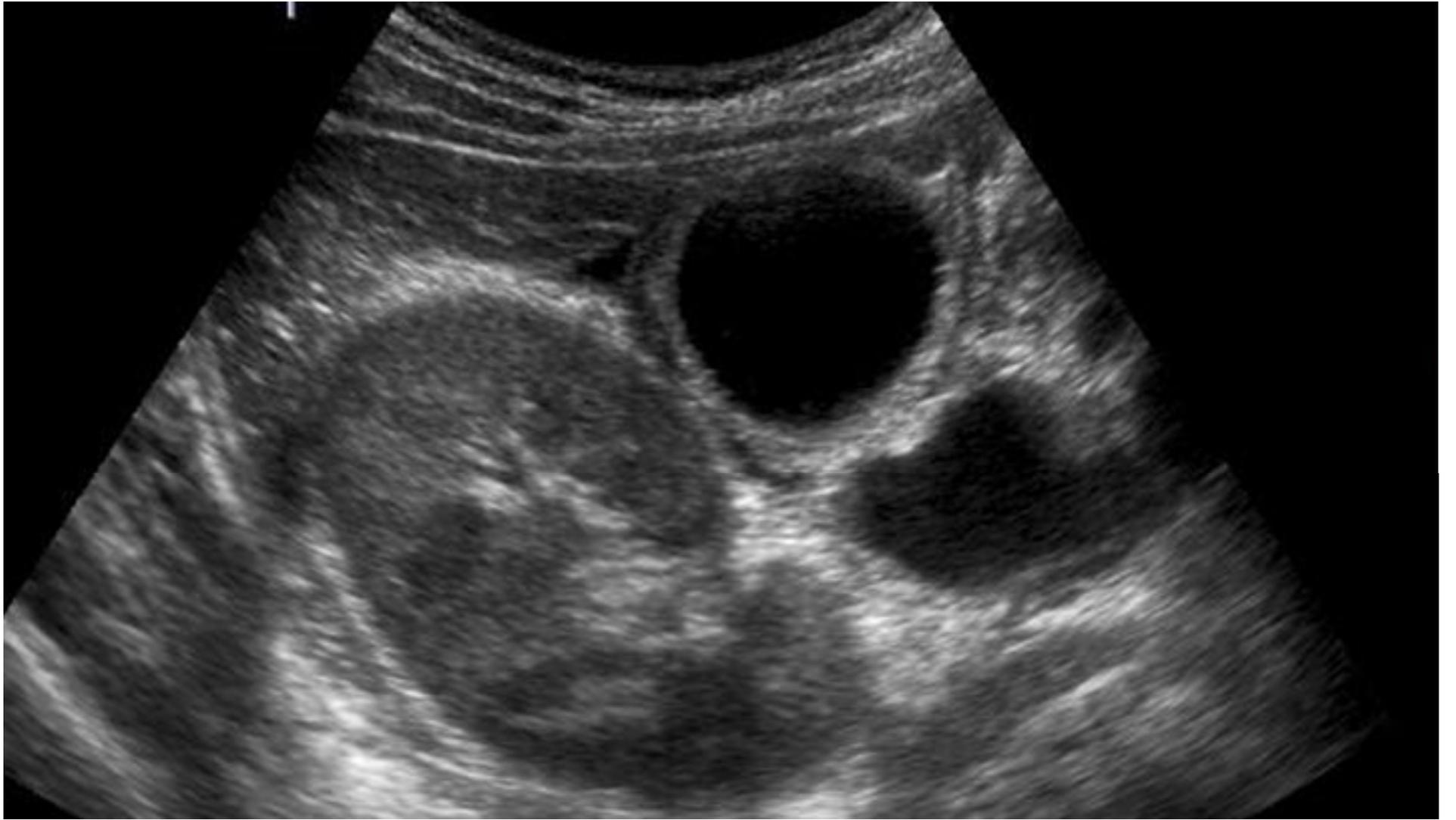

Se observa engrosamiento de la pared vesicular con liquido libre perivesicular.

**Diagnóstico: COLECISTITIS AGUDA ALITIASICA**

