

Talleres Integrados III

Diagnóstico a primera vista
M^a Sol Bagnaschino Pose
Caso clínico 1

Motivo de ingreso

- Mujer de 36 años.
- Acude por fiebre de 3 días de evolución

Anamnesis

- No RAM.
- No factores de riesgo cardiovascular.
- Sin antecedentes médico-quirúrgicos de interés.

Enfermedad actual

- Mujer de 36 años que acude por fiebre, odinofagia, rinorrea, tos seca, sensación de presión ocular, otalgia, astenia, MEG.
- Refiere exantema maculopapuloso de un día de evolución en cara, nuca, cuello, tórax, MMSS y MMII. Respeto palmas y plantas.
- Presenta lesiones milimétricas, eritematosas en la cavidad bucal, especialmente, en paladar.

Exploración





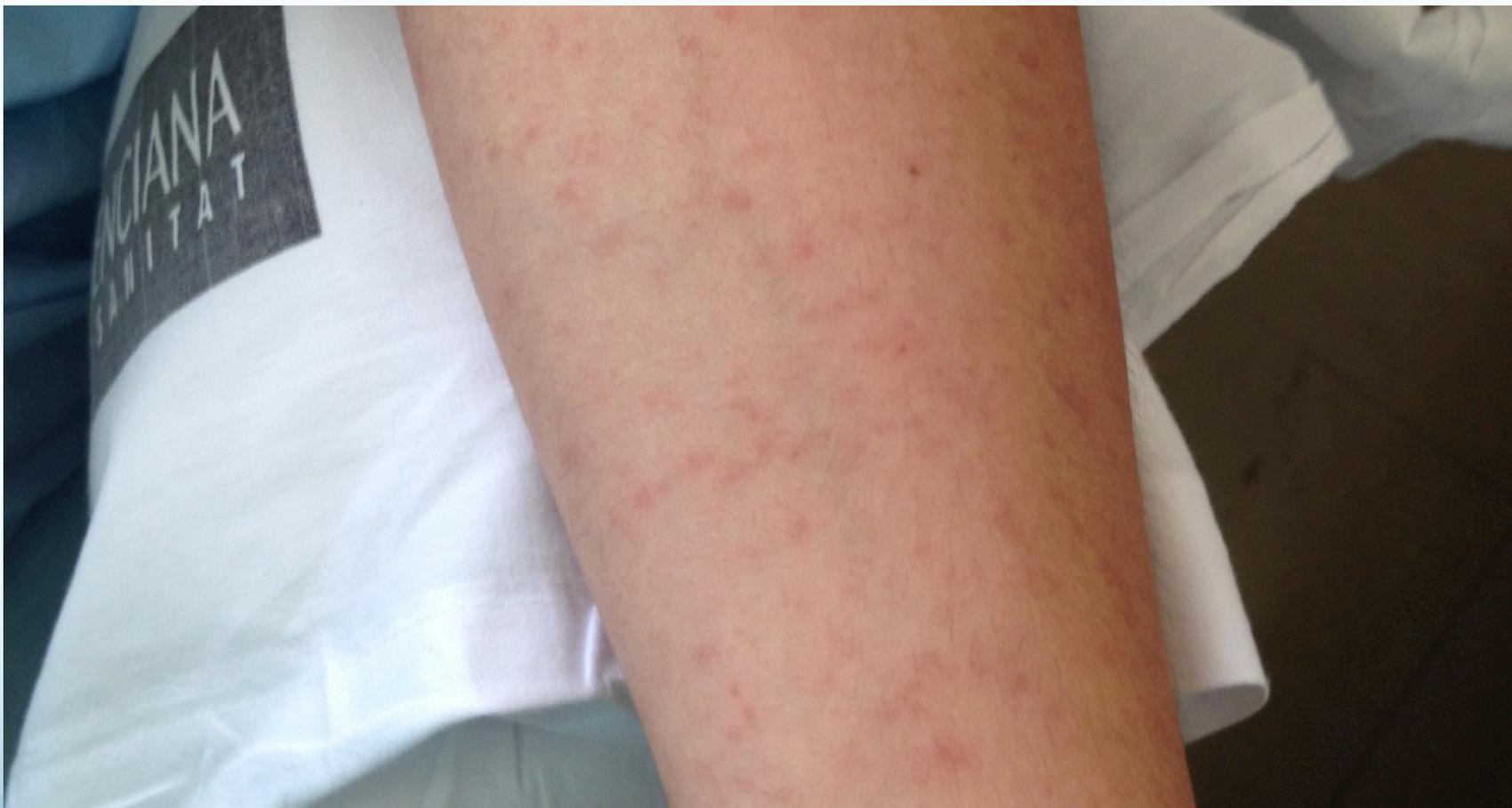

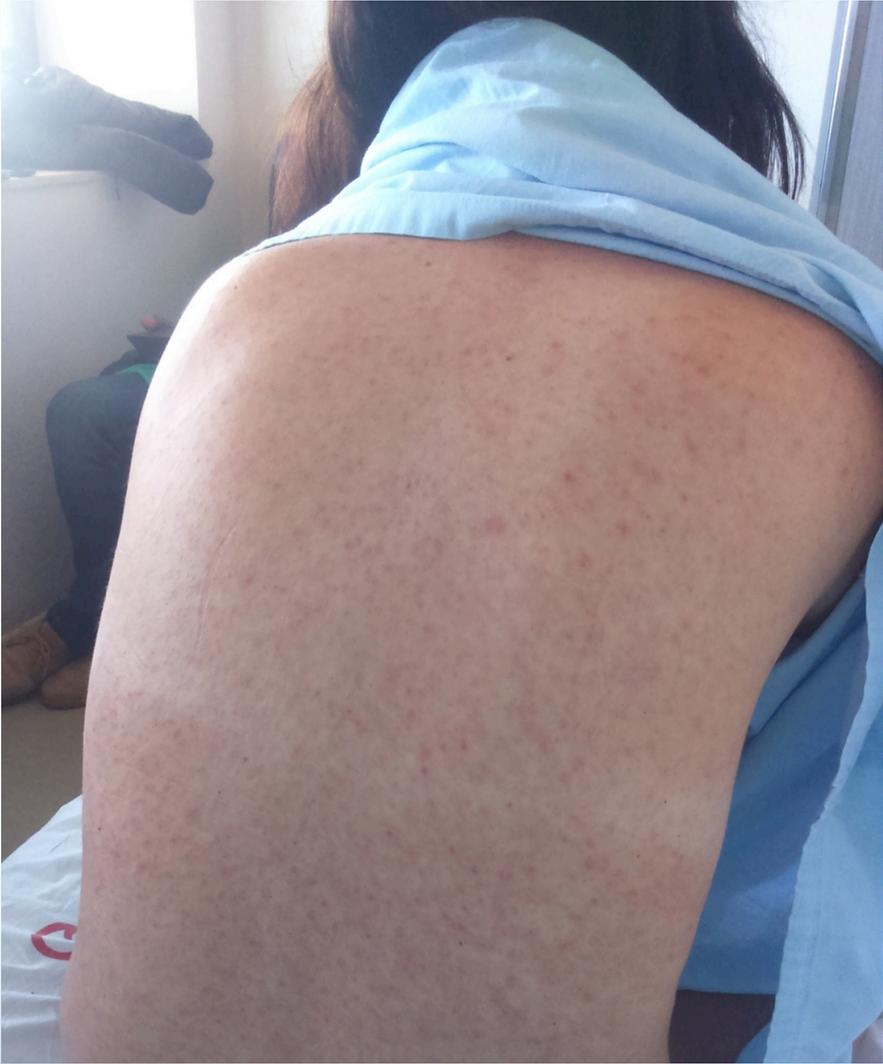

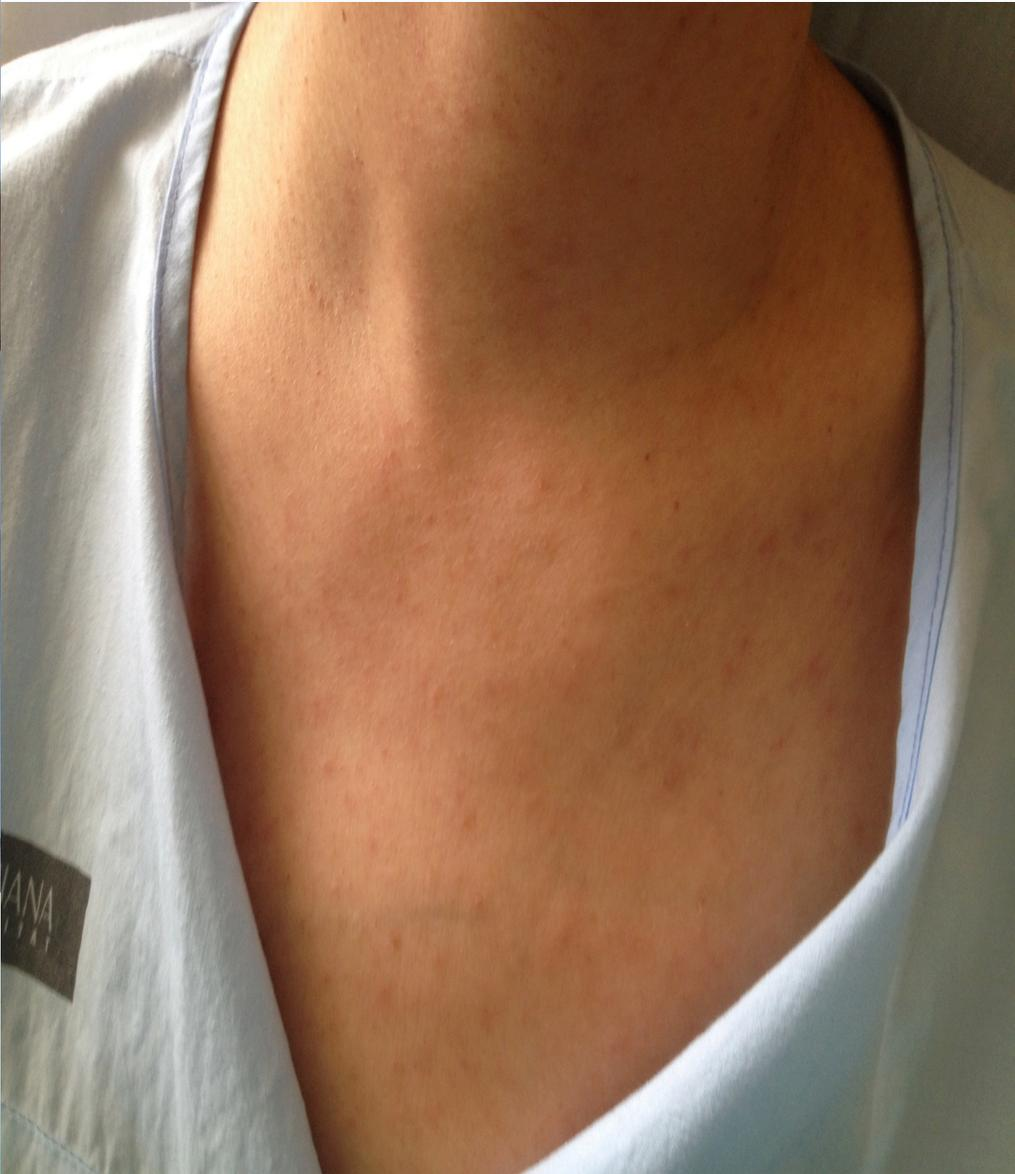

Signo patognomónico

Manchas de Koplik



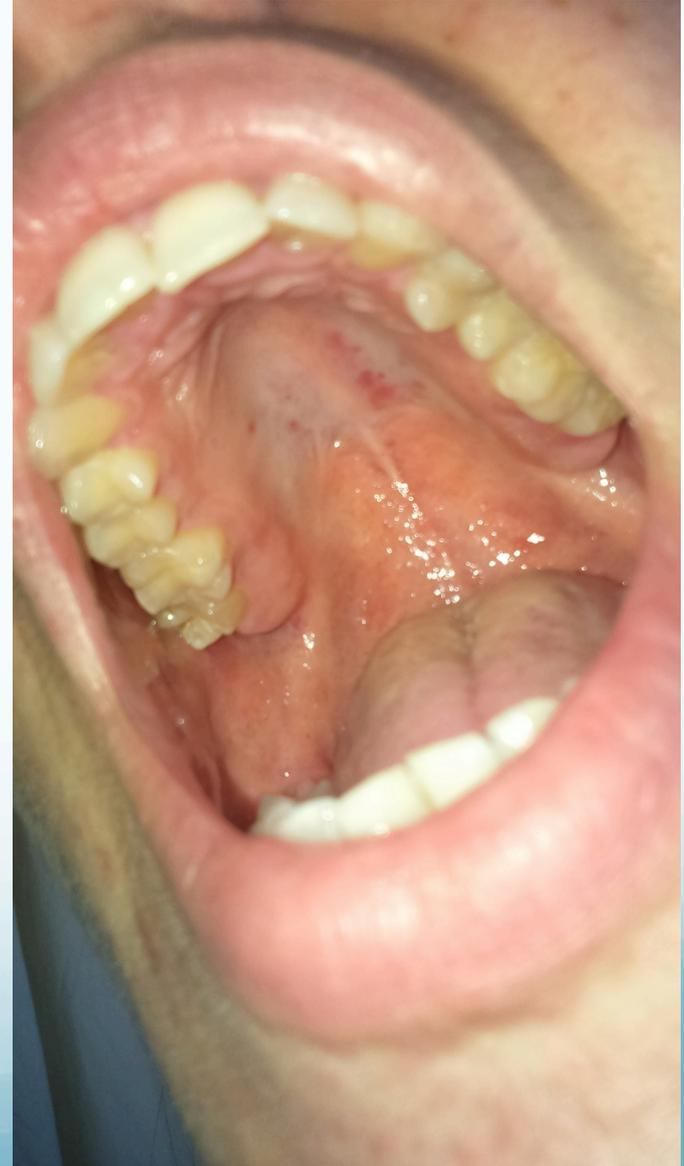

Diagnóstico

- Sarampión.
- Ante estudio de serología:
 - IgM: positivo.
 - IgG: negativo.