

TALLERES INTEGRADOS III

CASO 1-QUISTE GIGANTE HEPÁTICO

Gemma Martínez López EXP: 642
Grupo 13-14
Hospital General Universitario de Elche

MOTIVO DE CONSULTA

- Mujer de 71 años que acude a urgencias por dolor abdominal.

ANAMNESIS

- No RAM. DM tipo 2. No DLP. No hábitos tóxicos.
- Insuficiencia renal crónica grado II.
- Neumonía en 2013.
- Diverticulosis.
- Polipectomizada e histerectomizada.

ENFERMEDAD ACTUAL

- Mujer de 71 años que refiere dolor en hipocondrio derecho que irradia a hombro derecho de 2 días de evolución, acompañándose en ocasiones de náuseas sin vómitos y sudoración.

EXPLORACIÓN FÍSICA

- T^a: 36°C
- TA: 97/59mmHg
- FC: 102 lpm
- FR: 20 rpm
- REG, consciente y orientada.
- Abdomen blando, doloroso a la palpación superficial en hipocondrio derecho. No se palpan masas ni visceromegalias. Peristaltismo conservado.

PRUEBAS COMPLEMENTARIAS

- Analítica sanguínea:

- Cr 1,64 mg/dl [0,52-1,04]

- PCR: 164,6 mg/l [<5,0]

- Leucocitosis leve

ECOGRAFÍA ABDOMINAL

CARBONELL IBARRA, JOSEFA (F/72y)
1473987
F.N. : 24-Mar-1944
ECO ABD PELVIS
Se:1
Im:1

Primario
H. GRAL UNIV. DE ELCHE
07-Apr-2016
07:34:19

TOSHIBA 1473987: CARBONELL IBARRA JOSEFA 72 F
H. GRAL UNIV. DE ELCHE - - Abdomen

07/04/2016
07:42:19



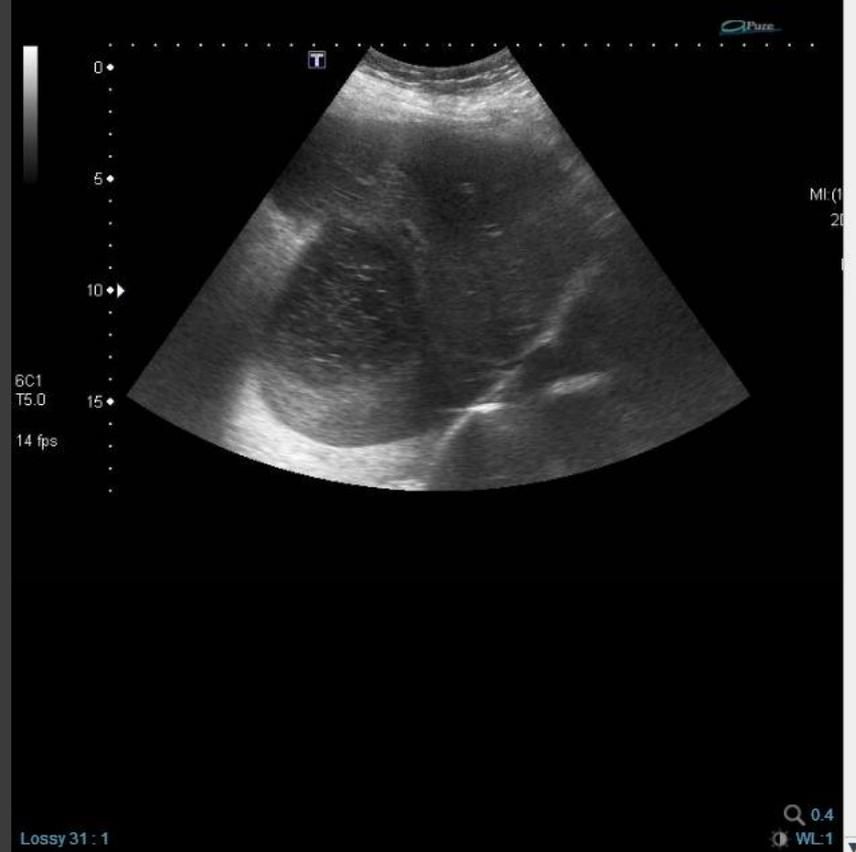

TAC ABDOMINO- PÉLVICO

CARBONELL IBARRA, JOSEFA (F/71y)
1473987
F.N. : 24-Mar-1944
TC ABDOMINO PELVICO CON CTTE
CUERPO 5.0 Venous /Phase CE
Se:3
Im:22

A

Primario
H. GRAL. DE ELCHE
26-Feb-2016
12:46:34



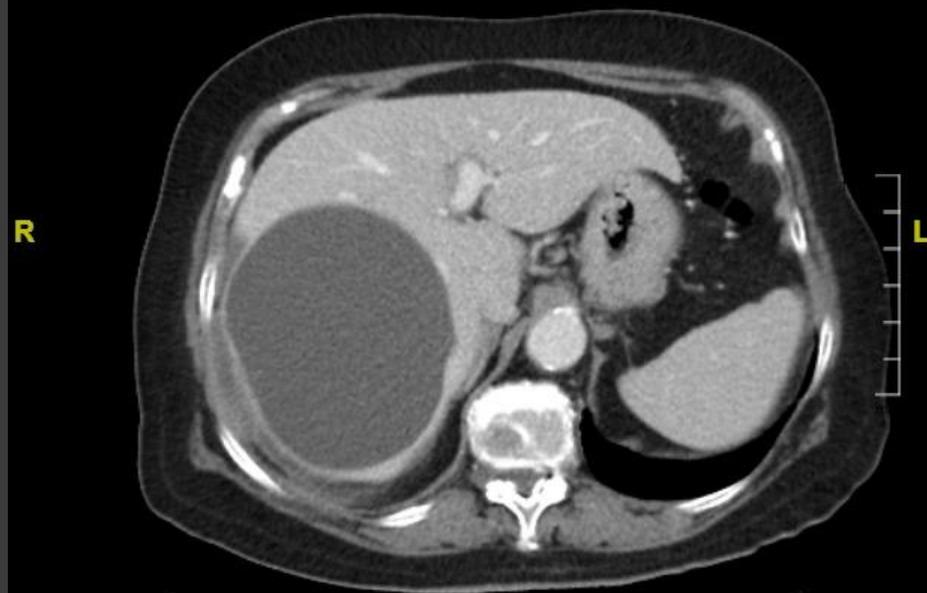

ST/SP:5.0

P

0.8
WL:40 - WW:400

DIAGNÓSTICO

QUISTE GIGANTE HEPÁTICO