

# CASO CLINICO NEUMOLOGÍA

**SANDRA PIQUERAS LÓPEZ**  
**4º MEDICINA – TALLERES**  
**INTEGRADOS III**  
**HGUA**

**MOTIVO DE CONSULTA:** mujer marroquí  
45 años, código de alerta por sepsis

**ANTECEDENTES FAMILIARES:** sin  
interés

**ANTECEDENTES PERSONALES:**

- No RAM, HTA, DM, DLP, hábitos tóxicos
- Esclerosis sistémica, Esofagitis péptica grado D, HTP ligera (2007)
- Cefalea y febrícula (2011) → ITU
- Cefalea tensional, fenómeno Raynaud y amputaciones interfalanges distales (2013)
- Tratamiento habitual: omeoprazol, diazepam, meritene, escitalopram, tracler, adiro, paracetamol, dromperidona





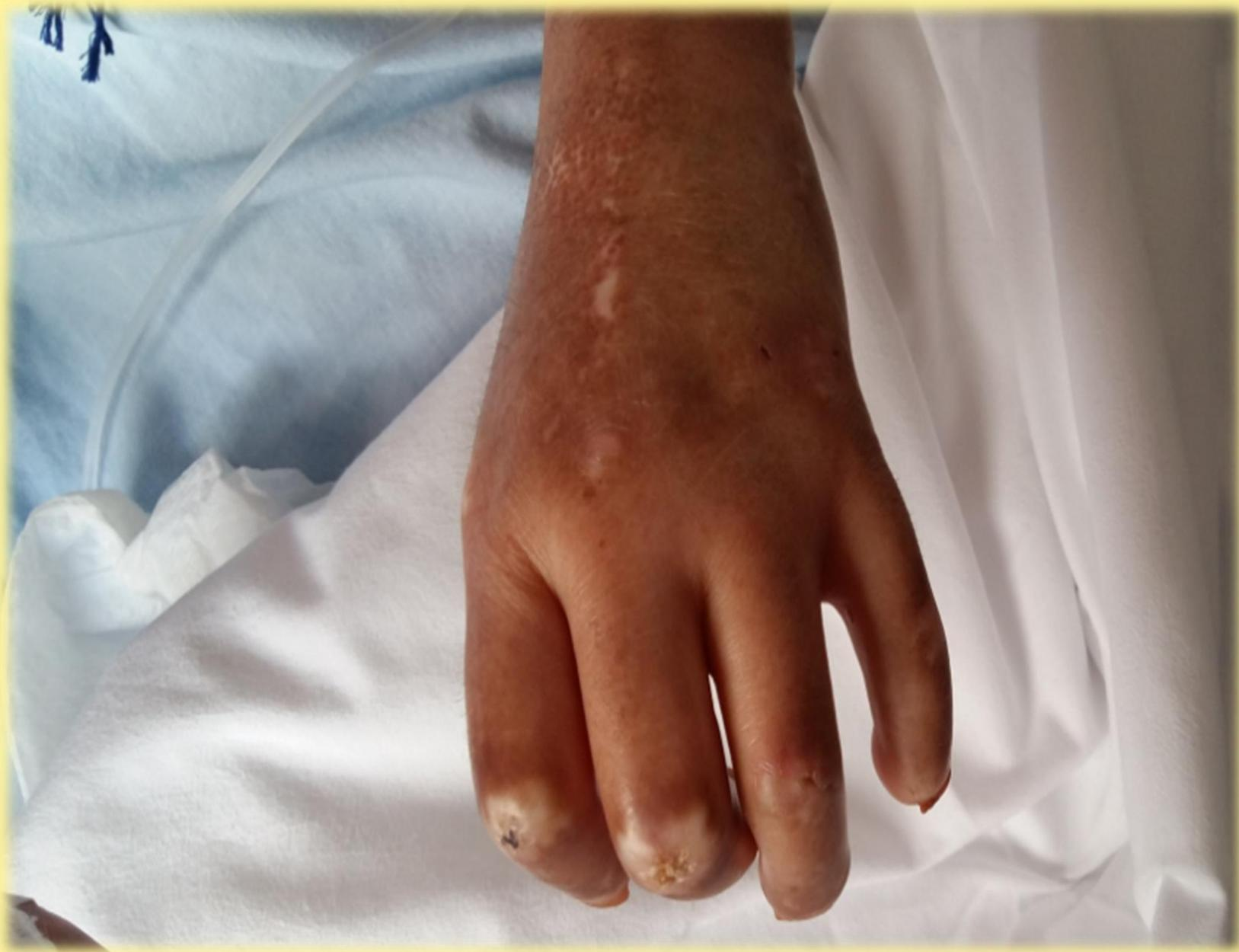

**ENFERMEDAD ACTUAL:** Mujer 45 años con malestar general, escalofríos y temblores con un empeoramiento de su estado, apareciendo mareo mal definido, debilidad y fiebre.

## **EXPLORACIÓN FÍSICA:**

- **Constantes vitales:** T<sup>a</sup> 38,6 °C, % O<sub>2</sub> 94, TA 75/40 mmHg, FC 108 lpm, FR 20 rpm
- **General:** CyO, REG, normohidratada, normocoloreada, bajo IMC
- **AC:** rítmica, sin soplos
- **AP:** crepitantes en bases pulmonares
- **Abdomen:** blando, depresible, no doloroso. No alteraciones de interés.
- **MMII:** no edemas, sin signos de TVP
- **Exploración neurológica:** sin focalidad



# PRUEBAS COMPLEMENTARIAS

- **Análisis de orina:** leucocitosis, cuerpos cetónicos
- **Sedimento urinario:** leucocitos 20-40/campo, células epiteliales, bacteriuria
- **Bioquímica:** PCR 19,04 mg/dl, procalcitonina 11 ng/ml
- **ECG:** ritmo sinusal, FC 106 lpm
- **Pruebas de imagen:** radiografía de torax AP y lateral, TAC torácico
- **Cultivo de esputo, serología respiratoria, Ag en orina, analítica sanguínea, BAAR (x 3), urocultivo:** pendientes de resultado



# RADIOGRAFIA TORAX AP Y LATERAL



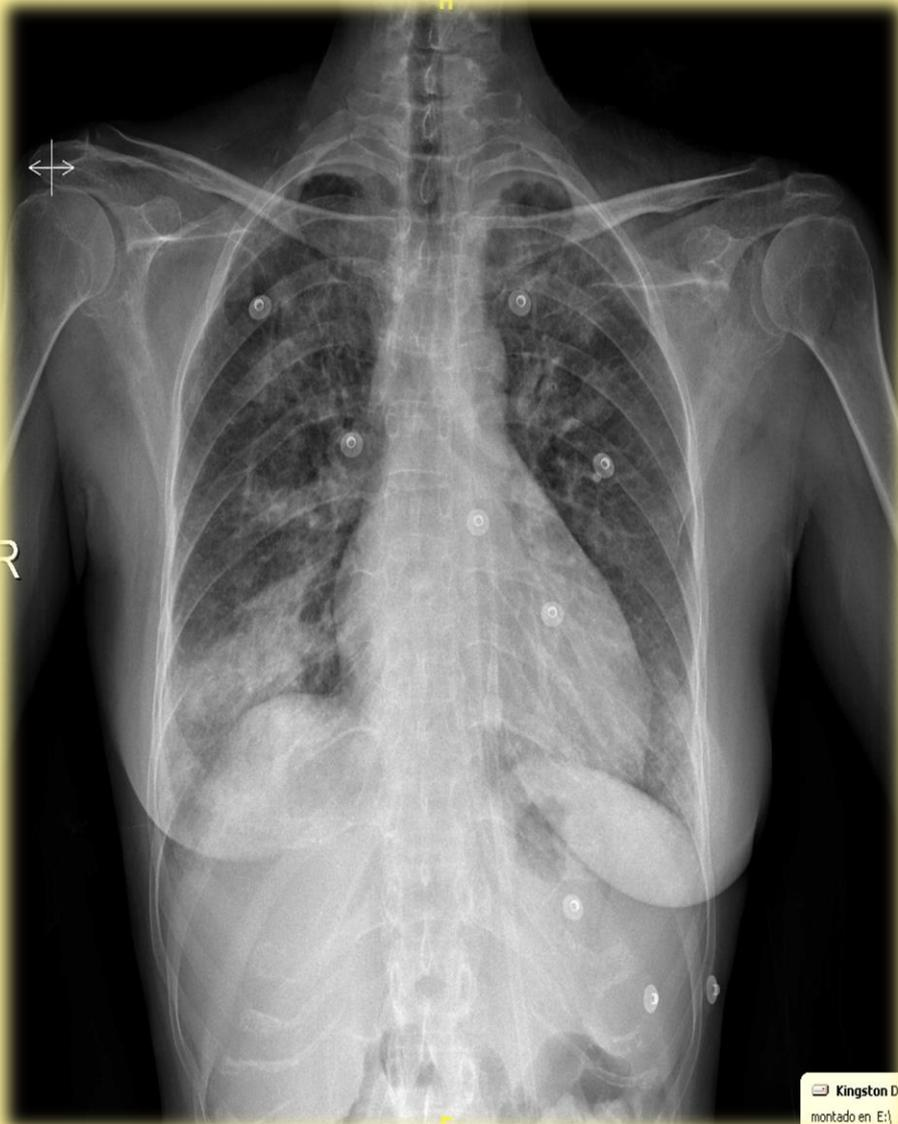

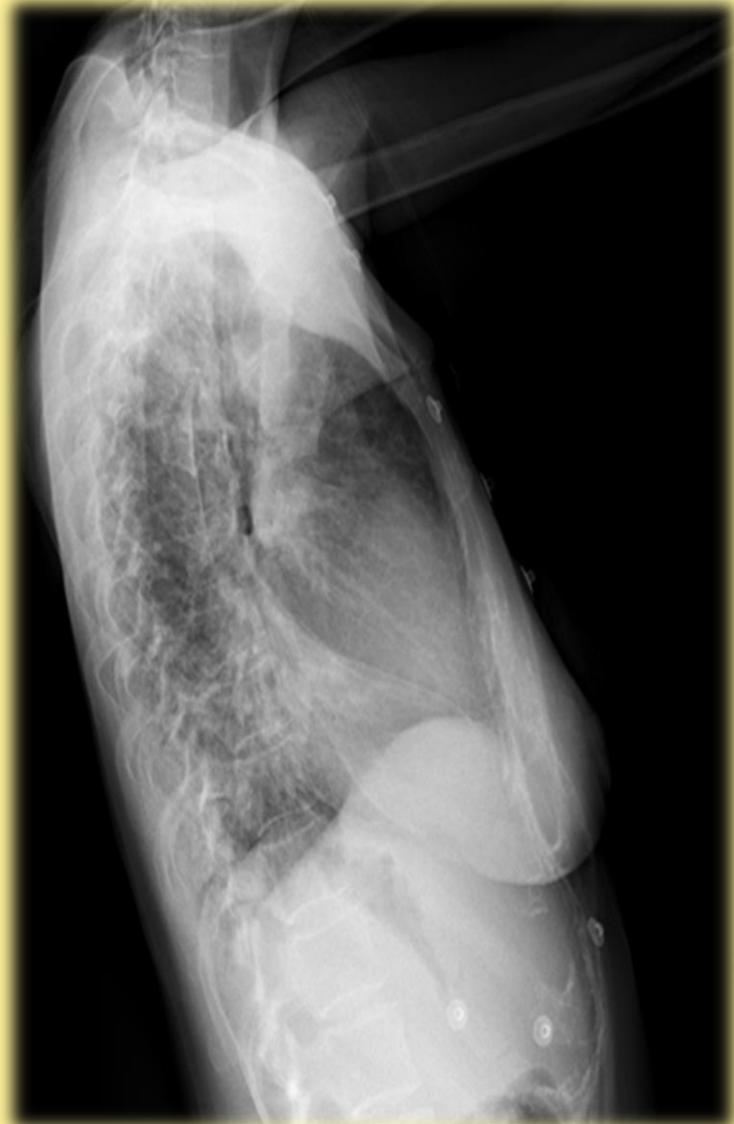

# TAC TORÁCICO



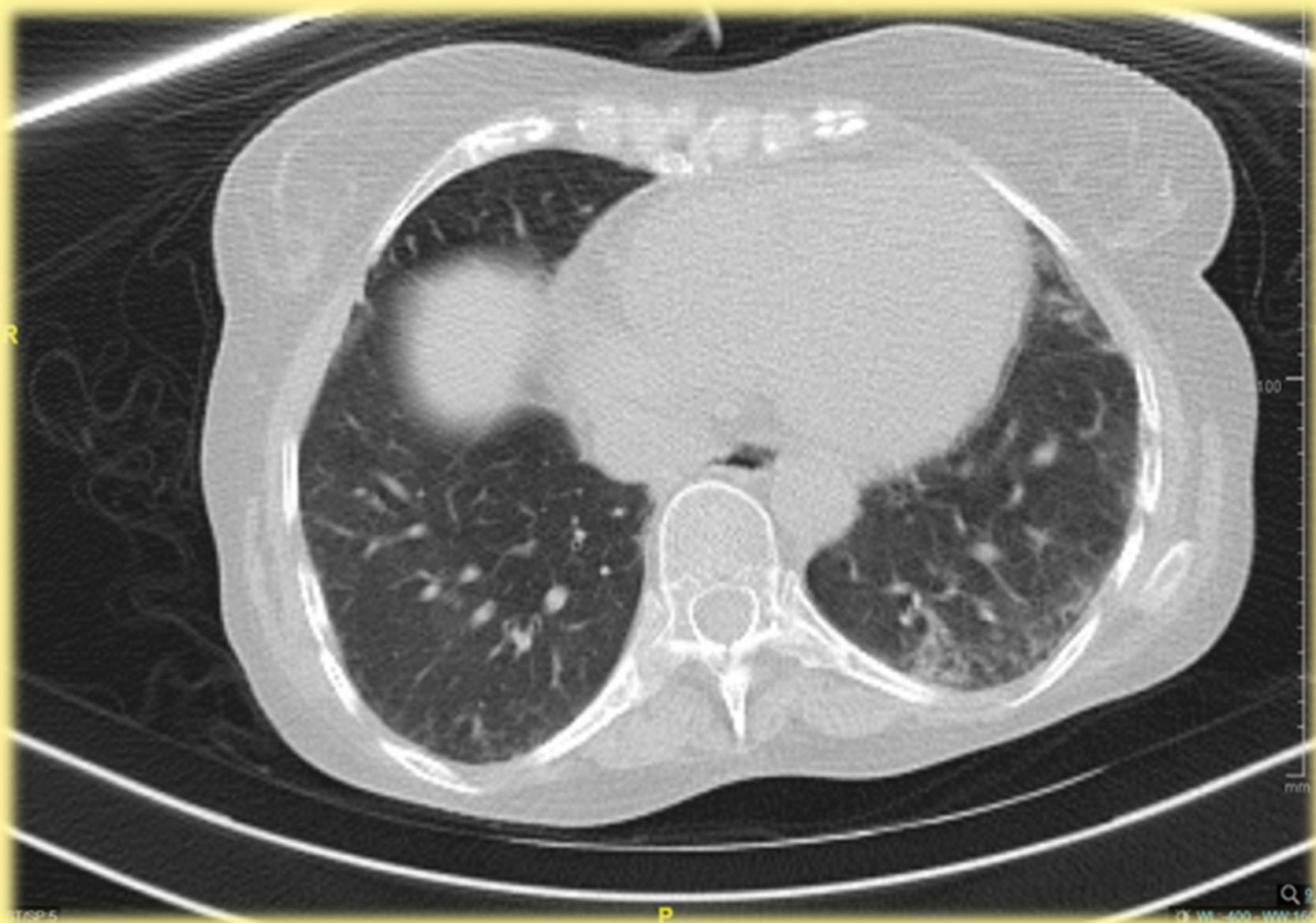

# **DIAGNÓSTICO PRINCIPAL:**

**SEPSIS CON SOSPECHA DE ORIGEN RESPIRATORIO**

**OTROS DIAGNÓSTICOS: ITU, NEUMONÍA  
MULTILOBAR, ESCLEROSIS SISTÉMICA CON  
AFECTACIÓN PULMONAR**



# TRATAMIENTO:

- Meritene
- Omeoprazol
- Dromperidona
- Adiro
- Bemirapina
- Bosentán
- Paracetamol
- Diazepam
- Escitalopram
- Meropenem y levofloxacino
- Gafas nasales a 2 lpm



**MUCHAS GRACIAS**

