

CASO CLÍNICO: ICTERICIA INDOLORA

Enfermedad actual:

- Mujer 78 años que acude por ictericia indolora de piel y mucosas y colurias de varios días de evolución. No fiebre, no dolor abdominal, no pérdida de peso pero sí de apetito.

Exploración física:

- Ictericia mucocutánea.
- Abdomen: blando y doloroso a la palpación en hipocondrio derecho.
- Resto sin interés.

Pruebas complementarias:

- Analítica sanguínea: aumento bilirrubina total (18,8 mg/dl), aumento bilirrubina directa (15,6 mg/dl) y aumento PCR (4,2 mg/dl).
- TAC abdomino-pélvico: dilatación vía biliar intrahepática (tercera imagen), vía biliar extrahepática dilatada hasta la zona periamпуляр con lesión nodular en la cabeza del páncreas de 1,5 cm (primera y segunda imagen).

TAC abdomino-pélvico:









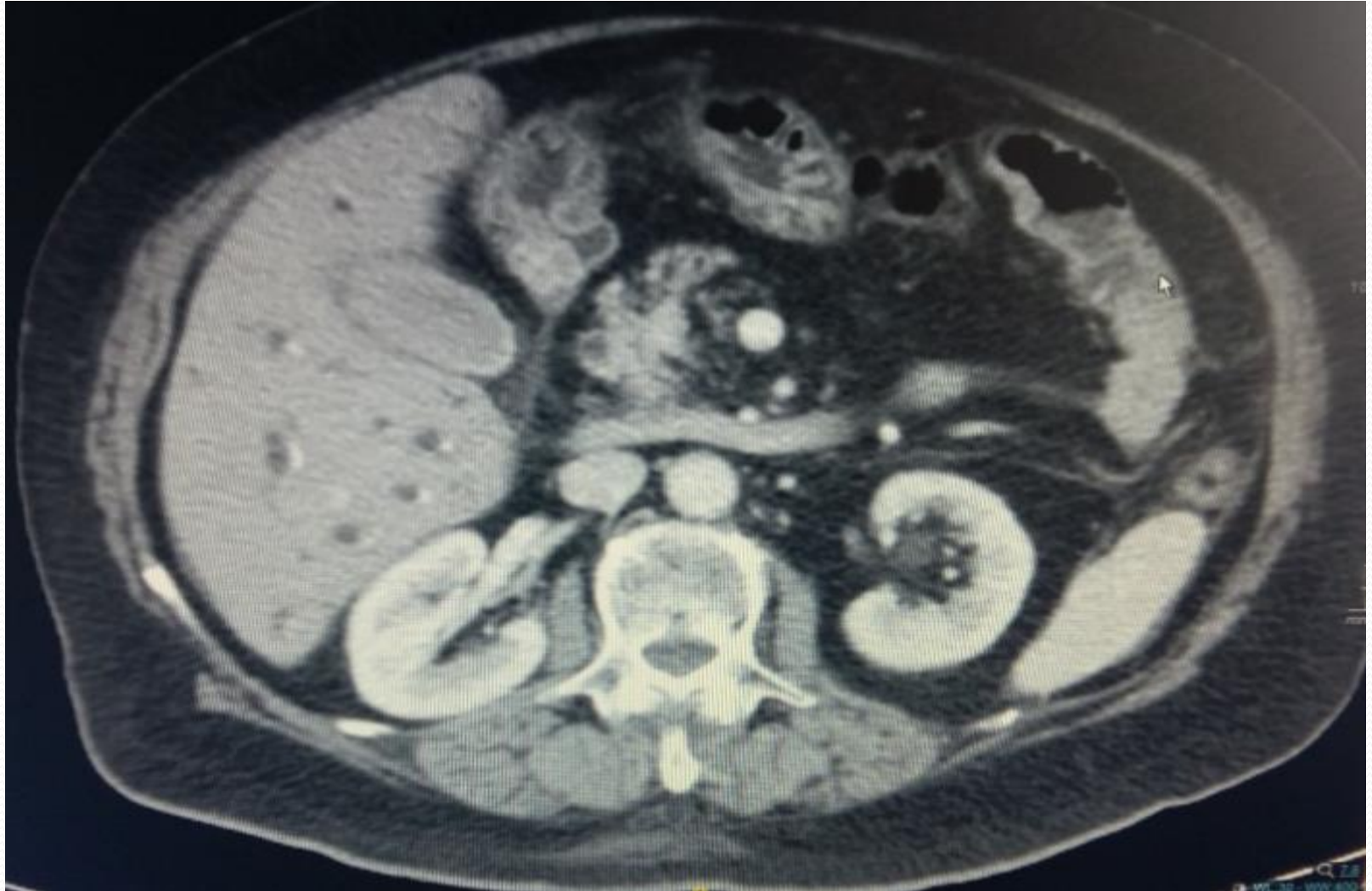

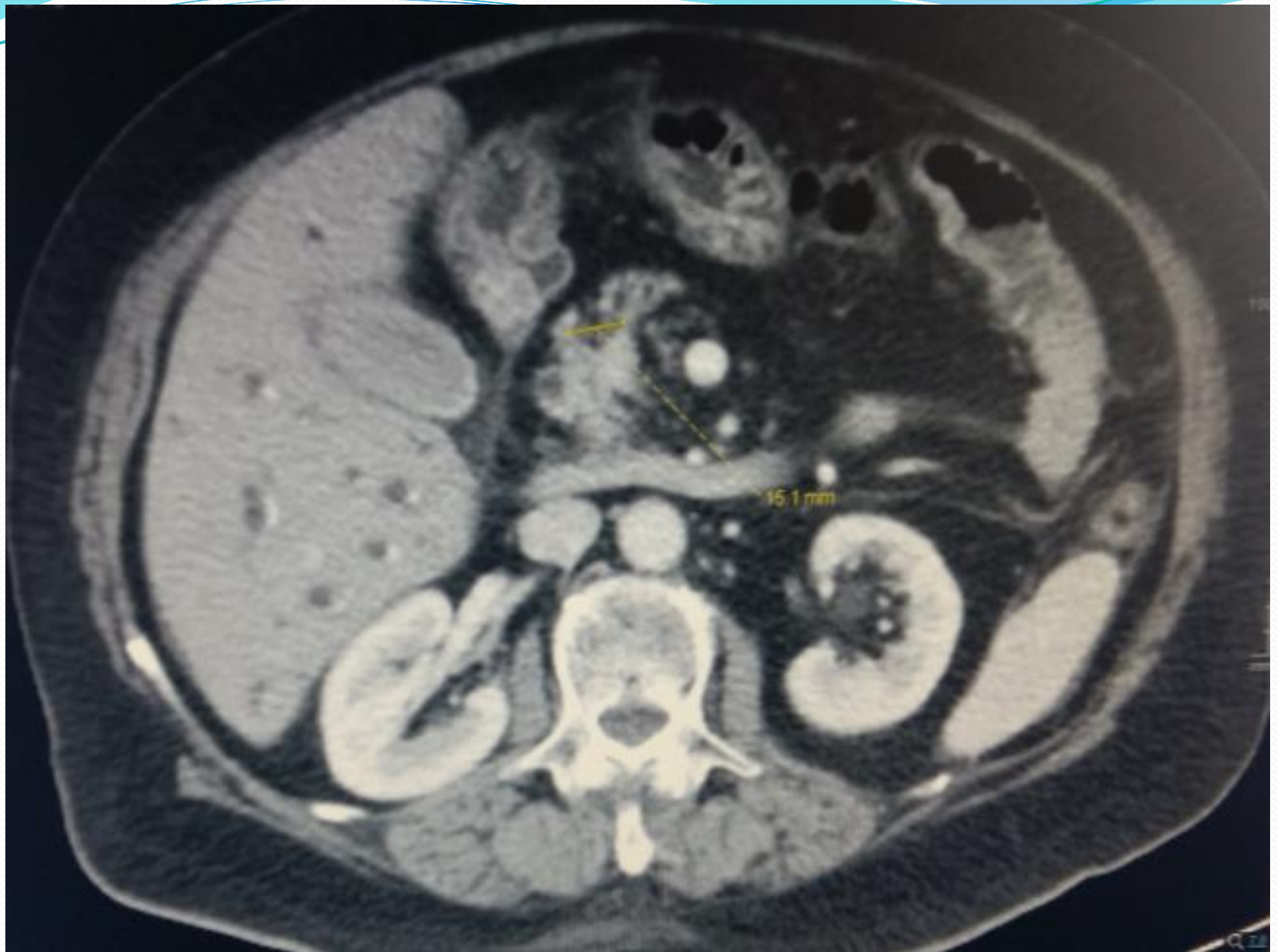

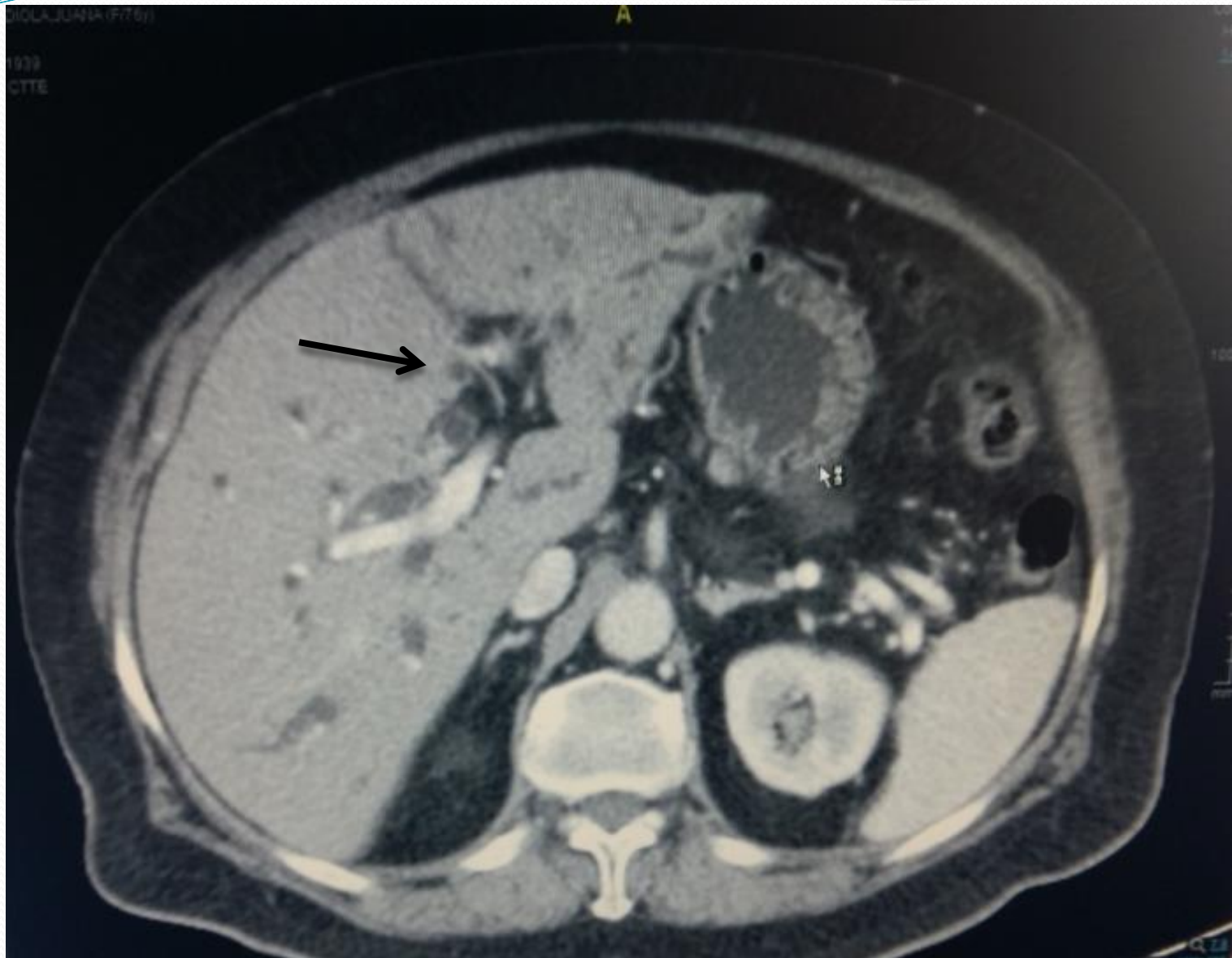

Diagnóstico:

ADENOCARCINOMA
CABEZA DE
PÁNCREAS

Tratamiento: a expensas de estadiaje.