

DIAGNOSTICO A 1º VISTA

Pablo Hernández Mesa

EXP: 793

Descripción del caso

- ❖ M.C. → Sangrado vaginal
- ❖ A.P. → No RAMc, Retraso mental

FUR: febrero 2015 FO: 0 FM: irregulares

No tto habitual

Antecedentes familiares: tío materno con cáncer y abuelo materno con cáncer de pulmón

- ❖ E.A. → Mujer de 35 años que refiere episodios de sangrado vaginal de casi 1 año de evolución tratado con depoprogevera sin mejora y se retiró el tto.

Exploración ginecologica

- ❖ Analitica: sin alteraciones, no anemia.
- ❖ ECOTr: Utero grueso adenomiotico con mioma en cuerno posterior de 2-2,5 cm. Imagen hiperrefringente de 8 mm intramural sugerente de polipo endometrial. Ovarios normales y no liquido libre.

ECOTr



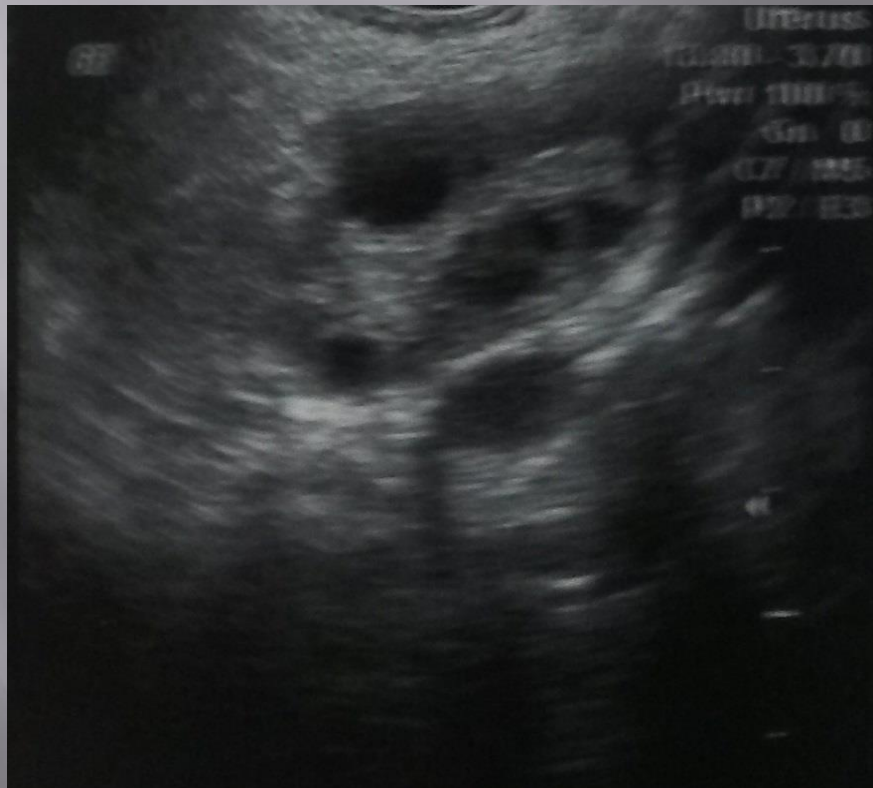

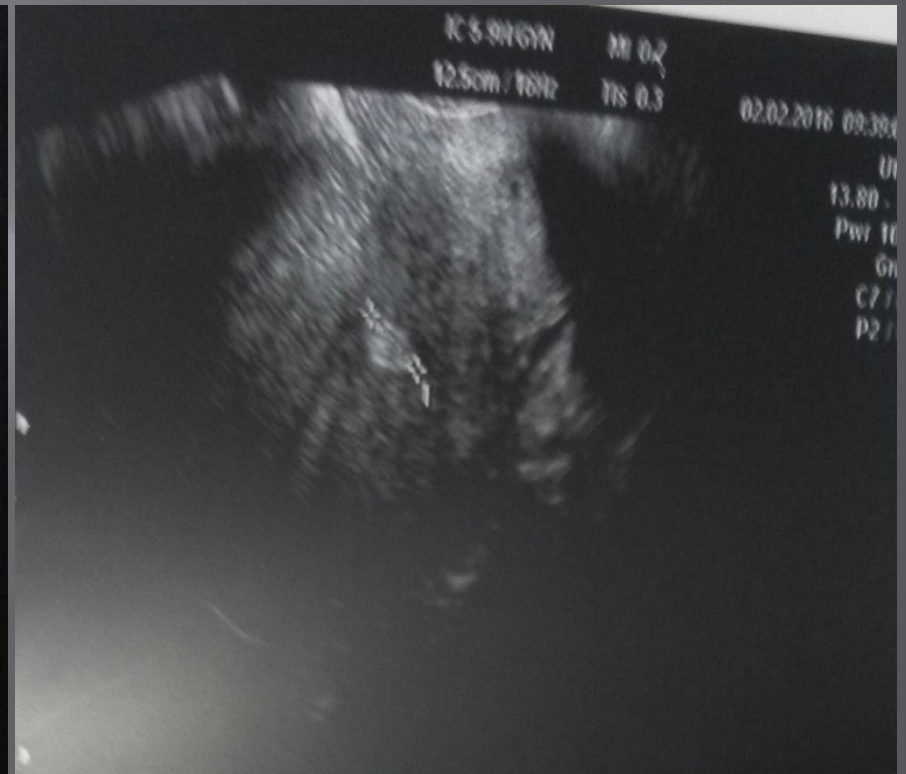

Diagnostico

1. Utero adenomiotico
2. Posible Polipo endometrial