

- Mujer de 80 años que acude a Urgencias por sangrado vaginal de 5 días de evolución. No episodios previos.
- DLP. Alzheimer. Menopausia a los 40 años. FO: 30333 (3 partos eutócicos). Última revisión ginecológica hace 6 años, normal.
- Exploración física y ginecológica: **TA:** 145/67 mmHg. Se observa cistorrectocele I-II e histerocele I-II.



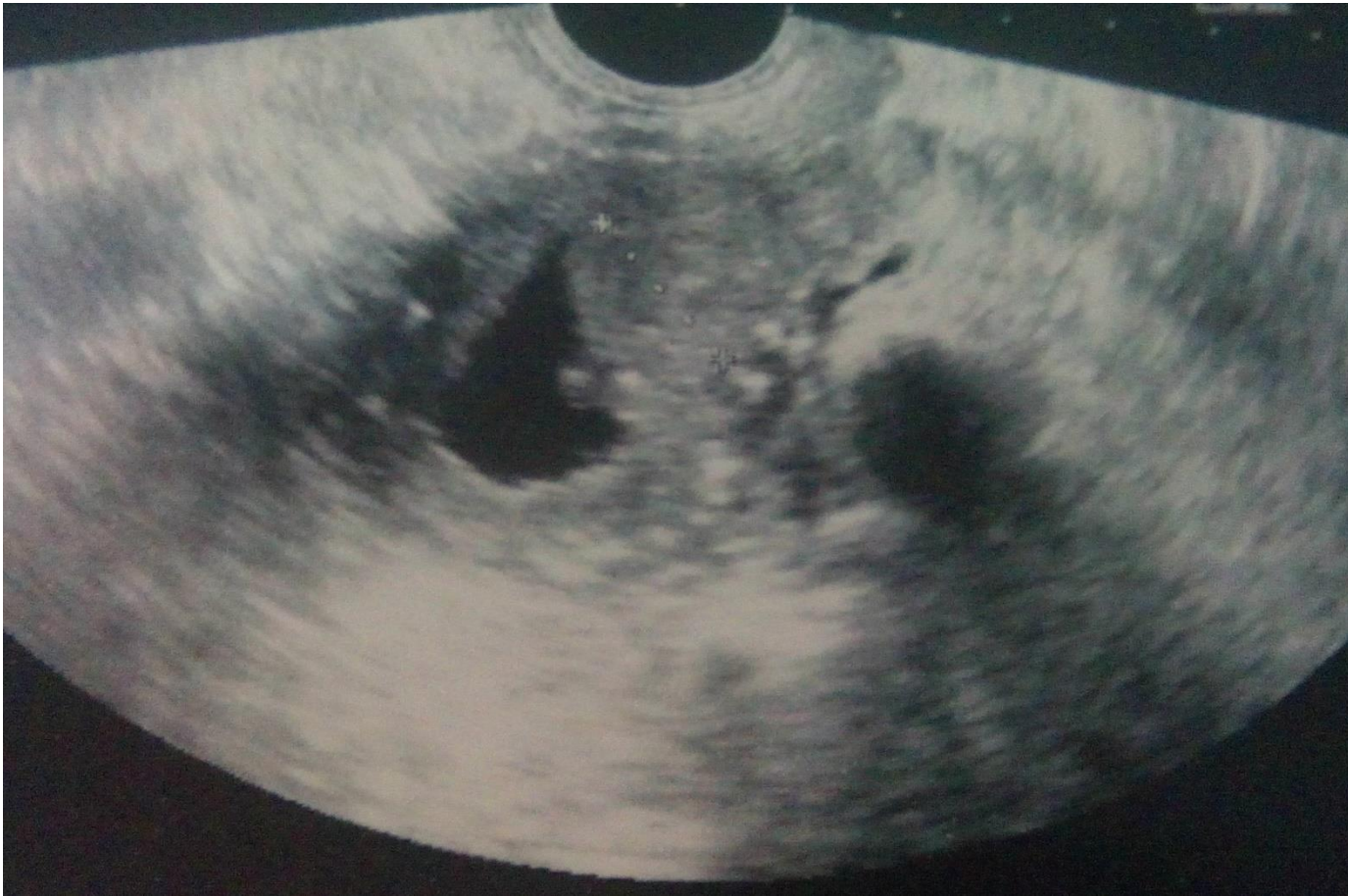

- **Ecografía transvaginal:** masa irregular y vascularizada en tercio inferior de cuerpo uterino de 16x18 mm. Cavity uterina ocupada por mucohematoma.

- **Dx sospecha:** neoplasia endometrial.
- Se realiza:
 - Marcadores tumorales: negativos.
 - Biopsia endometrial con cánula de Cornier: no concluyente.
 - TAC toraco-abdomino-pélvico: tumoración endometrial de 1,8 cm, sin ganglios ni metástasis.
- Se realiza histeroscopia con biopsia: se observa tumoración y mucohematoma. La biopsia muestra un **adenocarcinoma de endometrio tipo endometrioide bien diferenciado**.
- **Tto:** laparohisterectomía ampliada + linfadenectomía ilíaca externa bilateral.