



DIÁGNOSTICO A PRIMERA VISTA

MARÍA CASTILLO MARTÍNEZ

nºexp: 644

HGUE

Paciente varón de 78 años, ingresado en el Servicio de Cardiología del HGUE para realización de pruebas de preoperatorio (Rx, tórax, ECG, AS, Eco Doppler TSA, Espirometría, Cateterismo) para Qx de sustitución valvular por Insuficiencia Aórtica Severa con FE deprimida ($FEVI < 49\%$), no sintomática.

Exfumador desde hace 34 años: 52 paquetes/año. No consume alcohol. No DM, No DLP, No HTA. No RAMc.

AP: EPOC en tto, FA en tto, HBP, hernia inguinal. No refiere AF de interés.

TTO actual: Emconcor, Sintrom, Sertralina, Spiriva, Seretide.

EF: ACP: Auscultación cardíaca: arrítmico, soplo diastólico en foco Ao grado III/IV.

Auscultación pulmonar: MVC conservado, no crepitantes ni otros ruidos respiratorios.

Expl. abdomen: No signos de irritación peritoneal, **MASA PULSÁTIL PERIUMBILICAL.**

ANEURISMA DE AORTA ABDOMINAL.



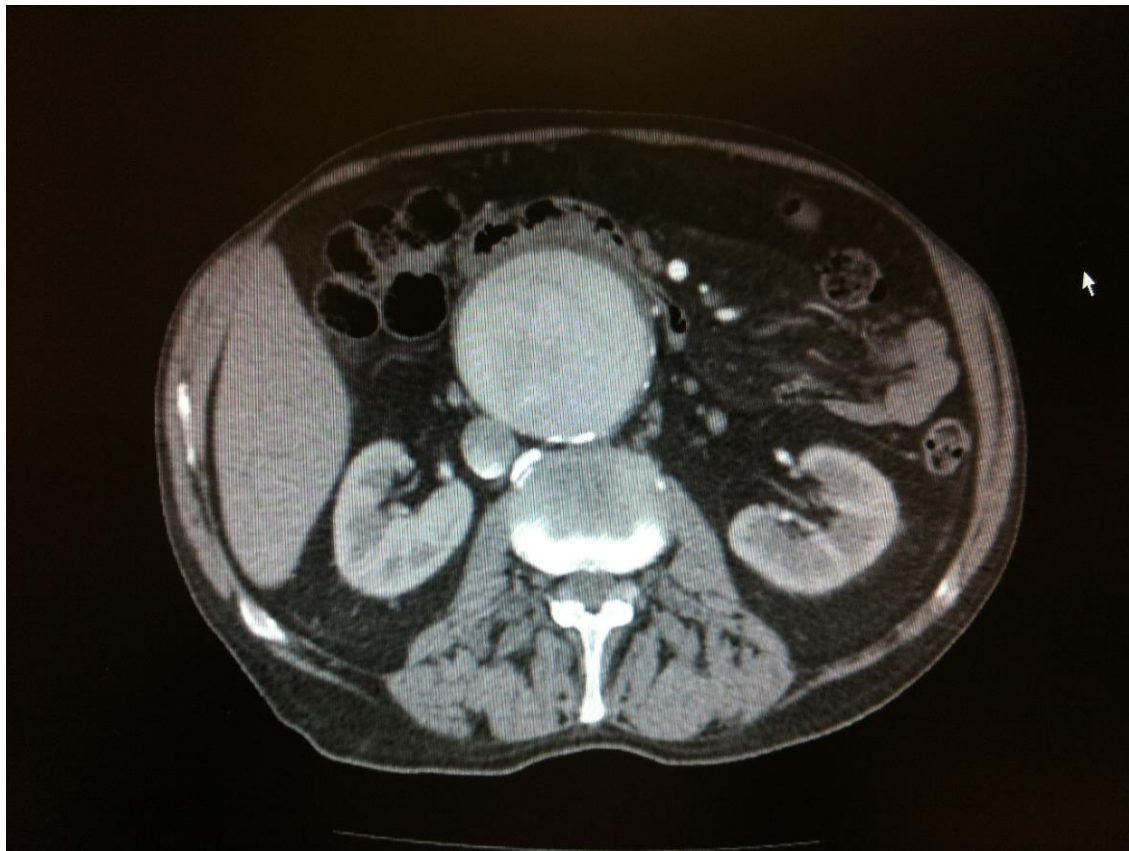

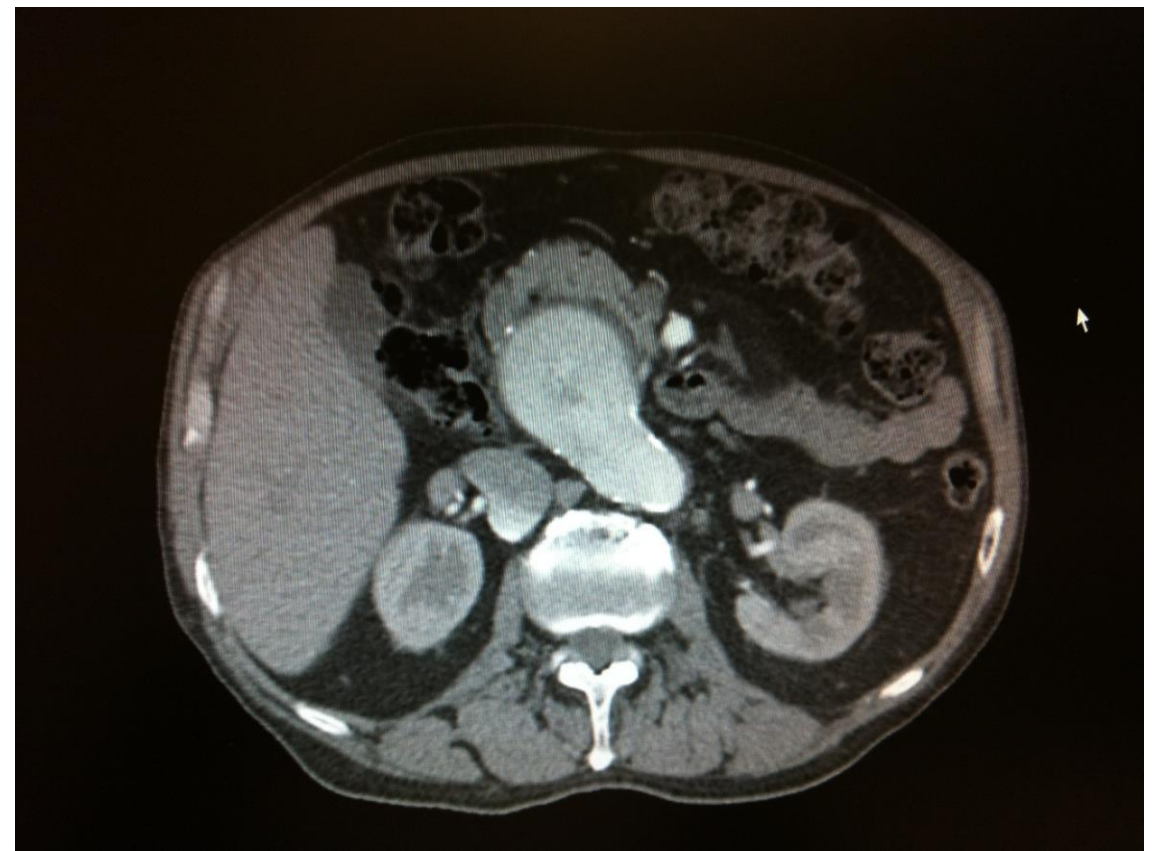

ANEURISMA DE AORTA ABDOMINAL.



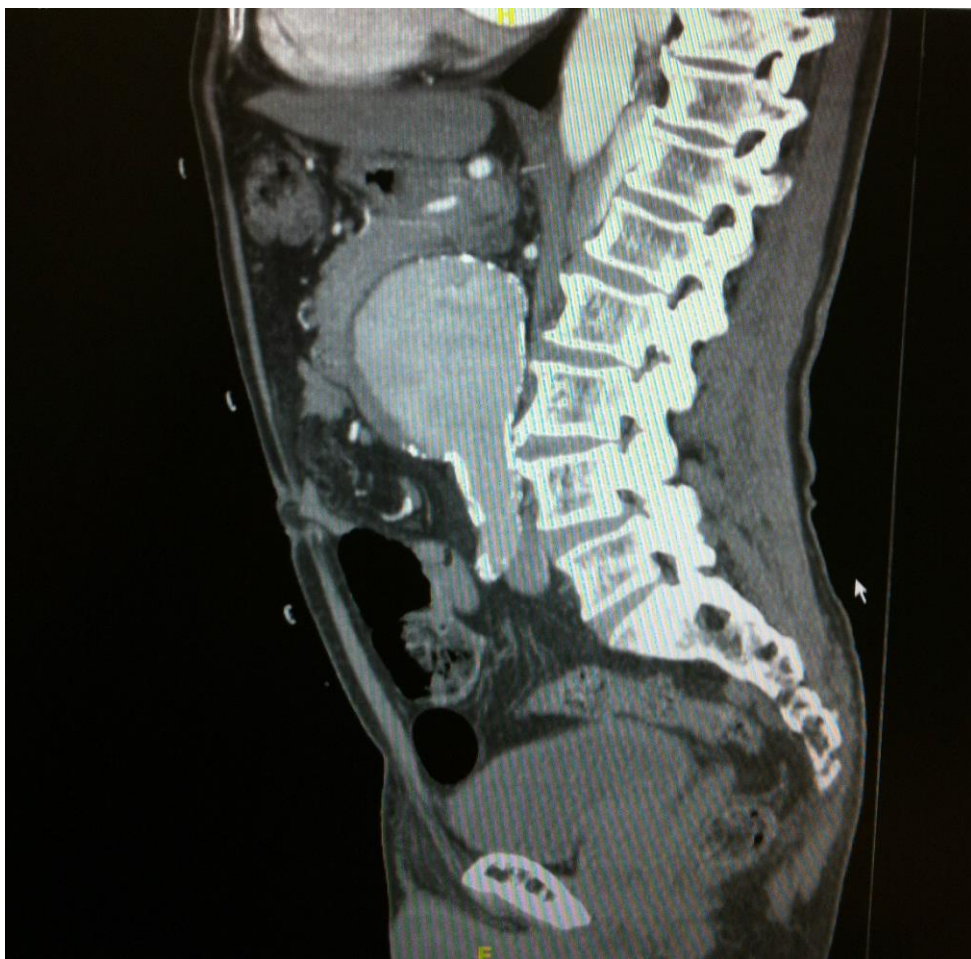

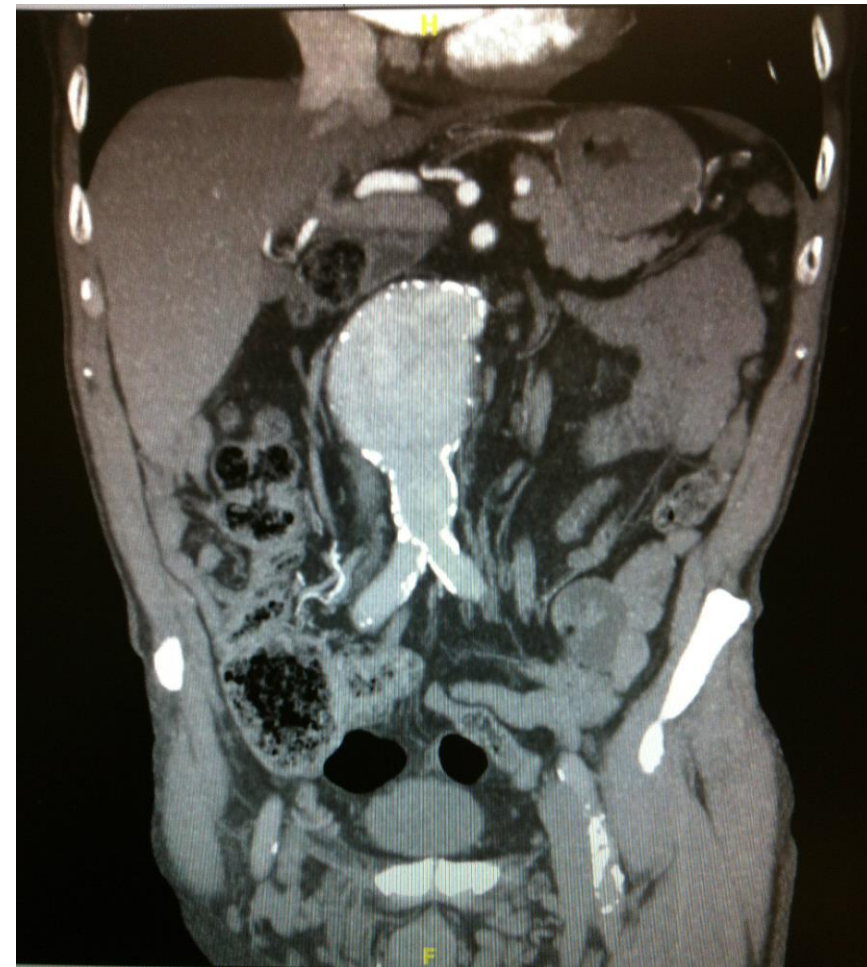

ANEURISMA DE AORTA ABDOMINAL + INSUFICIENCIA AÓRTICA SEVERA

Se decide de forma consensuada con el Servicio de Qx VASCULAR:

Qx previa de Válvula aórtica y Qx de AAA posterior.