



# **COLANGITIS**

## **Servicio de Digestivo**

### **Hospital General Universitario de Elche**

Nº exp: 498  
Cuarto Grado en Medicina  
Talleres Integrados III. Curso 2015-16  
**MARINA JIMÉNEZ MACIÁ**

## MOTIVO DE CONSULTA

- Dolor abdominal

## ENFERMEDAD ACTUAL

- Hombre de 89 años. Dolor abdominal, estreñimiento, acolia, dificultad para la micción. Fiebre de 37.5°C.

## ANTECEDENTES PERSONALES

- No RAMc. No HTA, no DLP, no DM.
- No hábitos tóxicos.
- Hiperplasia benigna de próstata, sinusitis.
- Iqx: faquectomía
- TTO habitual: Omnic Ocas 0.4mg

## EXPLORACIÓN FÍSICA

- Tª 37.5°C; FC 98lpm; TA 183/93. Buen estado general. Normohidratado. Consciente y orientado en las tres esferas. **Tinte icterico en piel y mucosas.**
- AP: MVC sin ruidos sobreañadidos.
- AC: ruidos rítmicos sin soplos audibles.
- MMII: no edemas, no signos de TVP.
- ABDOMEN: blando, depresible, no doloroso a la palpación profunda en epigastrio. No se palpan masas ni megalias. Blumberg y Murphy negativos. Peristaltismo conservado. No soplos abdominales.

# PRUEBAS COMPLEMENTARIAS

## Analítica sangre

- Bilirrubina total **2.23 mg/dL**, GOT/AST 98 U/L, GPT/ALT 156 U/L, GGT 225 U/L, FA 195 U/L. PCR 14,8mg/L.

## Rx abdomen

- Luminograma aéreo inespecífico. Líneas del psoas presentes no se aprecian calcificaciones pancreáticas.

## ECO abdomen

- Mala visualización global por interposición continua del colon entre el diafragma y el hígado en relación a **Síndrome de Chilaiditi**. No alteraciones relevantes.

# Colangio-RMN

- Prueba de elección para el diagnóstico de coledocolitiasis.
- **Defectos de repleción en colédoco.**
- No invasivo.
- No irradiación.



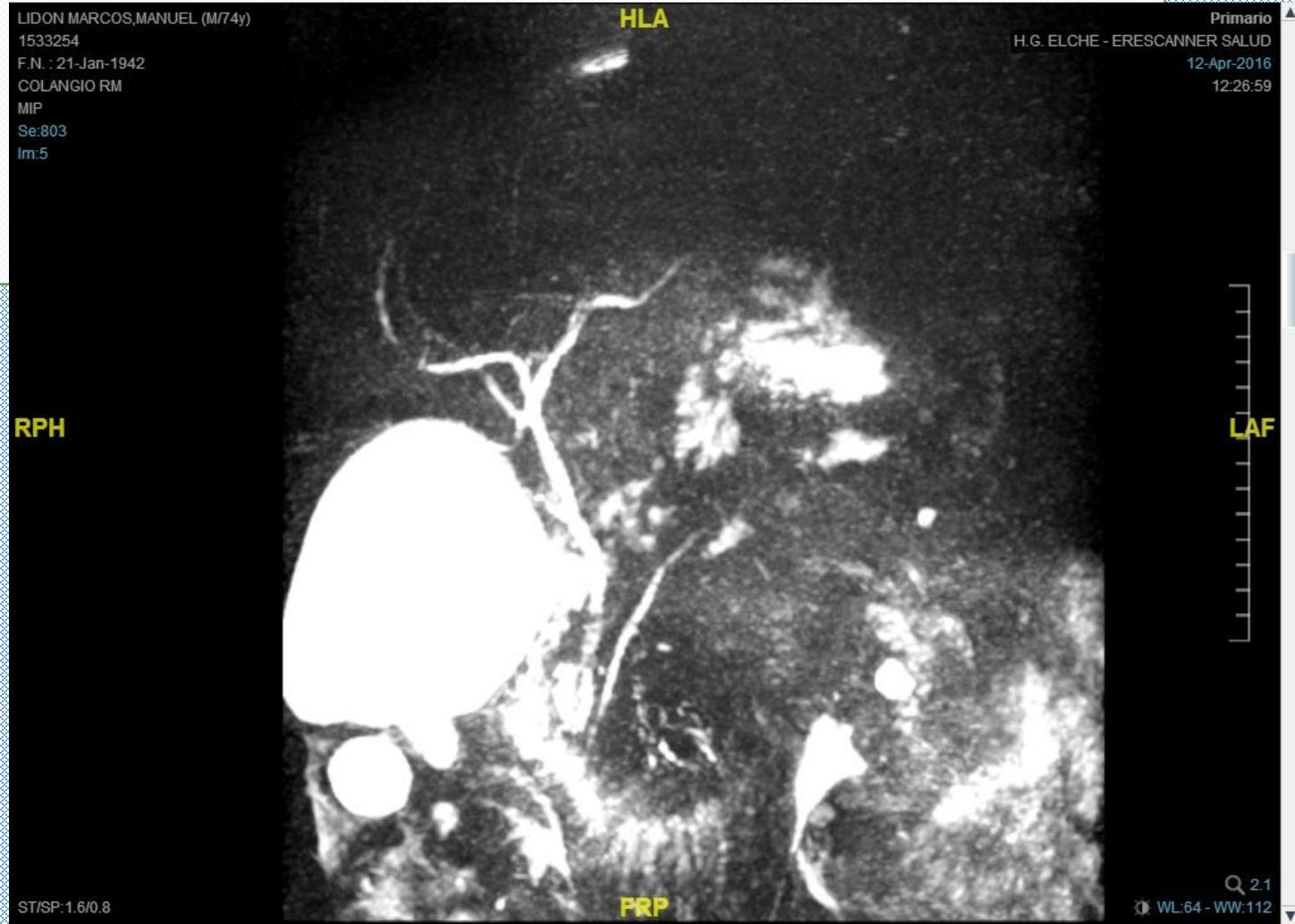

# TRATAMIENTO

## CPRE

- Colangiopancreatografía retrógrada endoscópica

## Tratamiento de soporte

- Fluidoterapia
- AB: ceftriaxona
- Analgesia: paracetamol

LIDON MARCOS, MANUEL (M/74y)

1533254

F.N. : 21-Jan-1942

COLANGIO PANCREATOGRAFIA RETROGRADA ENDOS CPRE

ERCP

Se:21998

Im:254789

Primario

Digestivo

19-Apr-2016

11:20:00



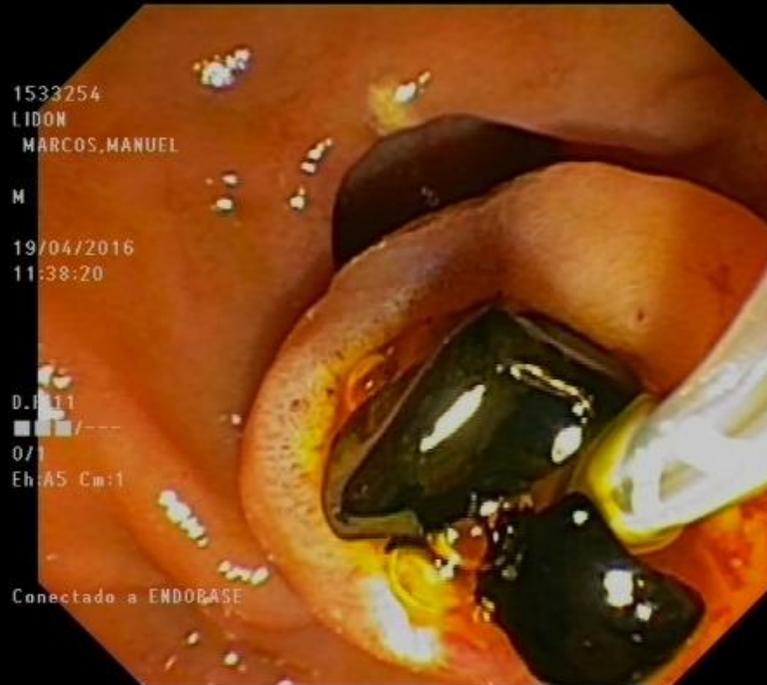

0.3  
WL:1

LIDON MARCOS, MANUEL (M/74y)

1533254

F.N. : 21-Jan-1942

COLANGIO PANCREATOGRAFIA RETROGRADA ENDOS CPRE

ERCP

Se:21998

Im:254784

Primario

Digestivo

19-Apr-2016

11:20:00



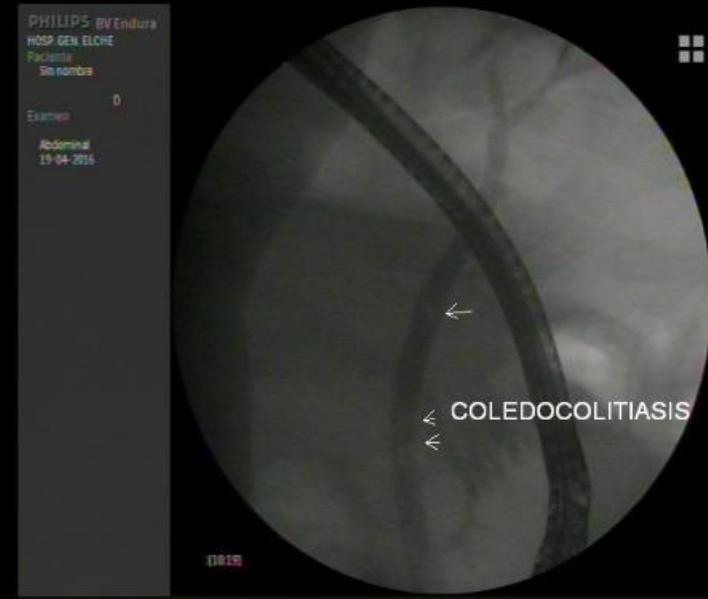

0.3  
WL:1