



TALLERES INTEGRADOS III - CASO 2

Lorena Alcalde Rubio

Grupo 7-8

Hospital General Universitario
de Elda

ENFERMEDAD ACTUAL, ANTECEDENTES Y EXPLORACIÓN FÍSICA

- ❖ Mujer de 74 años.
- ❖ **Disnea** progresiva de 1 semana de evolución, acompañada de **fiebre** de hasta 38,2°C y **expectoración** abundante y blanquecina.
- ❖ Presenta bronquiectasias bibasales, diagnosticadas en 2011. Ingreso en octubre de 2015 por sepsis de origen respiratorio.
- ❖ **EF en urgencias:** MEG, SatO2 87%, 36°C, FC 97 Imp, TA 113/70 mmHg. Palidez mucocutánea, taquipnea. Se auscultan crepitantes bilaterales.

PRUEBAS COMPLEMENTARIAS

- ❖ **Analítica sanguínea:** 25.000 leucocitos/mm³ (90% neutrófilos), glucosa 217 mg/dL, PCR 249, PCT 0,72.
- ❖ **ECG:** taquicardia sinusal.
- ❖ **Rx de tórax:** condensación bibasal e imagen sugestiva de neumotórax encapsulado en LID.
- ❖ **Cultivo de esputo:** positivo para *Pseudomonas aeruginosa* resistente a clotrimoxazol.
- ❖ **Cultivo del líquido pleural:** positivo para *Leuconostoc spp.*
- ❖ **TAC de tórax y abdomen:** Condensación del parénquima pulmonar bilateral en LIII e imagen compatible con empiema derecho asociado (hidroneumotórax).

TAC



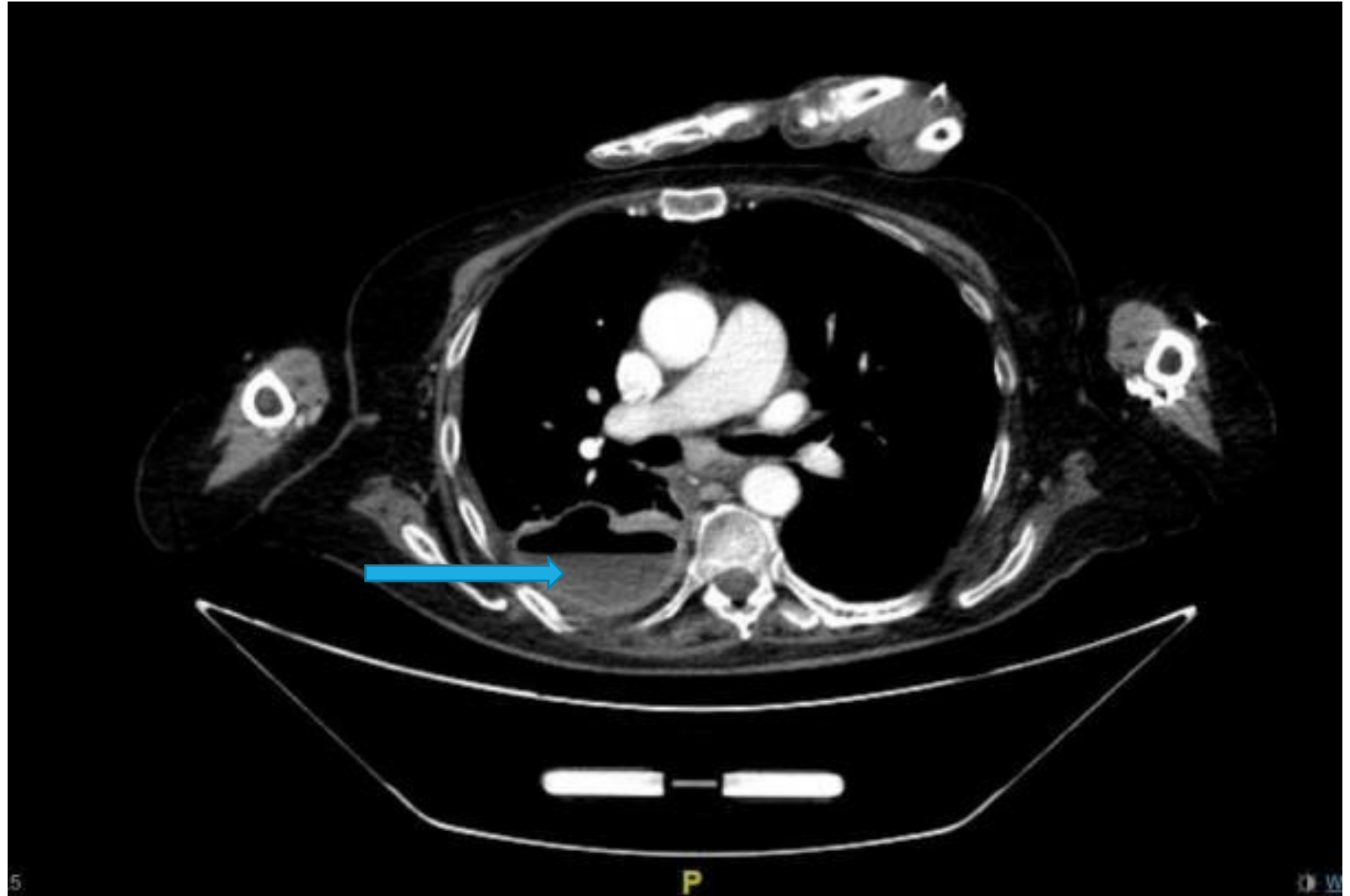

DIAGNÓSTICO

**Hidroneumotórax secundario a NAC
por *Pseudomonas aeruginosa* y *Leuconostoc spp.***