
TALLERES INTEGRADOS III – CASO 1

Lorena Alcalde Rubio
Grupo 7-8
Hospital General Universitario de Elda

ENFERMEDAD ACTUAL, ANTECEDENTES Y EXPLORACIÓN FÍSICA

- Mujer de 57 años.
- Cuadro de 5 días de evolución de **disnea**, sensación de **fiebre** (sin termometrar), **dolor pleurítico**, escasa **tos** y **expectoración.**
- **Fumadora** de 30 años/paquete, obesa.
- No toma fármacos de manera habitual.
- **EF en UCI:** temperatura 38,6ºC, FC 118 lpm, SatO2 70%, TA 118/73 mmHg. Cianosis central. Crepitantes e hipoventilación en base izquierda.

PRUEBAS COMPLEMENTARIAS

- **Análisis de sangre:** Leucocitosis (13.600/mm3), 86% neutrófilos, plaquetopenia (122.000/mm3), ligera hiperglucemia (124 mg/dL), hiperuricemia (75 mg/dL), creatinina 1,04 mg/dL y elevación de los reactantes de sepsis (PCR 389 mg/L y PCT 6,05 ng/mL).
- **ECG:** sin alteraciones significativas.
- **Rx de tórax:** Veladura total del pulmón izquierdo, con condensación del parénquima pulmonar y pinzamiento de ambos senos costofrénicos.
- **ECO torácica:** Resultados compatibles con derrame pleural, especialmente en ángulo costofrénico izquierdo. Se observa parcialmente condensación del parénquima pulmonar subyacente.
- **PCR** para Influenza A y B y para VRS: negativa.
- **Urocultivo:** negativo.
- **Ag en orina** positivos para neumococo.

RX DE TÓRAX

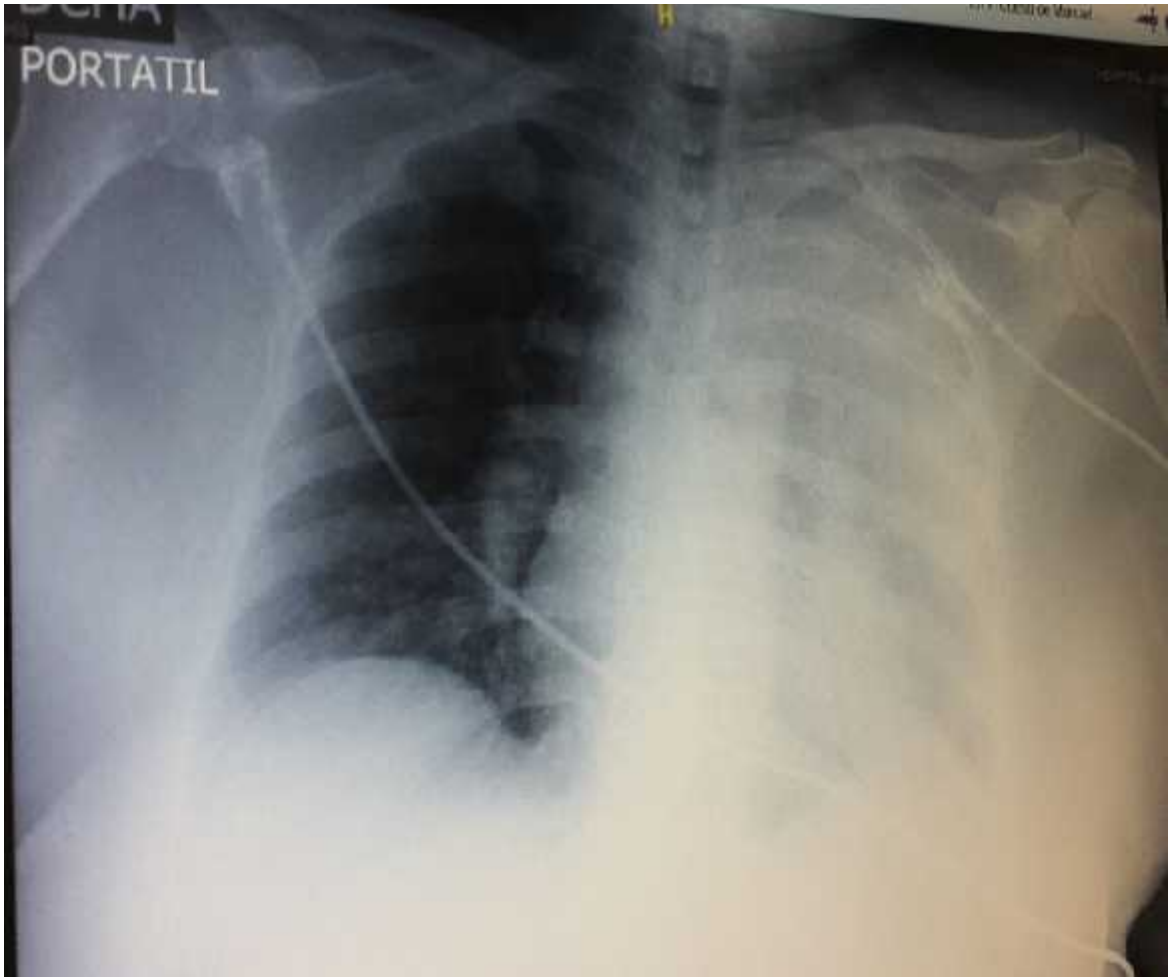

DIAGNÓSTICO

Neumonía Adquirida en la Comunidad (NAC) por *Streptococcus pneumoniae* con derrame pleural asociado.