



Talleres Integrados III

Caso clínico de
Cardiología

Laura Vázquez López
Cuarto de Medicina
Universidad Miguel
Hernández

Caso clínico

- Varón de 69 años que consulta por mareo acompañado de dolor centrotorácico
- FRCV: HTA, dislipemias, obesidad
- Tto actual:
 - Valsartán 160mg/día
 - Omeprazol 20mg/día
 - Atorvastatina 10mg/día

Características del dolor

- Aparece mientras labra con el tractor (sentado)
- No irradia
- No presenta cortejo vegetativo (no náuseas, ni vómitos, ni sudoración)

Pruebas complementarias

- Analítica: Normal, no presenta elevación de troponinas
- ECG: TSV 180 lpm, regular, QRS estrecho

Diagnóstico de sospecha

- Taquicardia supraventricular por fenómeno de reentrada nodal
- Candidato para estudio electrofisiológico
 - Confirmación diagnóstico
 - Tratamiento



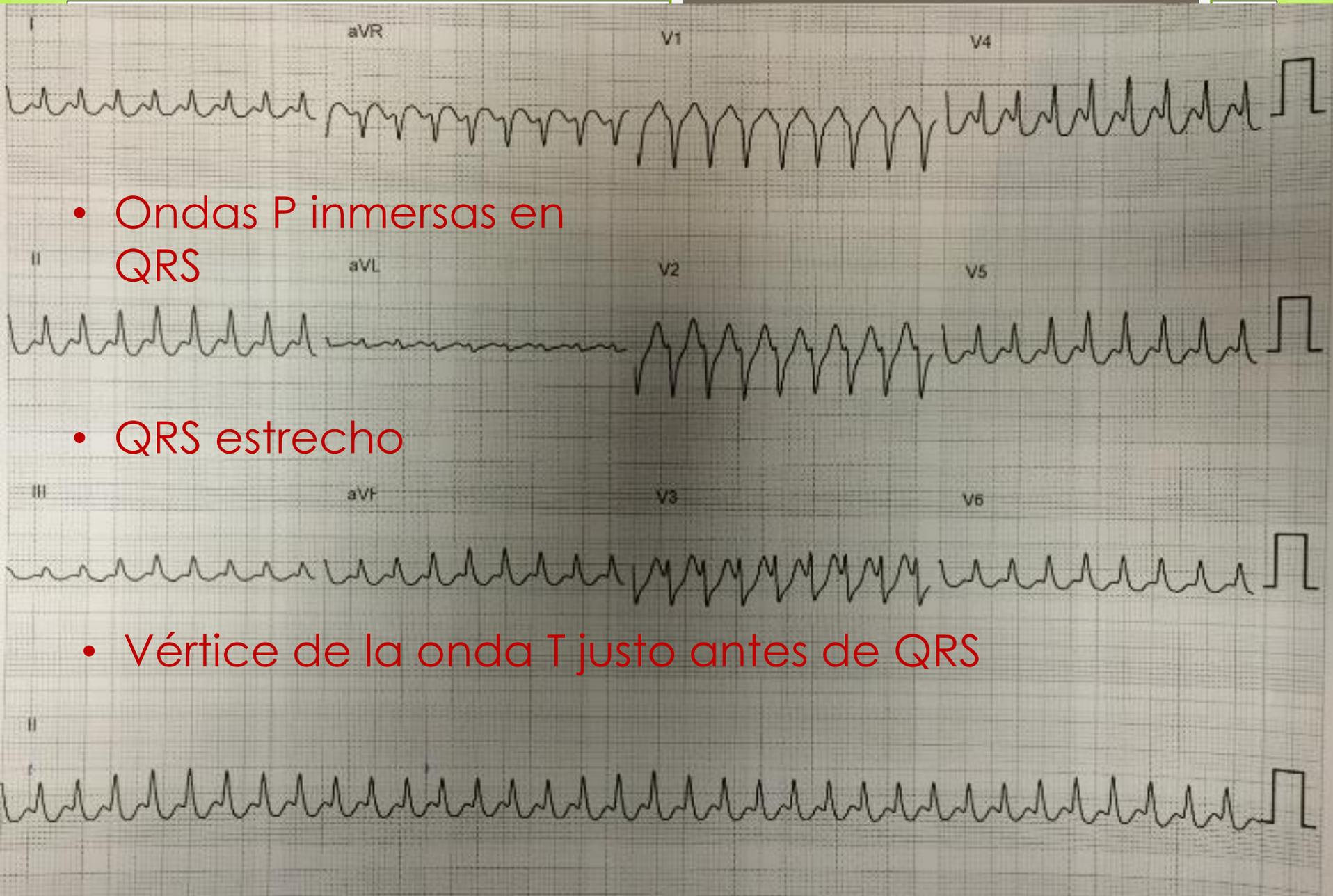

- Ondas P inmersas en QRS

- QRS estrecho

- Vértice de la onda T justo antes de QRS

Resolución del caso

- Ablación de la vía lenta por radiofrecuencia (tasa de éxito 95%)