

Ictus isquémico

Iván López Tolsada

Nº exp: 542

Hospital Universitario de Elda

Motivo de consulta

- Paciente mujer de 39 con cuadro de paálisis de hemicuerpo derecho y afasia

Antecedentes

- No RAM
- No DM, no HTA, no DLP
- Fumadora de 40 años/paquete
- Amenorrea secundaria a estrés
- Tto habitual: Provera (medroxiprogesterona)

Enfermedad actual

- Presenta un cuadro de inicio brusco de parálisis en hemicuerpo derecho, afasia motora y desviación de la comisura bucal.

Exploración física

- ACP: Normal sin hallazgos
- Abdomen: blando y depresible, sin masas ni dolor
- Exploración neurológica:
 - Miembro superior derecho, fuerza 0/5
 - Miembro inferior derecho, fuerza 3/5
 - Sensibilidad conservada y simétrica
 - Reflejo cutáneo-plantar no valorable por retirada de la pierna
 - Hiporreflexia

Pruebas complementarias



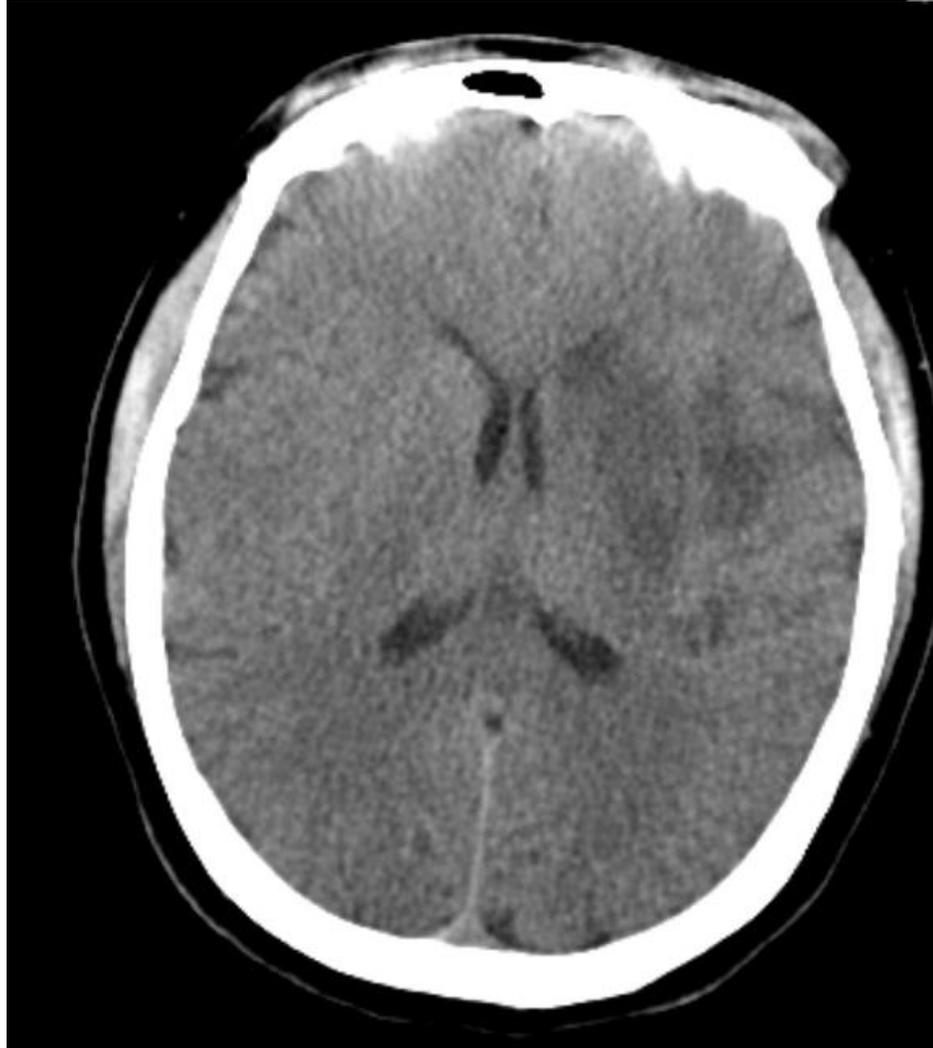

Diagnóstico de sospecha

- Ictus isquémico