

# Fibrosis Pulmonar Idiopática

Iván López Tolsada

Nº exp: 542

Hospital Universitario de Elda

## Motivo de consulta

- Paciente mujer de 67 que acude por cuadro de disnea

## Antecedentes

- No RAM
- No DM, no HTA, no DLP
- No fumadora ni hábito enólico
- Antecedente de cáncer de mama izquierda. Se realizó mastectomía.

## Enfermedad actual

- Refiere desde hace años ligera disnea que ha ido empeorando en los últimos meses

## Exploración física

- AC: rítmica sin hallazgos patológicos
- AP: crepitantes tipo “velcro”
- Abdomen: blando y depresible, sin masas ni dolor
- MMSS: no presenta acropaquias
- MMII: no edemas.

## Pruebas complementarias



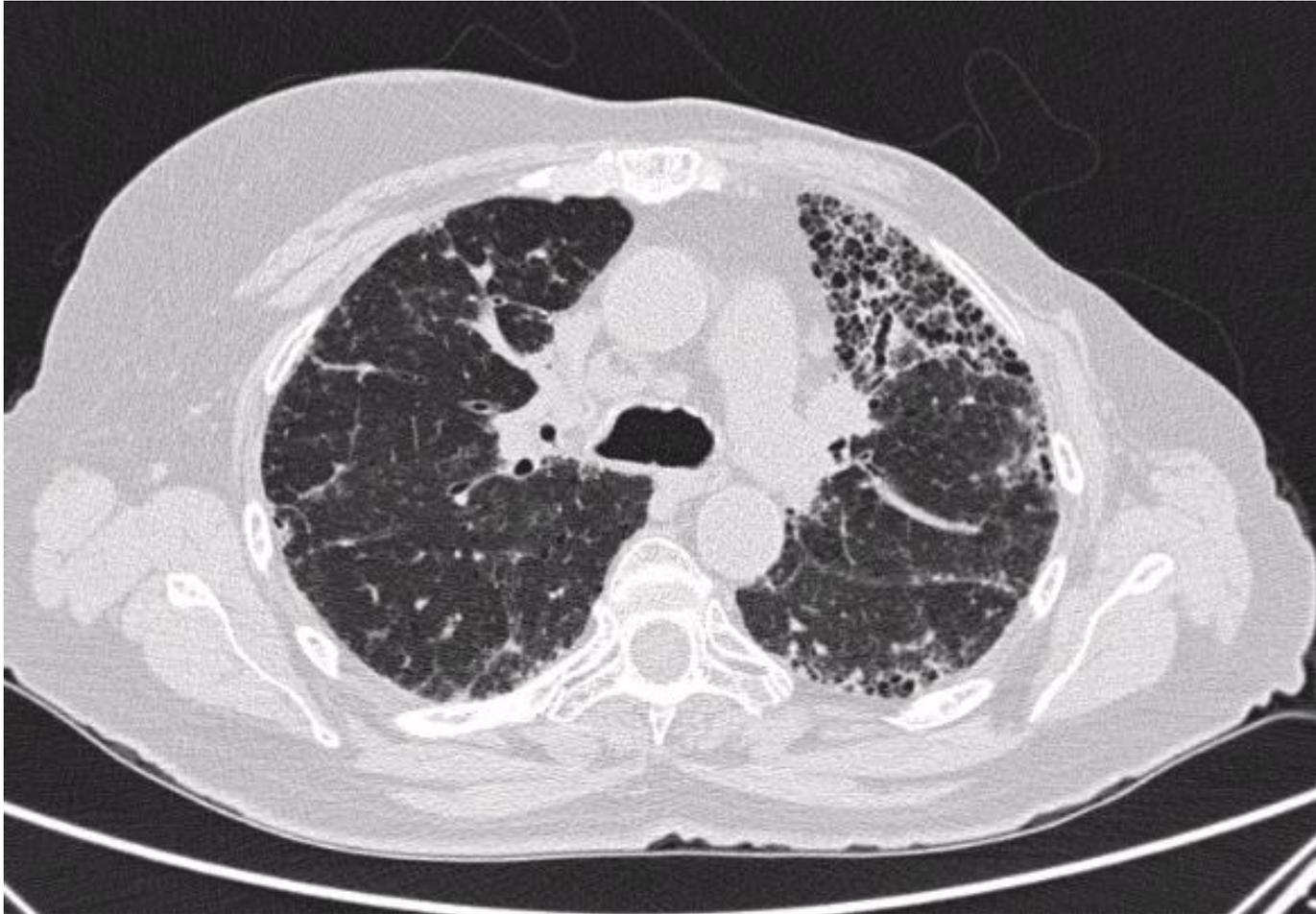

## Pruebas complementarias



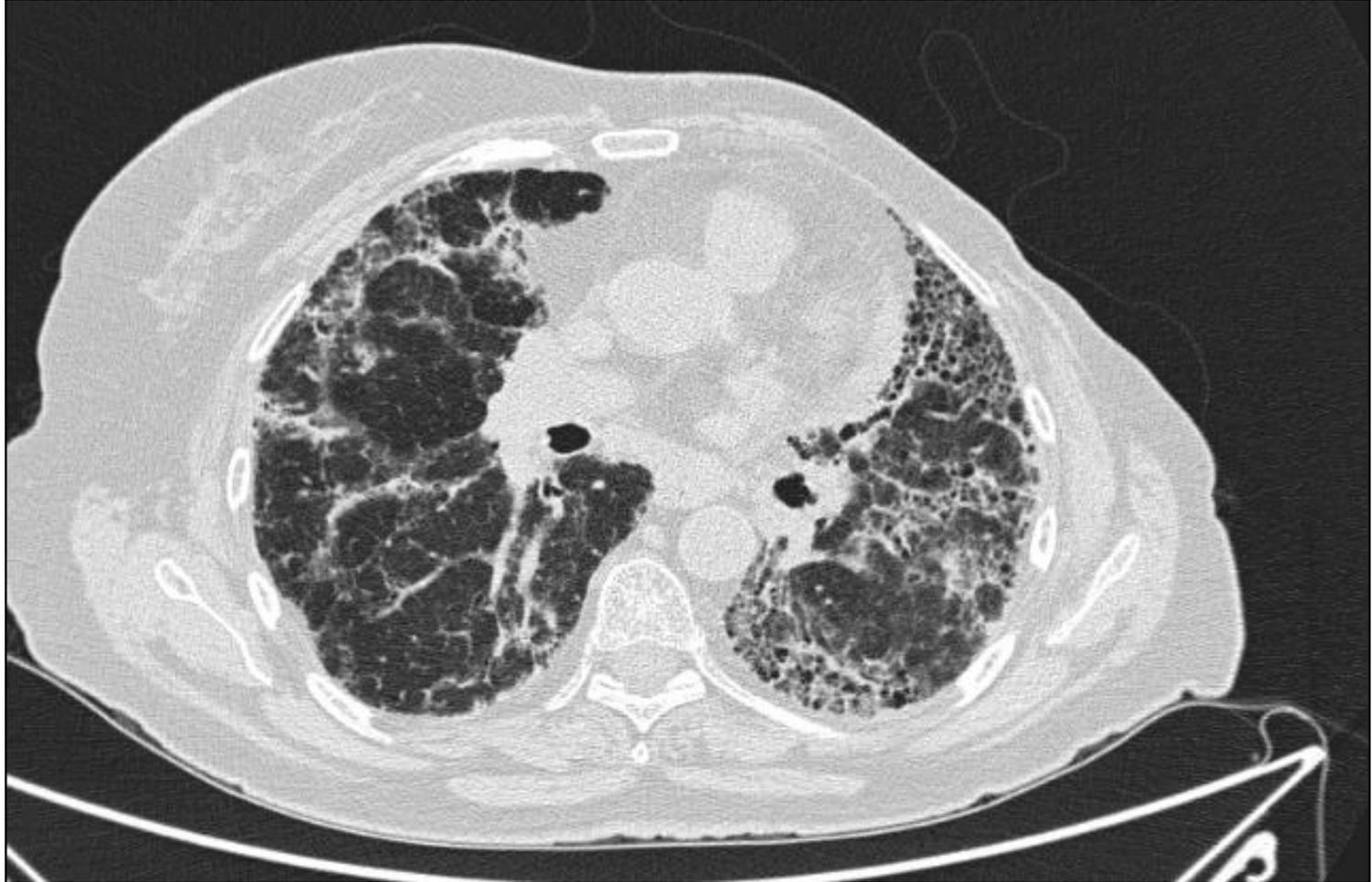

## Diagnóstico de sospecha

- Fibrosis pulmonar idiopática