

Caso clínico neurología

Nuria Ramírez Perea

Exp:346

Talleres Integrados III

Hospital General Universitario de Elche

Motivo de consulta

- Mujer de 65 años que es encontrada por su marido desconectada del medio y emitiendo sonidos ininteligibles a las 5:50 am.
- A la llegada del SAMU, ECG 4 con rigidez de descerebración. IOT por ECG bajo (midazolam + fentanilo + succinilcolina + rocuronio). SECUENCIA RÁPIDA DE INTUBACIÓN

Antecedentes patológicos

- A.P.: no RAM, DLP, hipertensión ocular, sdme. intestino irritable.
- Medicación habitual: Betoptic (betaxolol hidrocloreuro).

Exploración física en urgencias

- A: IOT conectada a VM.
- B: Ventilación mecánica con buena adaptación: ventilación a 15 rpm. con FIO₂ al 100%, VT: 300 ml.
- C: TA: 140/80 mmHg. Sat O₂: 100%. No se identifican hemorragias.
- D: Evaluación neurológica: paciente sedada. Pupilas mióticas arreactivas.
- E: No signos de traumatismo.

Pruebas complementarias

- Hallazgos sugestivos de infarto isquémico hiperagudo/agudo precoz en territorio posterior, con afectación de protuberancia y mesencéfalo y porción posterior de lóbulo temporal izquierdo, con trombosis de la totalidad de la arteria basilar.
- Las arterias vertebrales posteriores se muestran permeables, así como ambas cerebrales posteriores, estas últimas probablemente por permeabilidad de comunicantes posteriores.



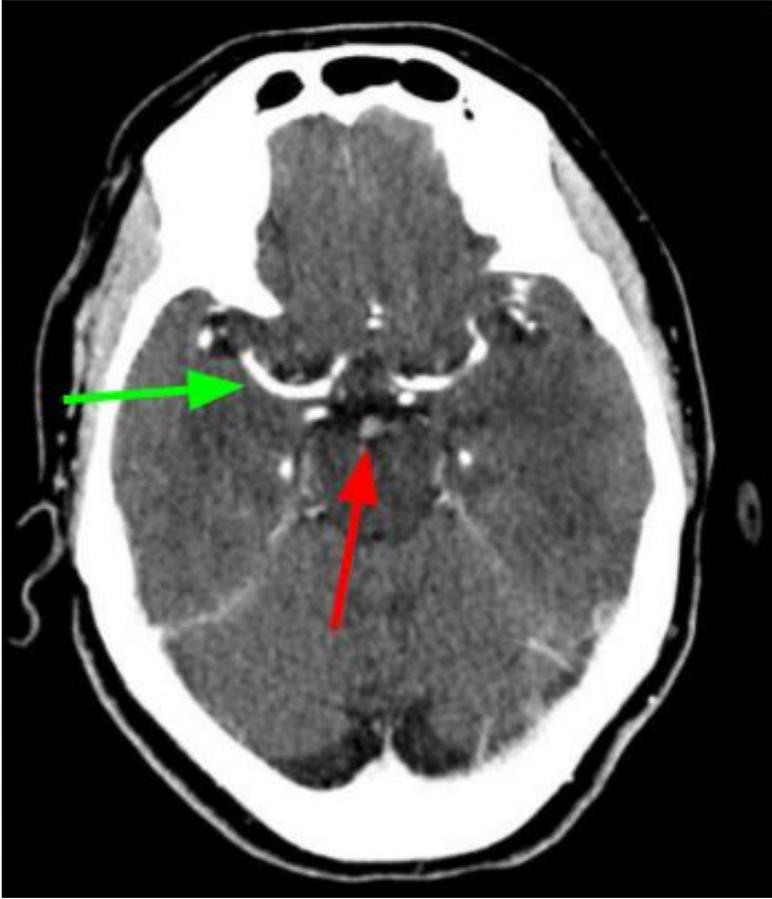

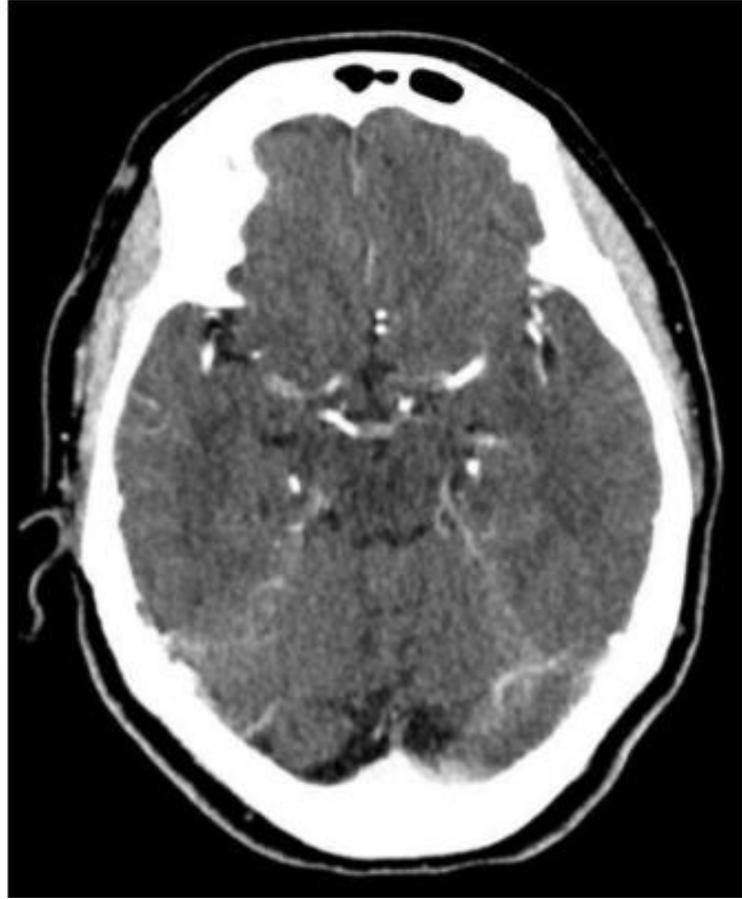

Diagnóstico

- ICTUS ISQUÉMICO SECUNDARIO A TROMBOSIS DE LA ARTERIA BASILAR

respuestas verbales incomprensibles ante estímulos muy enérgicos. *Cordero Torres JA, Hormeño Bermejo RM. Manual de Urgencias y Emergencias. Barcelona: semfyc ediciones; 2012

*Cordero Torres JA, Hormeño Bermejo RM. Manual de Urgencias y Emergencias. Barcelona: semfyc ediciones; 2012

Manejo extrahospitalario

*Cordero Torres JA, Hormeño Bermejo RM. Manual de Urgencias y Emergencias. 2ª edición. Barcelona: semfyc ediciones; 2012

Manejo intrahospitalario

EXPLORACIÓN EN URGENCIAS

tc craneal sin civ

tc craneal sin civ

tc craneal con civ

informe tc