

TALLERES INTEGRADOS III

CASO CLÍNICO NEUMOLOGÍA:

CARCINOMA EPIDERMÓIDE.

Hospital Universitario de San Juan
Claudia Gil Alfosea, Exp: 870

Motivo de Consulta:

- Varón de 64 años de edad, diagnosticado desde hace años de enfisema pulmonar severo en tratamiento. Acude por seguimiento de una bulla en LII.

- Antecedentes: no RAM, fumador de 40 años/paquete, ingresado hace 13 años por Insuficiencia respiratoria, apendicectomizado.
- A la exploración física presenta un BEG, NH, no presenta ingurgitación yugular y no se palpan adenopatías periféricas.
La ACR: roncus sibilantes escasos y murmullo vesicular ligeramente disminuido en ambos hemitorax.

Se solicita un TAC

- Resultados: enfisema y masa hiliar izquierda heterogenea de 5x4 cm con unos bordes imprecisos y con necrosis que estenosa el bronquio lobar superior izquierdo, con atelectasia que afecta a la arteria pulmonar izquierda. También presenta bronquiectasias.



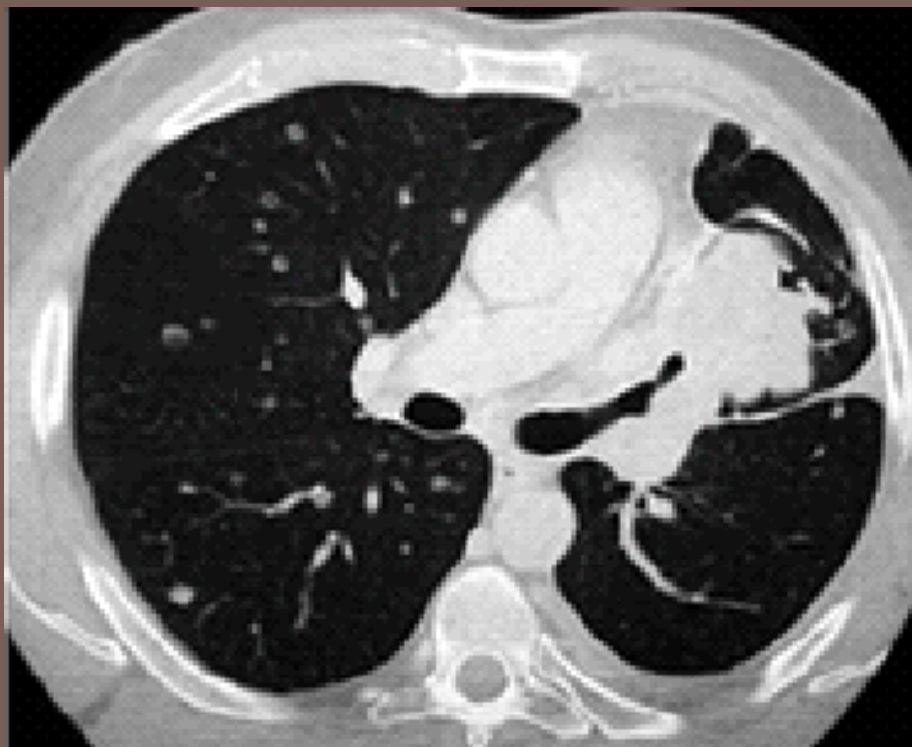

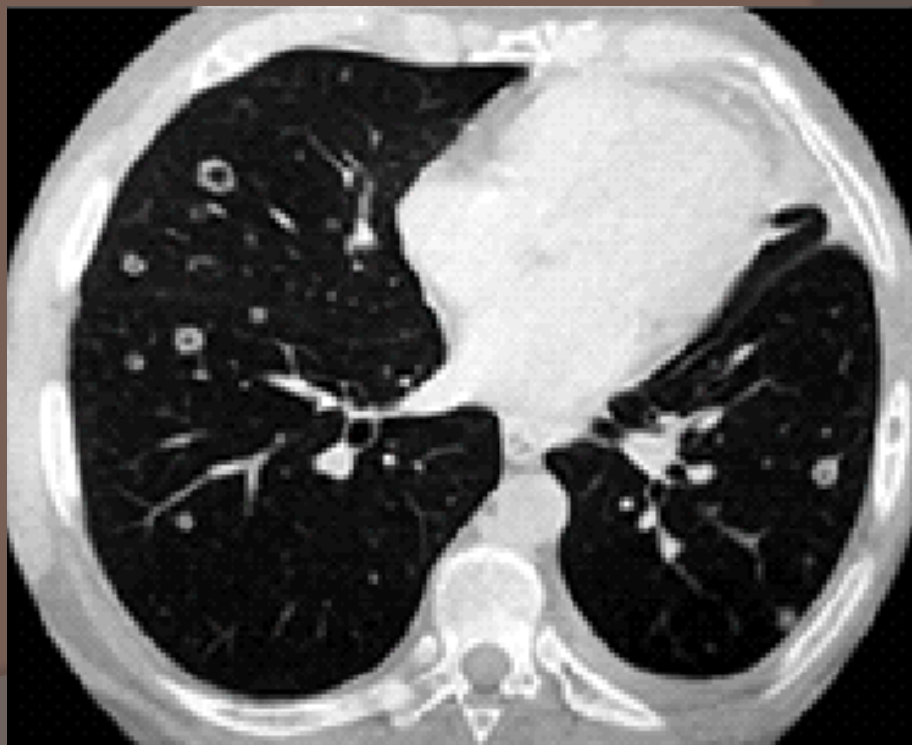

Diagnóstico:

- Tras biopsiar la masa, el resultado de la A.P concluye: CARCINOMA EPIDERMÓIDE.