

Caso clínico **Infecciosas**

Talleres Integrados III

Hospital General Universitario Elda

Irene Ruiz Miñano

Enfermedad actual

Varón de 25 años con cuadro de erupción cutánea generalizada, fiebre y cefalea de una semana de evolución. El mismo día que acude a urgencias presenta desviación de la comisura bucal izquierda, con falta de fuerza en extremidades del mismo lado.

Antecedentes personales

- No RAMc, no HTA, no DM, no DLP, ni Qx previas.
- Natural de Rumania, reside en España desde hace 4,5 años. Refiere antecedente de contacto con un familiar con varicela .

Exploración física

- BEG, CyO, NC, NH, NN.
- **CyC**: No IY
- **AC**: rítmico sin soplos.
- **AP**: mvc sin ruidos añadidos.
- **ABD**: ByD, no masas ni megalias, no peritonismo.
- **EEII**: no edemas ni signos TVP.

Exploración neurológica:

- Parálisis facial izquierda.
- Claudicación de MSI, fuerza 3+/5 y MII 3+/5.
- Mioclonías del MSI. No disimetría ni disdiadococinesia.
- ROT normales. RCP flexor.

RAH



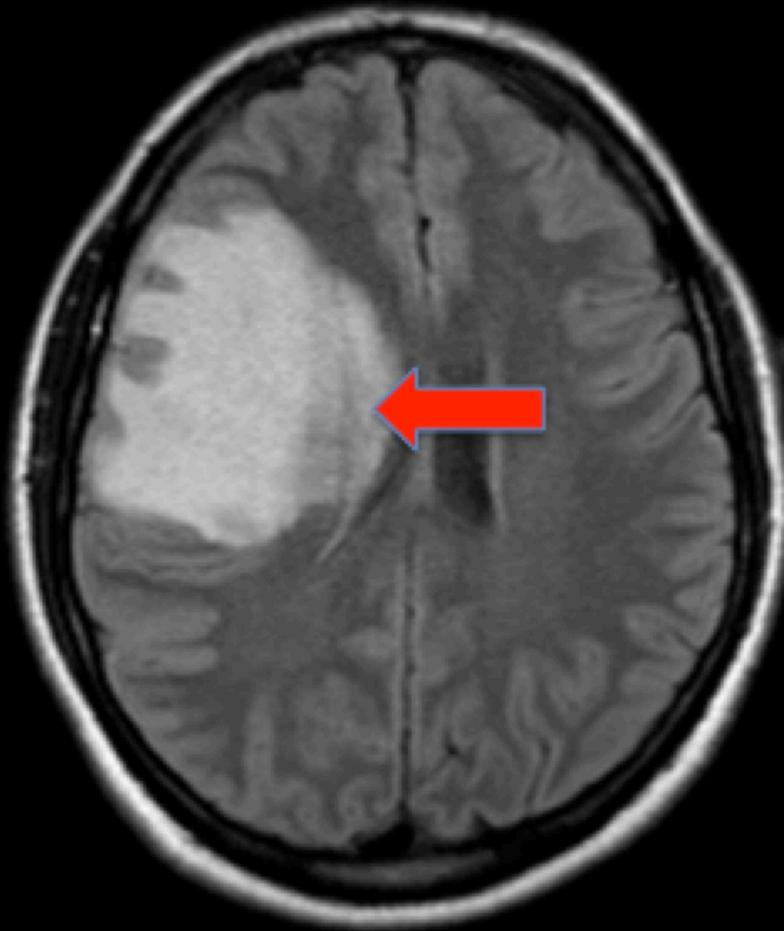

LPF

RM de
cráneo

RMN de cráneo

- Se observa un área de alteración de la señal en la sustancia blanca frontal derecha con extensión al lóbulo de la ínsula y ganglios de la base compatible con encefalitis, con leve desplazamiento de la línea media.
- Además destaca la imagen sugestiva de un infarto lacunar agudo-subagudo asociado en la porción más medial del núcleo estriado derecho.

Diagnóstico

Encefalitis por virus varicela zóster