

# Caso Clínico

# Talleres Integrados III

Samuel López Fernández  
4ºMedicina Curso 2015/2016

# Motivo de Consulta

Varón de 68 años que acude a la consulta por **MASA CERVICAL**.

## Antecedentes Personales

- ▶ No RAM, no HTA, no DM, no DLP.
- ▶ Fumador de 5 puros al día
- ▶ Ningún antecedentes médicos ni quirúrgicos de interés. No tratamiento habitual

## Enfermedad Actual

Hombre de 68 años de edad que acude a la consulta por presentar una masa laterocervical izquierda desde hace 3 meses, dolorosa, sin alteraciones respiratorias, y sin clínica constitucional.

# Exploración Física

- ▶ Afebril, FC 75 y TA 177/80. Buen estado general, consciente y orientado
- ▶ Boca y orofaringe: dentadura en muy malas condiciones, no se aprecia proceso infeccioso agudo.
- ▶ Nasofibroscopia: fosas nasales permeables, cavum libre, faringe sin alteraciones, epiglotis normal, vallécula libre, senos piriformes libres, cuerdas vocales normales con buena luz glótica.
- ▶ Cuello: masa laterocervical de 7x7 cm aproximadamente, no dolorosa, dura. No se aprecian otras tumoraciones.
- ▶ Resto de la exploración sin alteraciones

## Se solicita...

Un TC y una Biopsia con aguja gruesa de la masa cervical



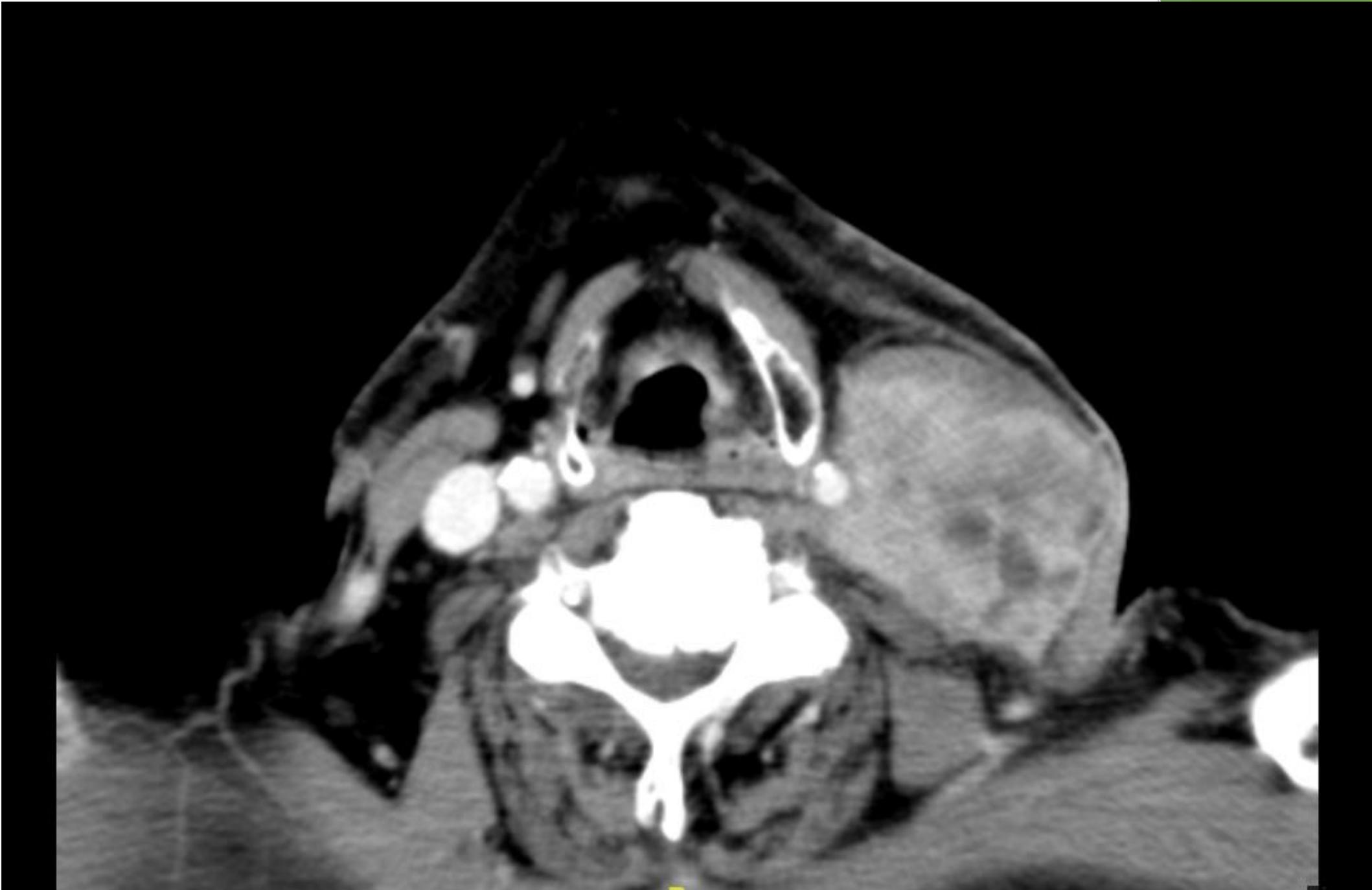

# CARCINOMA DE CÉLULAS ESCAMOSAS a nivel cervical

