

# CASO CLÍNICO

ENFERMEDADES INFECCIOSAS



ANA GUTIÉRREZ ORTIZ DE LA TABLA  
HOSPITAL DE SAN JUAN  
TALLERES INTEGRADOS III

# Motivo de Consulta

---

Varón senegalés de 40 años que acude por fiebre y disnea a esfuerzos moderados de una semana de evolución.

# Examen físico

**T<sup>a</sup>** 37,5°C. **TA** 120/70 mmHg. **FC** 82 lpm.  
**Sat O<sub>2</sub>** 90%. No signos meníngeos.

**AC:** Rítmico sin soplos

**AP:** MV disminuido en hemitórax izquierdo y matidez a la percusión en base de pulmón izquierdo.

# Rx tórax



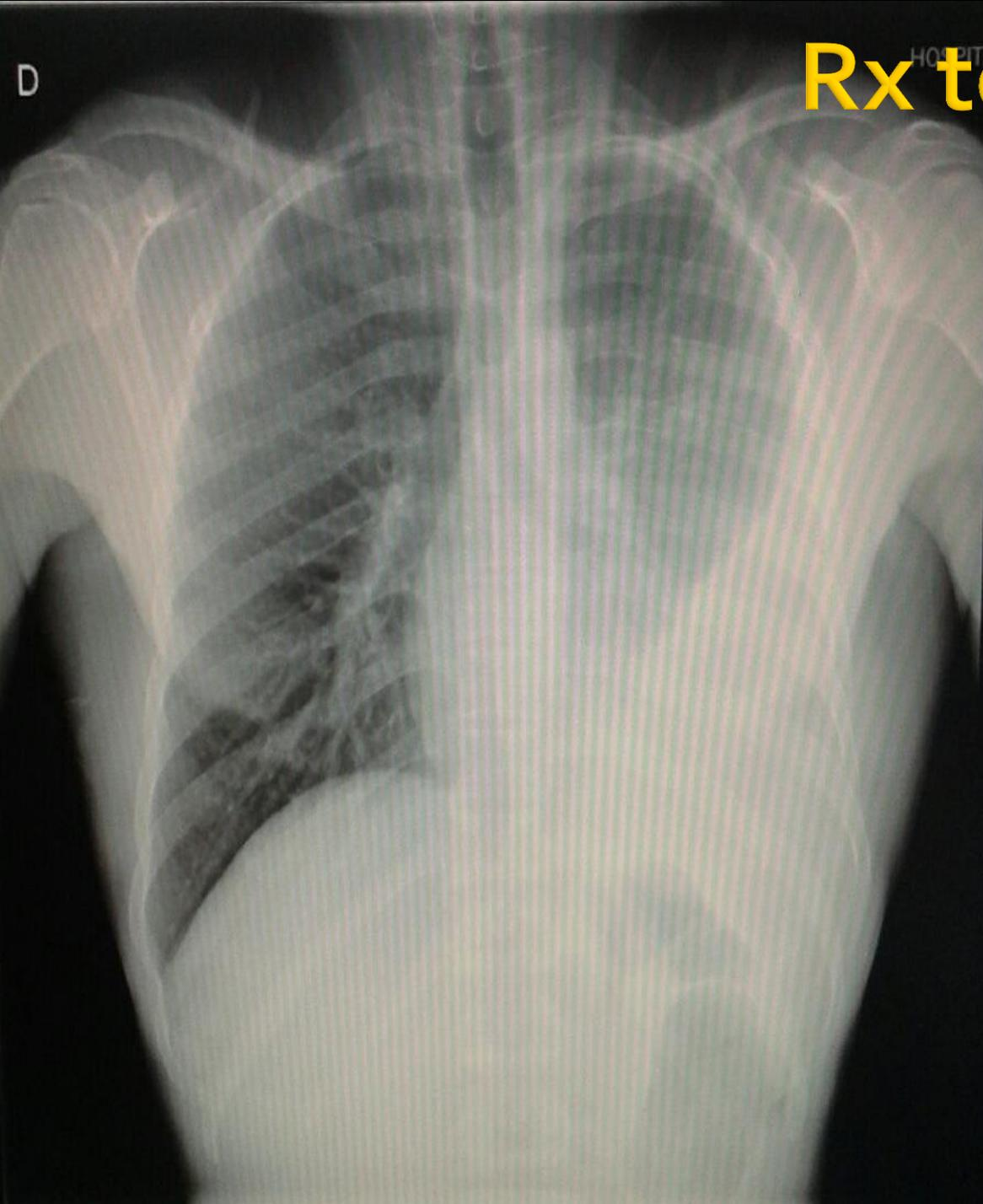

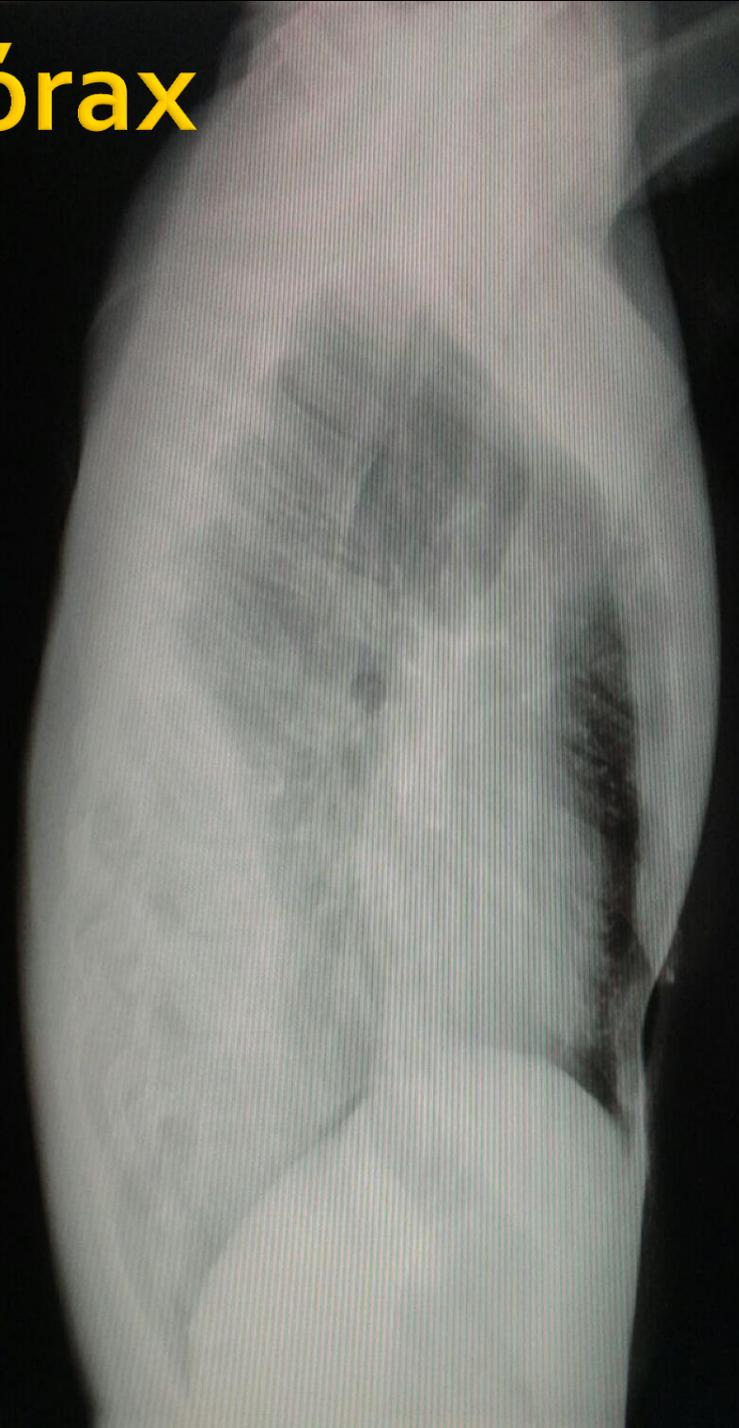

# Pruebas complementarias

- **Analítica sanguínea:**
- **Mantoux:** positivo
- **ECG:** ritmo sinusal.
- **Rx Tórax:**

# Diagnóstico

- Rx tórax PA y lateral. Opacidad de gran parte de lóbulo inferior izquierdo con borramiento del seno costofrénico pero sin desplazamiento mediastínico.
- Se realizó toracocentesis, se extrajo exudado linfocitario y con niveles elevados de ADA
  - **DERRAME PLEURAL IZQUIERDO**  
(sospecha de etiología tuberculosa, pendiente de confirmación microbiológica)