
FIEBRE SIN FOCO APARENTE EN PACIENTE ONCOLÓGICA

JUAN ADRIÁN CAMÚS MARTÍNEZ

4° MEDICINA 726

ANTECEDENTES

- ▶ Mujer 74 años, no RAM
- ▶ Neoplasia páncreas
- ▶ HTA, diverticulosis, glaucoma
- ▶ No hábitos tóxicos
- ▶ Colecistectomía, stent duodenal

ANAMNESIS

- ▶ Coluria, olor más intenso
- ▶ Anorexia marcada
- ▶ Diarrea

MOTIVO CONSULTA

- ▶ Síndrome febril



EXPLORACIÓN

- ▶ Consciente y orientada
- ▶ No focalidad neurológica
- ▶ AC: rítmica sin soplos
- ▶ AP: MVC
- ▶ Abdomen: no hallazgos
- ▶ PICC (último ciclo hace 17 días)



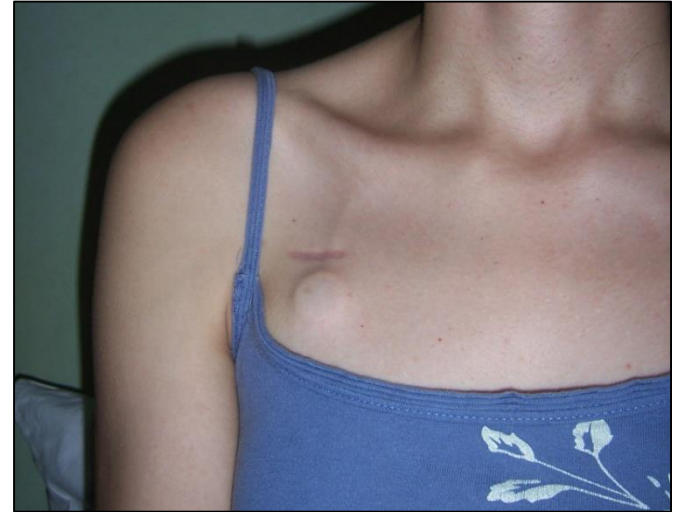

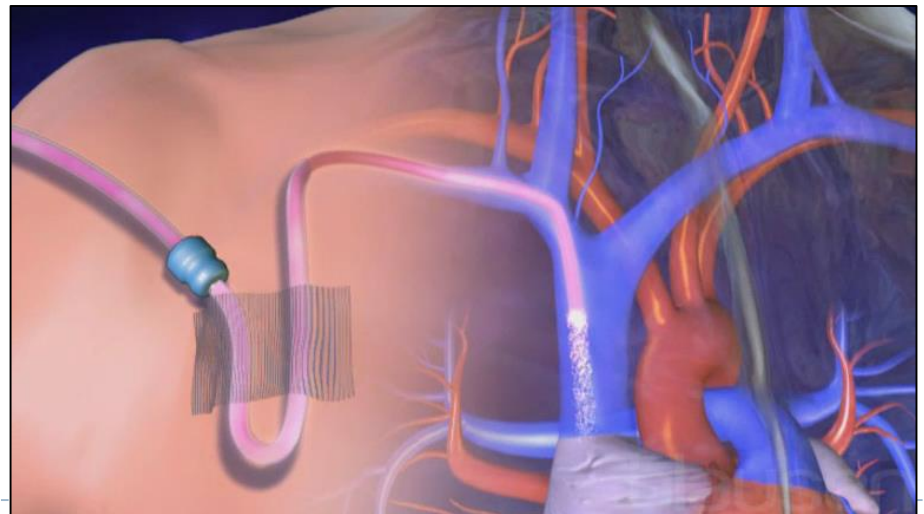

PRUEBAS COMPLEMENTARIAS

- ▶ **ASO:** BQ (hiperglucemia, hipopotasemia, PCR ↑, transaminasas normales)
HEMOGRAMA (leucocitosis con neutrofilia, anemia)
HEMOSTASIA normal
- ▶ **Rx Tórax:** calcificación aórtica
- ▶ **ECG:** ritmo sinusal 100 lpm y BIRDHH
- ▶ **Analítica orina:** leucocituria con hematuria
- ▶ **Hemocultivos:** negativos



DX DIFERENCIAL

1. PROCESO INFECCIOSO
- Vírico → época gripe (RCP –)
 - Bacteriano → vía central PICC –
 - No clínica respiratoria
 - ITU → Urocultivos –
 - Diarrea → Coprocultivos –
 - Infección intraabdominal

2. FIEBRE TUMORAL

TAC

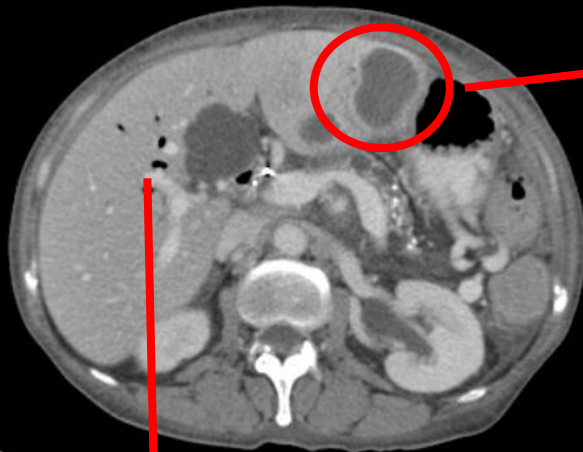

Absceso hepático

Stent duodenal

Gas vía biliar



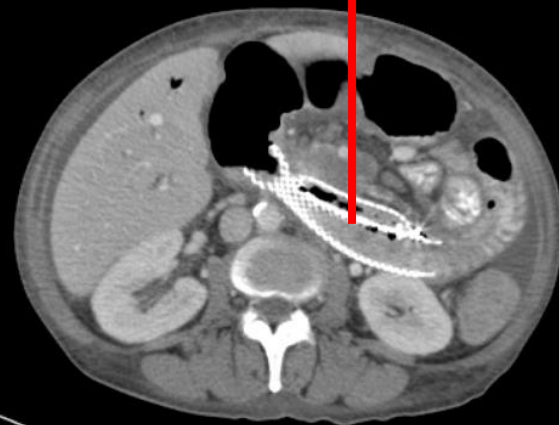

INFECCIÓN INTRAABDOMINAL