

Talleres integrados III 2015-2016

Diagnóstico a primera vista

Caso clínico neumología

Abel Azor Raso

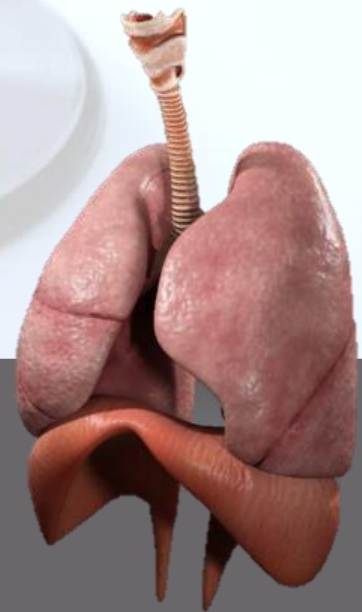

Enfermedad actual:

Hombre de 43 años. Acude a urgencias por:

- Disnea
- Astenia
- Anorexia
- Mal estado general
- Importante pérdida de peso
- Deposiciones diarreicas

2 meses de evolución



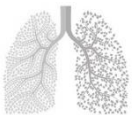

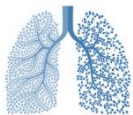

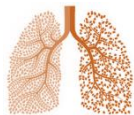

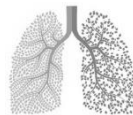

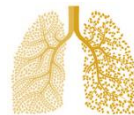

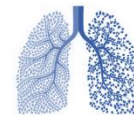

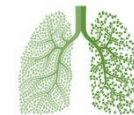

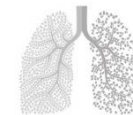

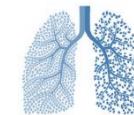

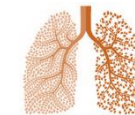

Exploración física:

- Temperatura: 36,5º C
- FC: 126 lat./min.
- TA: 120/70
- Ictericia
- Hepatomegalia
- Taquipnea
- Caquexia
- AP: Crepitantes y roncus en ambos hemitórax

Analítica:

- Neutrófilos (%) * 94,50 (37-72)
- Linfocitos (%) * 4,30 (37-65)
- Proteína C reactiva (PCR) * 25,63 mg/dL (<0,50)



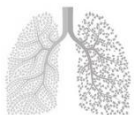

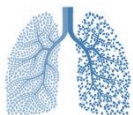

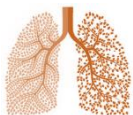

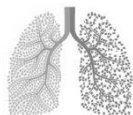

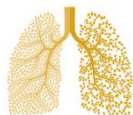

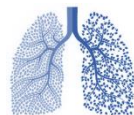

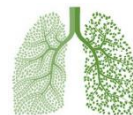

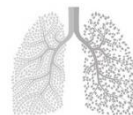

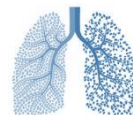

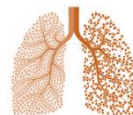

Rx Torax



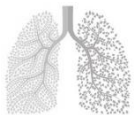

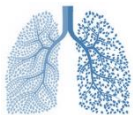

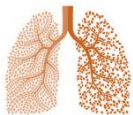

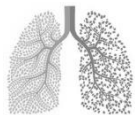

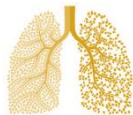

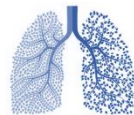

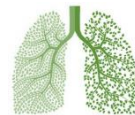

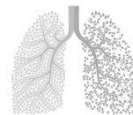

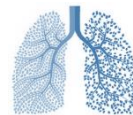

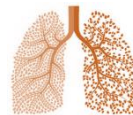

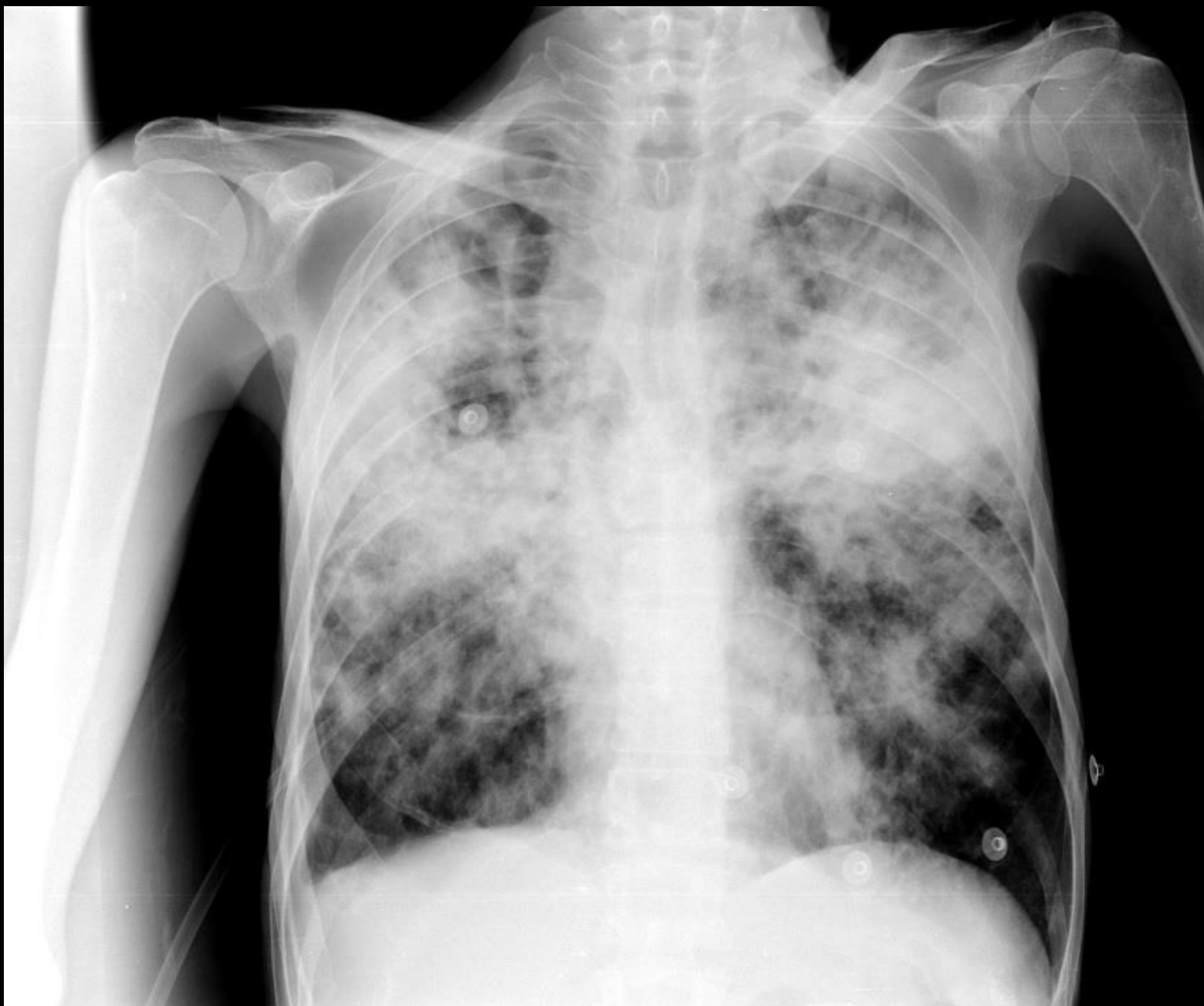

Hallazgos Rx Torax:

- Infiltrados pulmonares bilaterales
- Perdida de volumen en LID Y LSD

Solicitud de pruebas:

- Mantoux +
- Cultivo de esputo
- BAAR +
- Serologia VIH



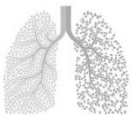

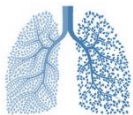

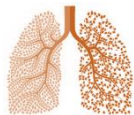

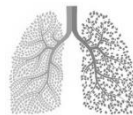

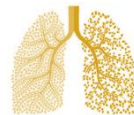

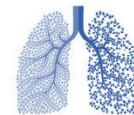

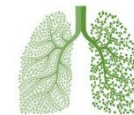

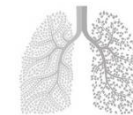

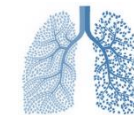

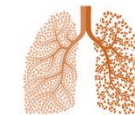

Diagnóstico:

Tuberculosis

