Talleres Integrados III
2015-2016

Diagnóstico a primera vista

Andrea Torres Sánchez
Exp: 1390

Anamnesis

- **Motivo de consulta:**

- Paciente de 60 años que acude a revisión mediante colonoscopia por seguimiento de cáncer de colon en el 2014
- No presenta sintomatología

Colonoscopia

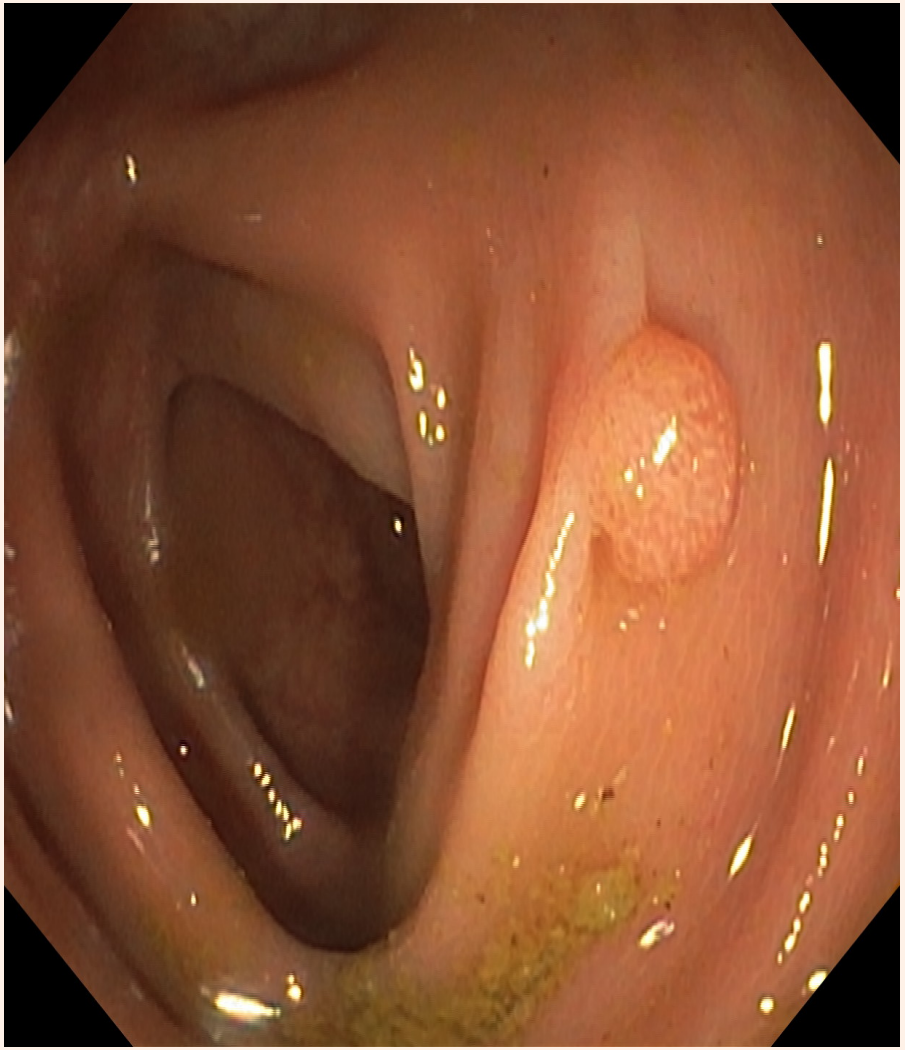

Diagnóstico y tratamiento

- **Diagnóstico:**
- Pólipos en el colon transverso
- **Tratamiento:**
- Resección completa de los pólipos con posterior análisis de los mismos en anatomía patológica con resultados negativos