

# Talleres Integrados III

## 2015-2016

Diagnóstico a primera vista



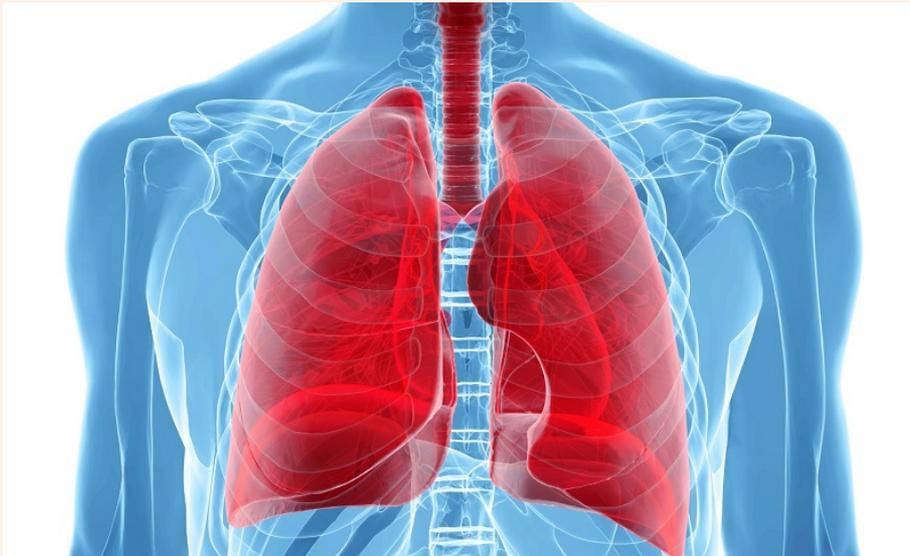

Andrea Torres Sánchez  
Exp: 1390

# Anamnesis

## ➤ Motivo de consulta:

- Varón de 59 años remitido por disnea y pérdida de 10 kg en los últimos meses.

# Anamnesis

## ➤ Antecedentes personales:

- No RAM, no DM, no DLP, no HTA
- EPOC
- Fumador de 40 años/paquete
- Enolismo activo desde hace más de 15 años

## ➤ Antecedentes médicos:

- Gastrectomía por úlcera péptica hace más de 20 años
- Apendicectomía

## ➤ Antecedentes familiares:

- Padre fallecido por carcinoma de pulmón

# Anamnesis

## ➤ Enfermedad actual:

- Pérdida de 10 kg en 3 meses
- Tos con expectoración marronácea
- Disnea de mínimos esfuerzos
- Desnutrición severa
- Se administra boroa y amoxicilina-clavulánico , mejora apetito pero no la disnea.

# Exploración física

- TA 110/78 mmHg, T<sup>a</sup> 36, FC 128 lat/min, Sat O<sub>2</sub> 100% con gafas nasales a 2lpm
- Aspecto caquéctico, desnutrido, descuidado
- ORL → Boca séptica, deshidratación, mala higiene bucodental.
- AC → Taquicardia
- AP → Murmullo vesicular disminuido en LSI, no sibilantes
- ABD → Blando depresible, sin visceromegalias

# Pruebas Complementarias

## ➤ Analítica sanguínea:

- Leucocitosis 15.000 /mm<sup>3</sup>
- Neutrofilia leve
- Anemia → hb 12 g/dL
- PCR 7,97 mg/dL

## ➤ ECG:

- Taquicardia sinusal sin alteración en la repolarización

# ➤ Radiografía de tórax



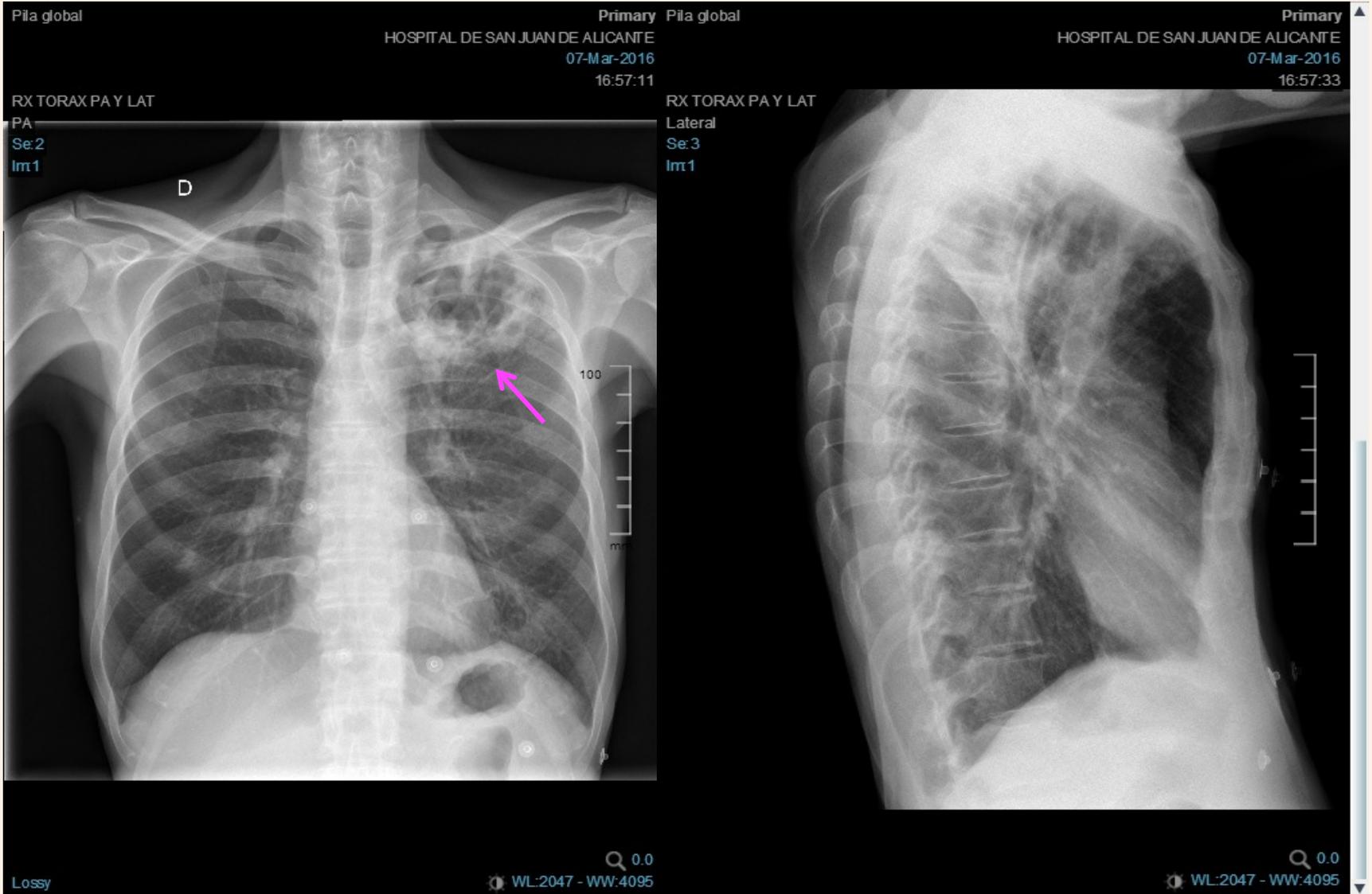

# Radiografía de tórax

Radiografía : Ángulos costofrénicos libres, no se observan infiltrados bilaterales o masas mediastínicas, tampoco cardiomegalia. En el lóbulo superior izquierdo se observa una masa de aspecto quístico, de bordes irregulares y mal definidos de pared gruesa.

# Diagnóstico y tratamiento

## ➤ Más pruebas:

- Broncoscopia con cultivo de la muestra → TBC negativo, S. pneumoniae positivo
- Ag en orina para S.pneumoniae → Negativo
- Cultivo de legionella → Pendiente

## ➤ Diagnóstico:

- Absceso por flora mixta

## ➤ Tratamiento:

- Oxigenoterapia, Amoxicilina-clavulánico, clindamicina, paracetamol si fiebre, orfidal si insomnio