

Caso clínico Ginecología

Diagnóstico a primera vista – Talleres Integrados III

Tomás Sáez Pomares

Motivo de consulta

Mujer de 72 años que acude a consulta porque en una autoexploración ha notado una masa en la mama izquierda

Antecedentes personales

- FO: 30333. Partos eutócicos
- Menopausia a los 50 años
- IR crónica, hipercolesterolemia, hipertensión arterial, degeneración macular

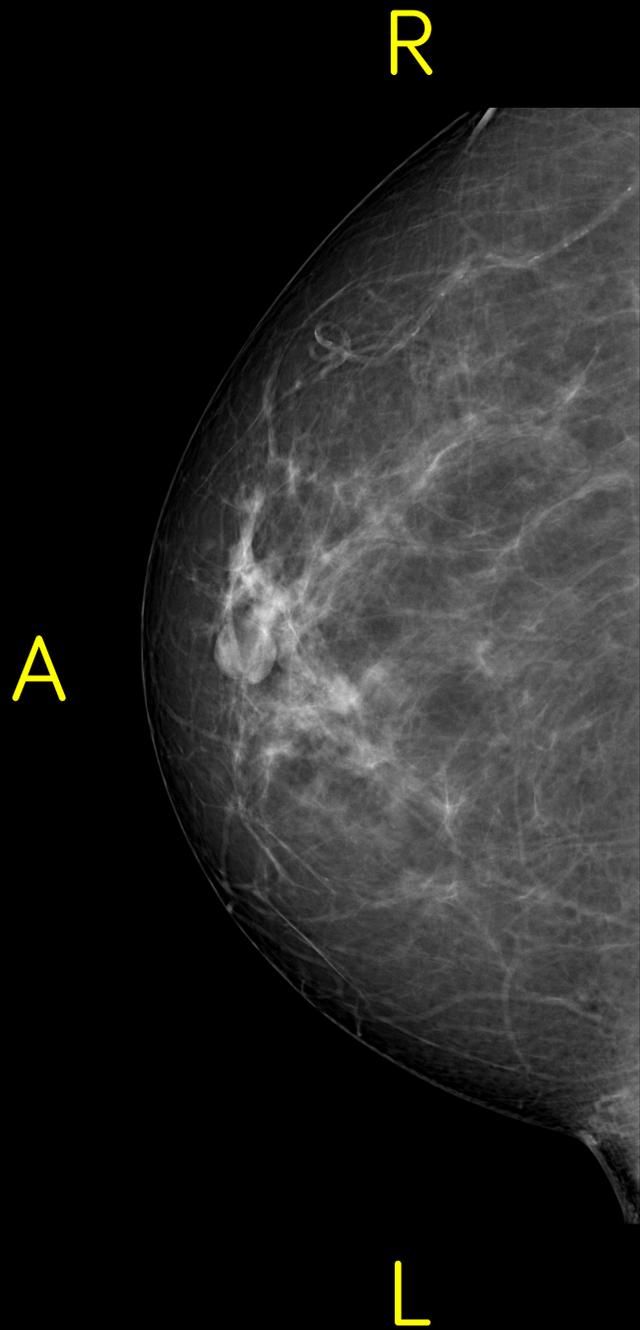

P

Mamografía



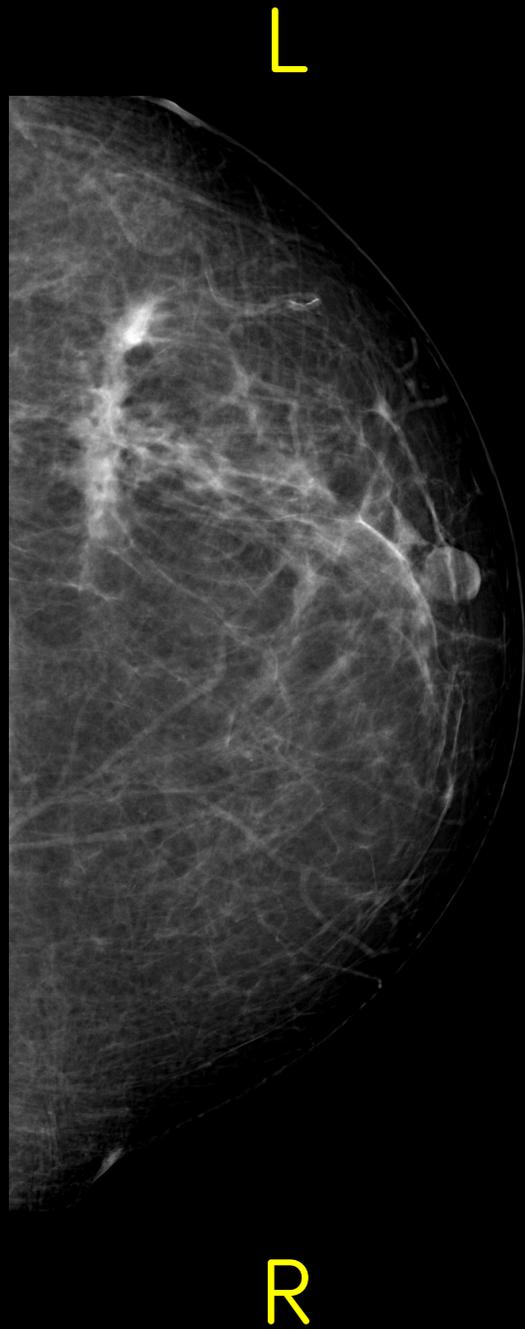

Mamografía



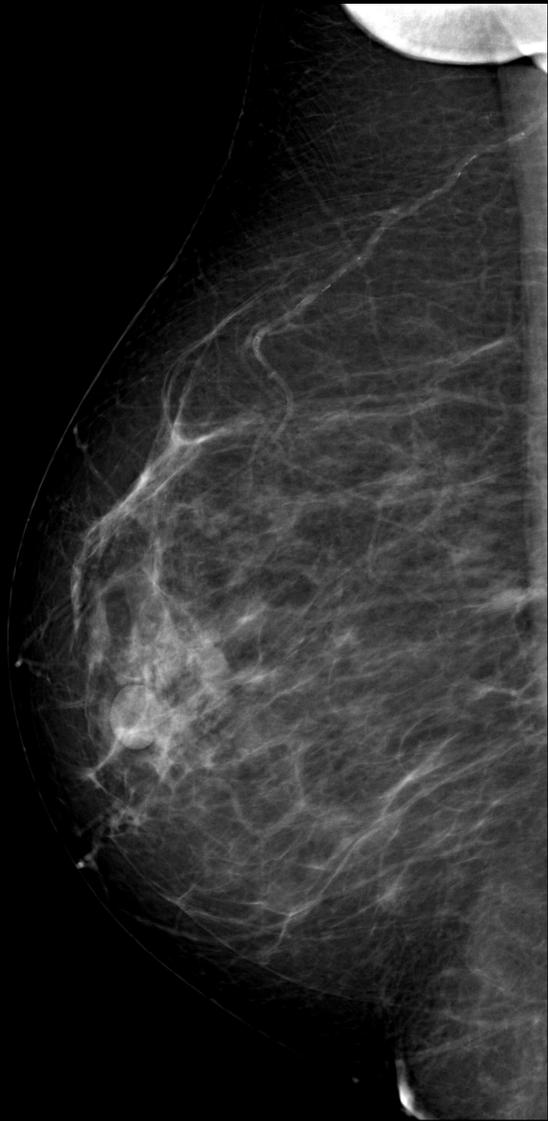

HR

A

P

FL

Mamografía



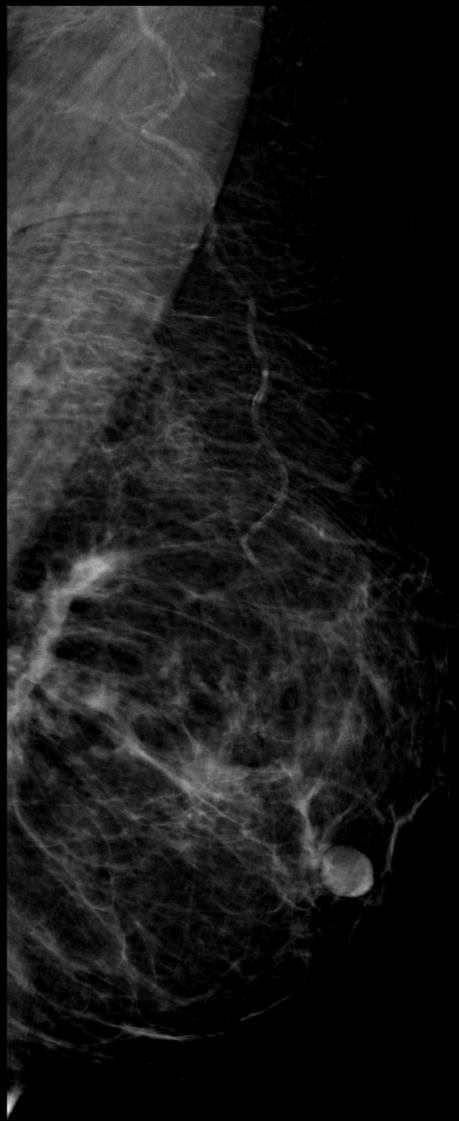

HL

P

A

FR

Mamografía

Informe de la mamografía

Predominio tisular graso donde se define imagen de asimetría tisular espiculada situada en UCE (unión de cuadrantes externos) de la mama izquierda, no siendo claramente definida imagen nodular sospechosa asociada. No se aprecian calcificaciones que se consideren significativas.

Los hallazgos sugieren la presencia de lesión neoplásica en UCE de MI (mama izquierda) de 16mm asociada a desestructuración en mamografía (BIRADS4)

Diagnóstico

Carcinoma ductal infiltrante de mama