



# **TALLERES INTEGRADOS III**

## **2015-2016**

**Laura Puertas Alcocer**

**Exp: 1392**

# PRESENTACIÓN DEL CASO

- Hombre de 71 años
- Ingresa por fiebre y dolor abdominal a nivel de hemiabdomen superior derecho tras caída.
- Abdomen: Blando, globuloso, doloroso en HCD, no visceromegalias
- No otra sintomatología
- Antecedentes de diverticulitis por diverticulosis

# PRUEBAS COMPLEMENTARIAS

- AS:
  - leucocitosis (19,78x10<sup>3</sup> microlitros)
  - FA: 170 U/L
  - GGT: 380 U/L
  - PCR: 222,4 mg/L
- Se realiza PPAF de la lesión hepática y se obtiene material purulento que se envía para estudio microbiológico
- Cultivo del material obtenido: Negativo



# TAC



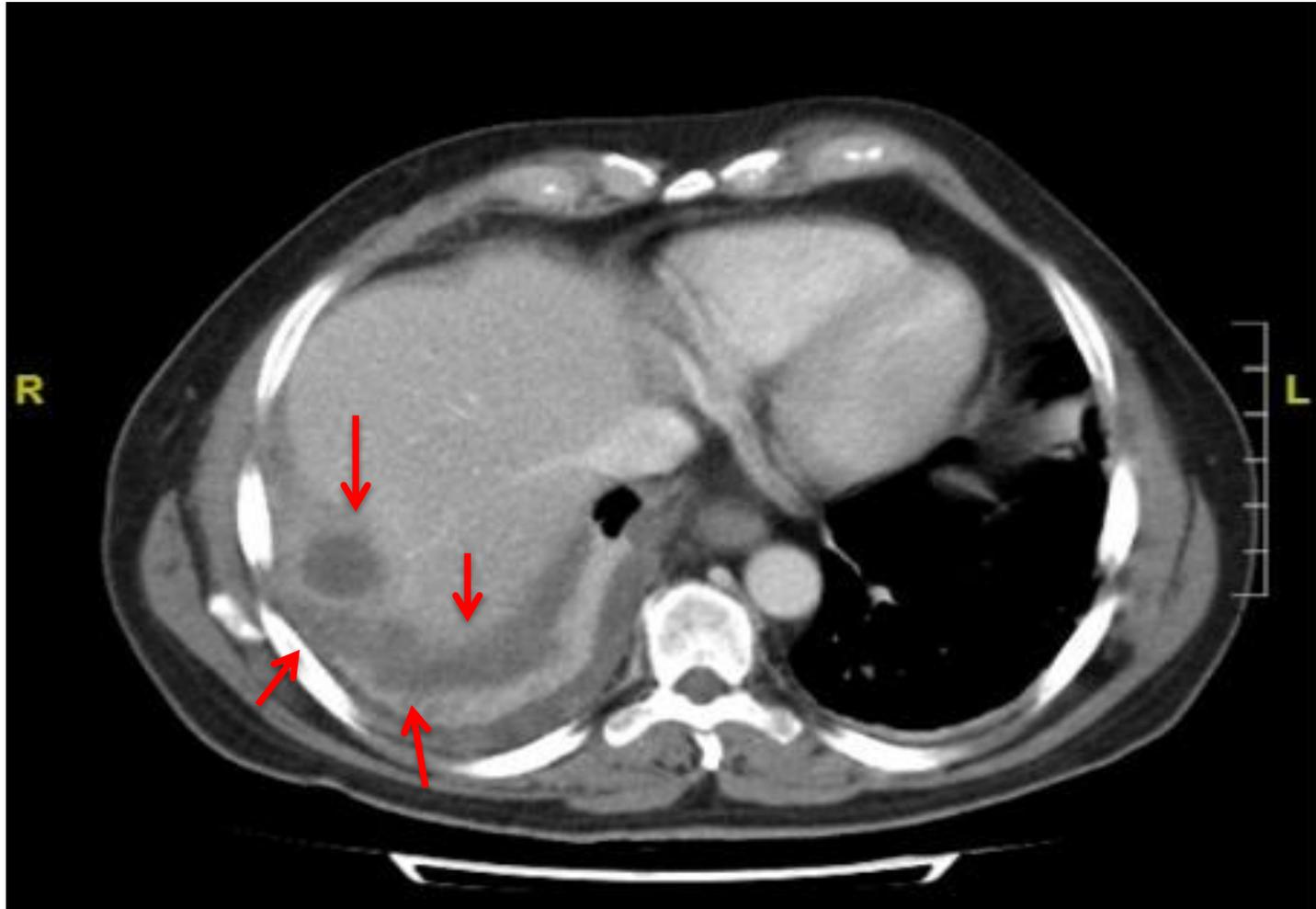

DIAGNÓSTICO

ABSCESO HEPÁTICO

