

# Caso clínico Ginecología

- Mujer de 80 años que acude a urgencias por sangrado en cantidad similar a regla desde hace 5 días con molestias abdominales.
- **Exploraciones complementarias:** se realiza tacto vaginal en que se puede palpar anillo de contracción de 1/3 superior de la vagina. Eco transvaginal se aprecia masa irregular de aproximadamente 16x18 mm en 1/3 inferior del cuello del útero delante del OCI con hematometra y miometrio adelgazado.

Se realiza histeroscopia diagnóstica y biopsia y tras resultados se programa cirugía.

# Laparohisterectomía con doble anexectomía



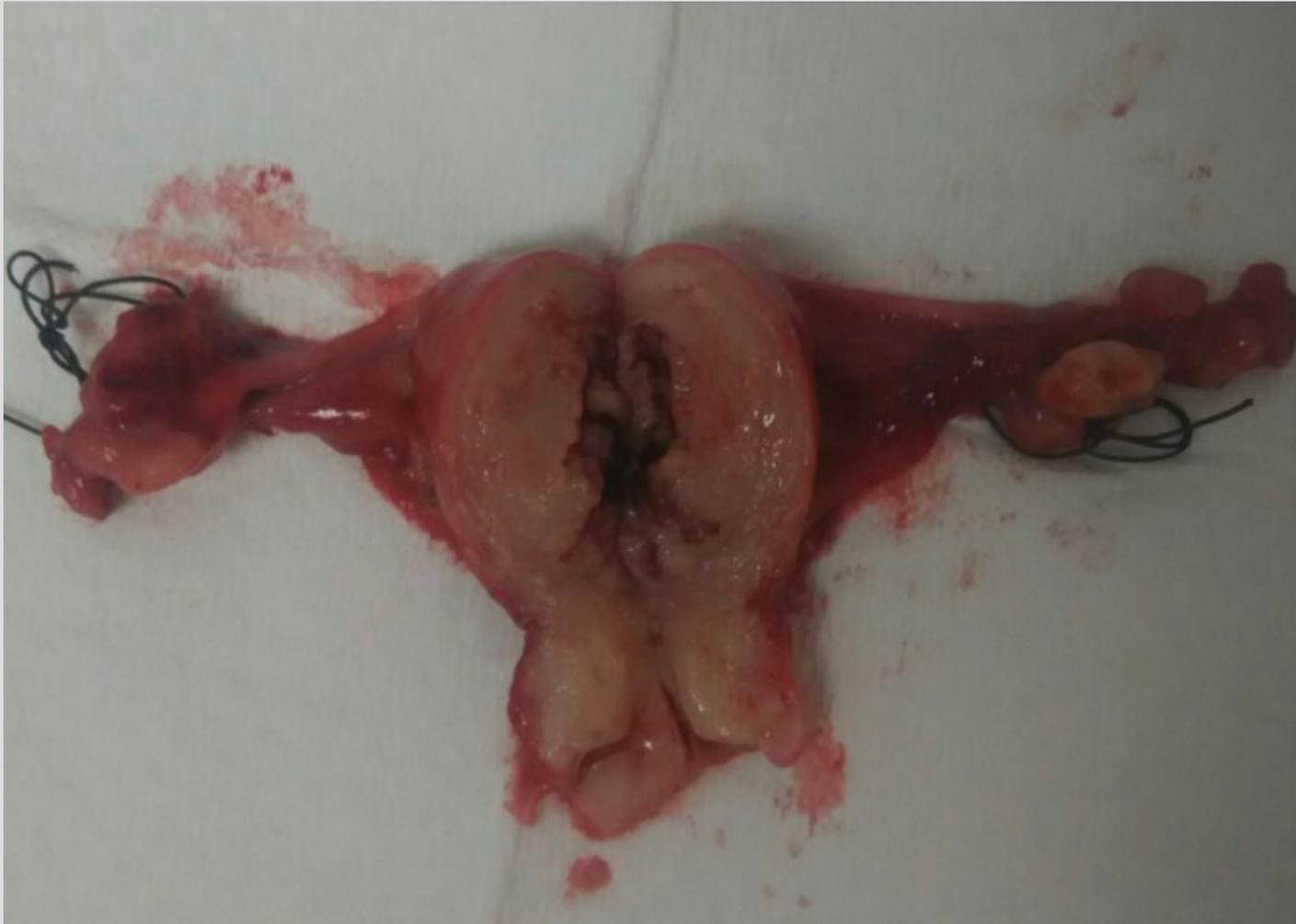

# Diagnóstico

- Tras la cirugía se aprecia un adenocarcinoma de endometrio tipo endometriode bien diferenciado sin signos de extensión.
- Útero atrófico de aspecto normal y tumor llamativo papilar con escaso hematometra.