

TALLERES INTEGRADOS III

Dx a primera vista

Presentación del caso

- Varón de 36 años con **episodios repetidos de otitis**, que tras varios controles en consulta se objetiva **perdida auditiva**.
- En el último control en consulta se realiza otoscopia: retracción y perforación timpánica en oído derecho y **afectación de cadena osicular** con gran perforación atrial en oído izquierdo.
- Se solicita TAC de peñascos.



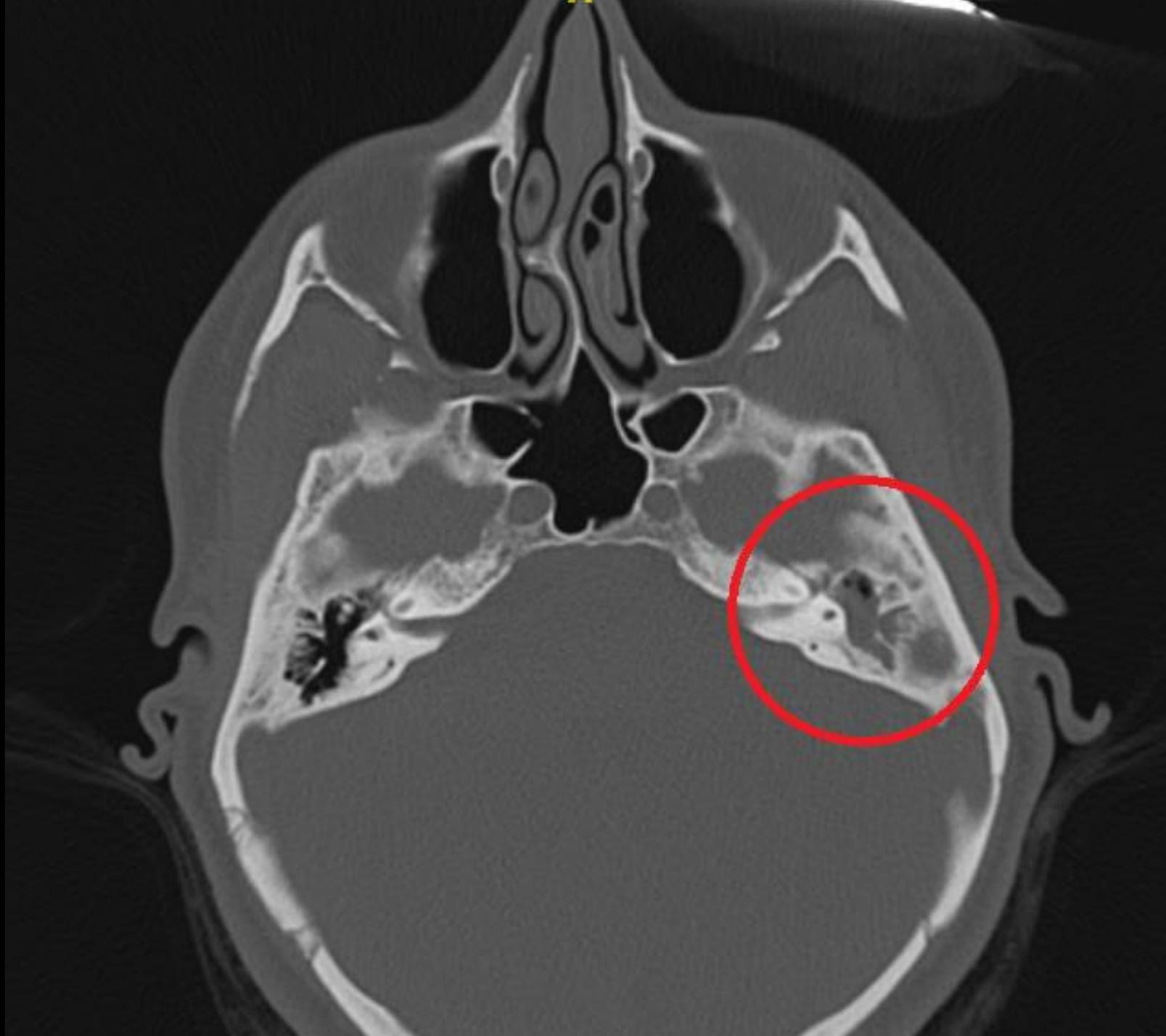

Corte Coronal



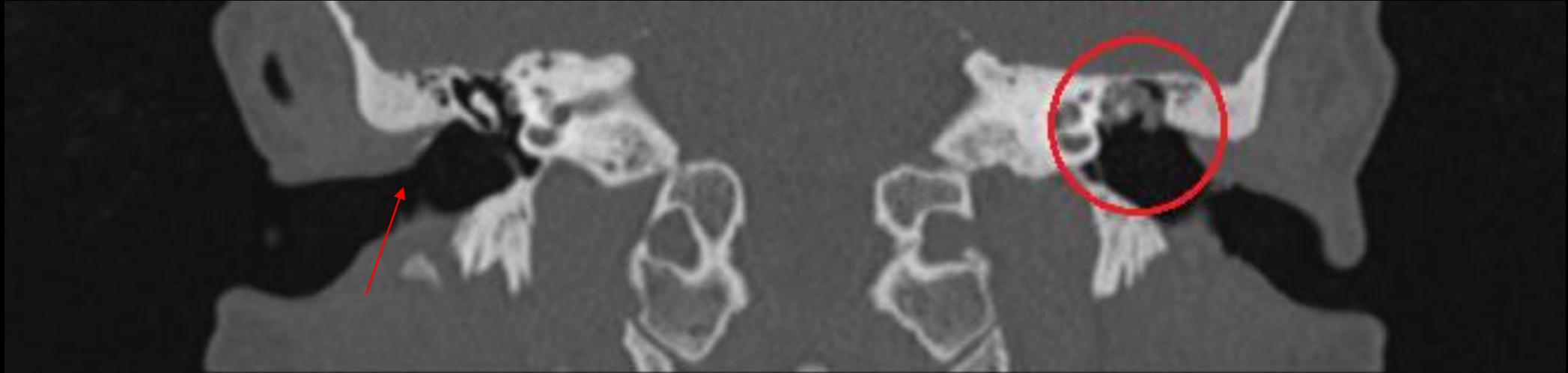

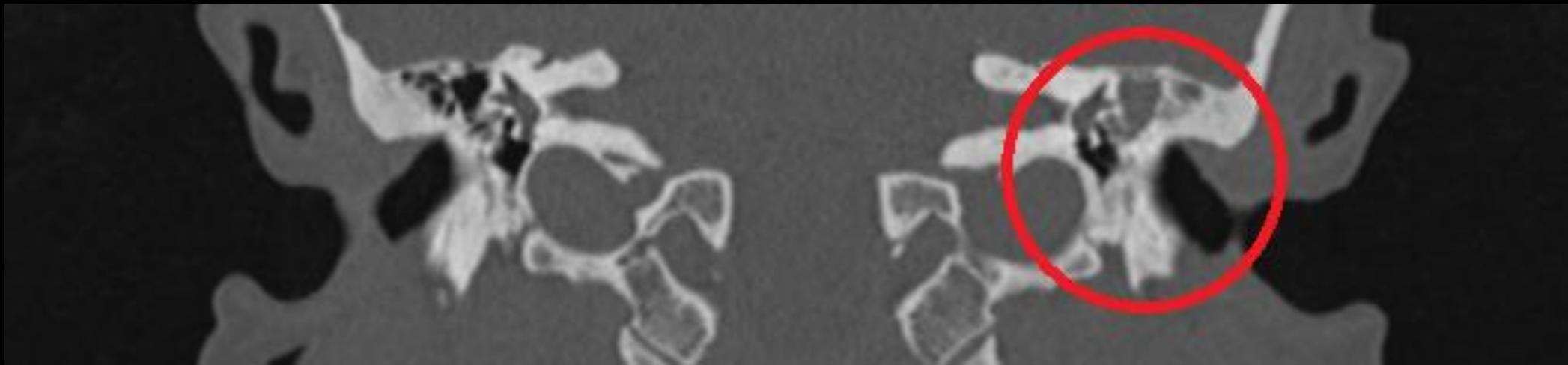

Pruebas Complementarias

- **TAC**

- OD: Perforación de la membrana timpánica (flecha en corte coronal).
- OI: Ocupación de celdillas mastoideas, antro mastoideo additus ad antrum y epitímpano, con destrucción de la cadena osicular (erosiones en la cabeza del martillo y destrucción del cuerpo y proceso corto del yunque), erosión del espolón así como solución de continuidad en la membrana timpánica en relación con Colesteatoma (círculos).

Dx definitivo y tratamiento

- **Dx:** Otomastoiditis crónica izquierda colestomatosa .
- **Tratamiento:** Se realiza una mastoidectomía en OI, eliminando el colestatoma.

