TALLERES INTEGRADOS III

CLARA MARTÍNEZ SÁEZ

EXPEDIENTE: 370



MOTIVO DE CONSULTA Y ANTECEDENTES

- Mujer de 53 años: RECIDIVA DE CÁNCER DE MAMA
- No RAM, no HTA, no DM, no DLP
- Ex fumadora desde hace 3 años de 1-2 cigarrillos al día
- Antecedentes ginecológicos: menarquia 13 años, FO: 2-0-2-2-2, primer embarazo 35 años, lactancia materna durante 5 meses
- Intervenciones quirúrgicas: cesárea
- **Antecedentes familiares:** hermana y dos primas paternas con cáncer de mama a edades tempranas (40-50 años), padre cáncer de pulmón

HISTORIA ONCOLÓGICA

- En 2013 en una revisión ginecológica rutinaria se encuentra un nódulo en CSE de la mama izquierda, completándose el estudio con mamografía, ECO, RM, TAC y BAG.
- El diagnóstico fue de carcinoma ductal infiltrante grado III
- Se realizó tumorectomía + quimioterapia + radioterapia
- En febrero de 2016 en una revisión de control se aprecia la siguiente imagen en la RM:

RESONANCIA MAGNÉTICA

Se aprecian múltiples lesiones hipercaptantes con centro necrosado en cuadrante externo de mama izquierda, altamente sospechosas de malignidad



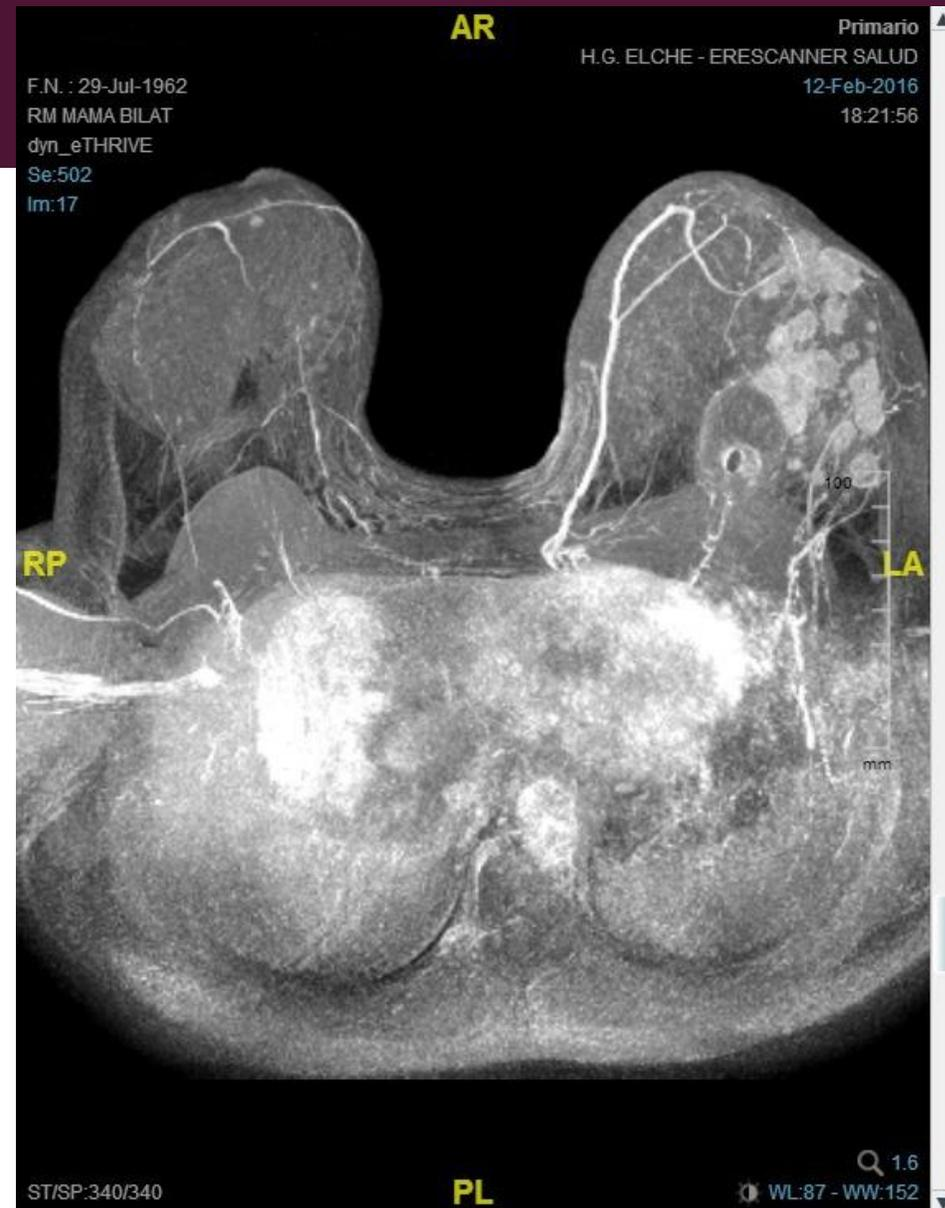

DIAGNÓSTICO

RECIDIVA MULTIFOCAL DE CÁNCER DE MAMA