



Talleres Integrados III – Caso 1 Ginecología

Maria Francisca Gacitua Lemus
Hospital de San Juan



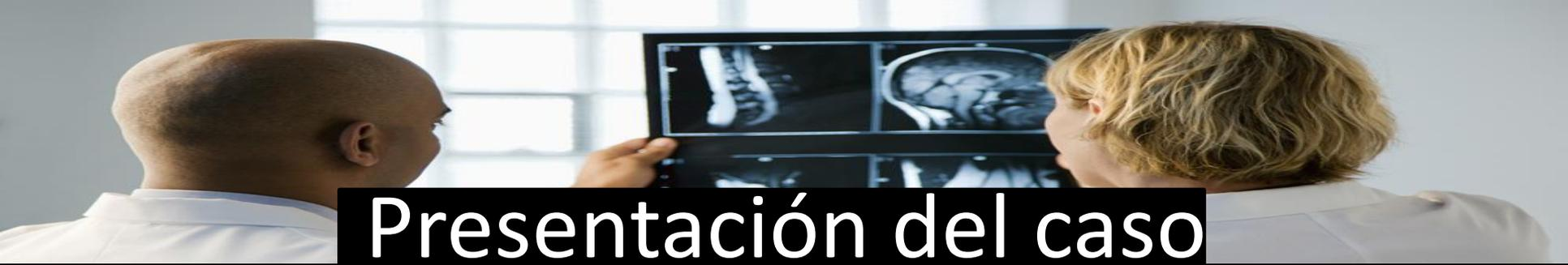

Presentación del caso

- MC: **Dolor abdominal y genital**
- Enfermedad actual: Mujer de 46 años. Acude a urgencias de ginecología con dolor abdominal al igual que dolor genital que no se alivia con nolutil. Empeora con el movimiento. Refiere distensión abdominal de 3 semanas de evolución. No fiebre. No sangrados recientes.



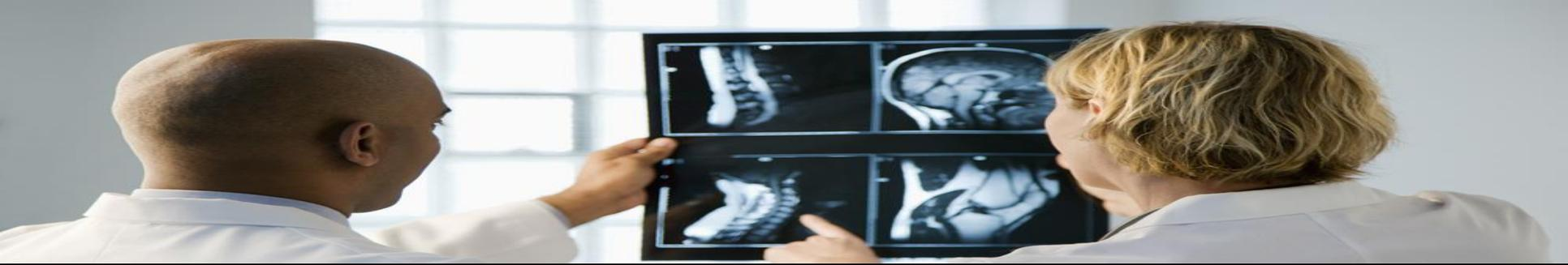

IMAGENES RX

1. Bipedestación

2. Decúbito lateral con rayo horizontal







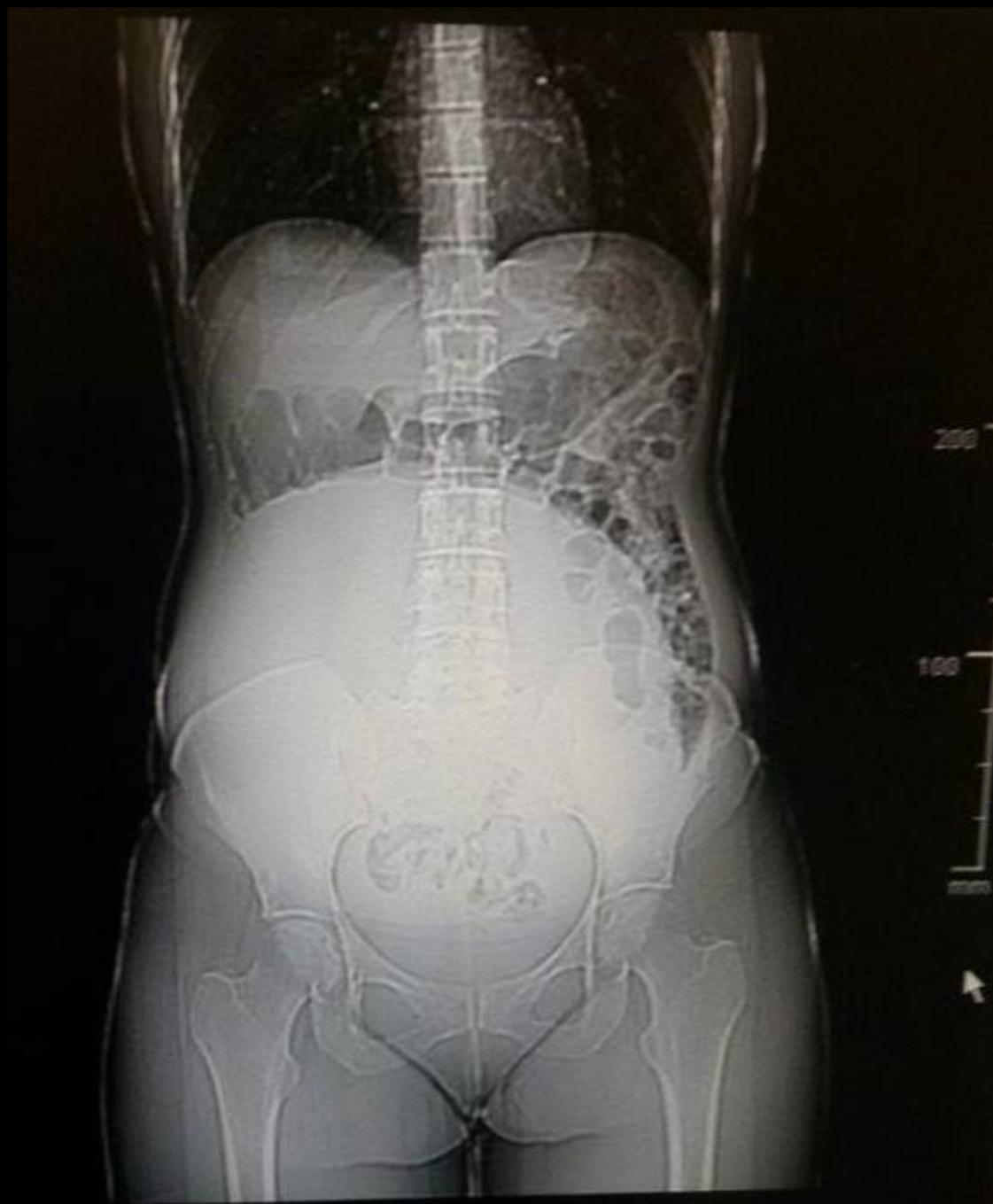

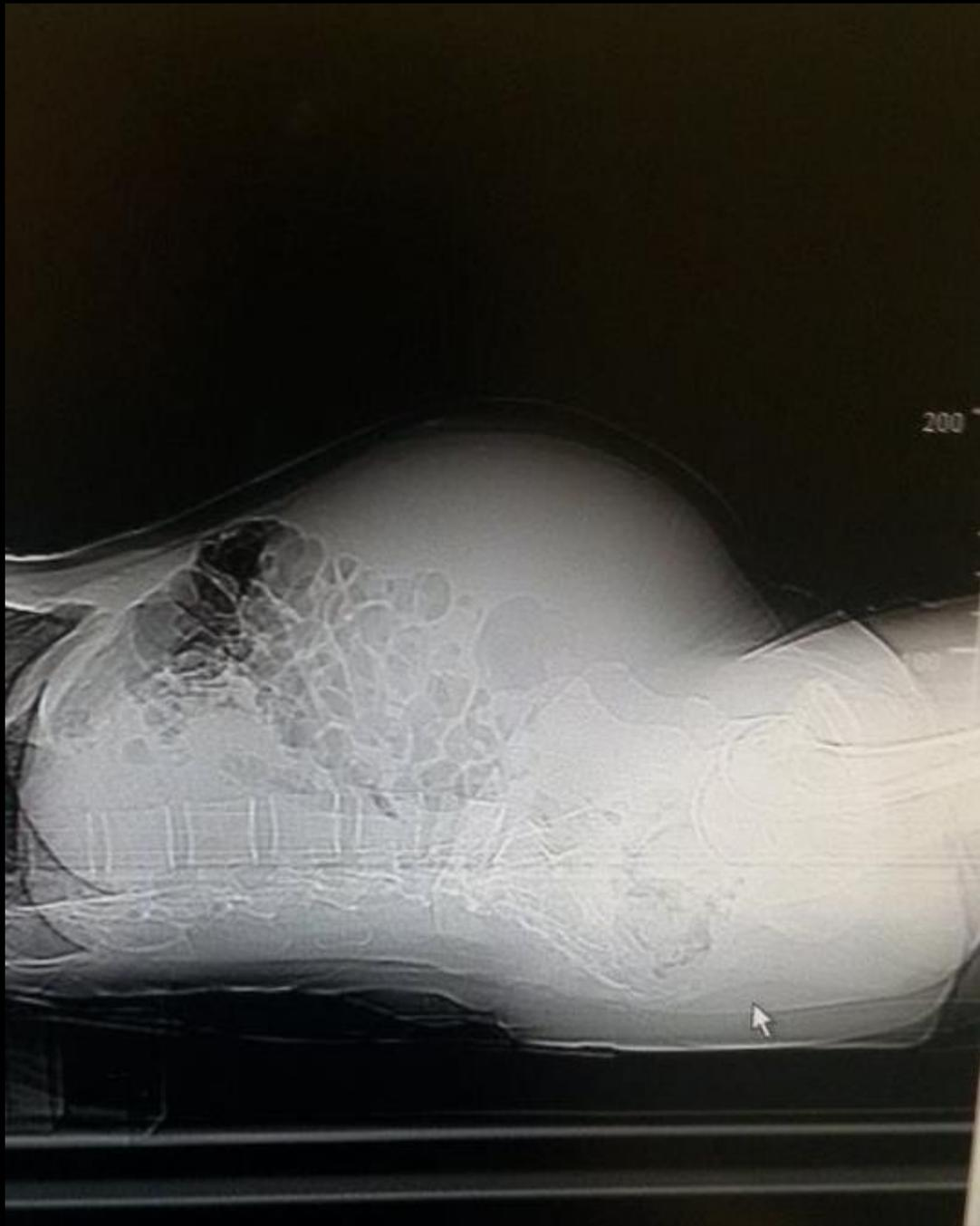

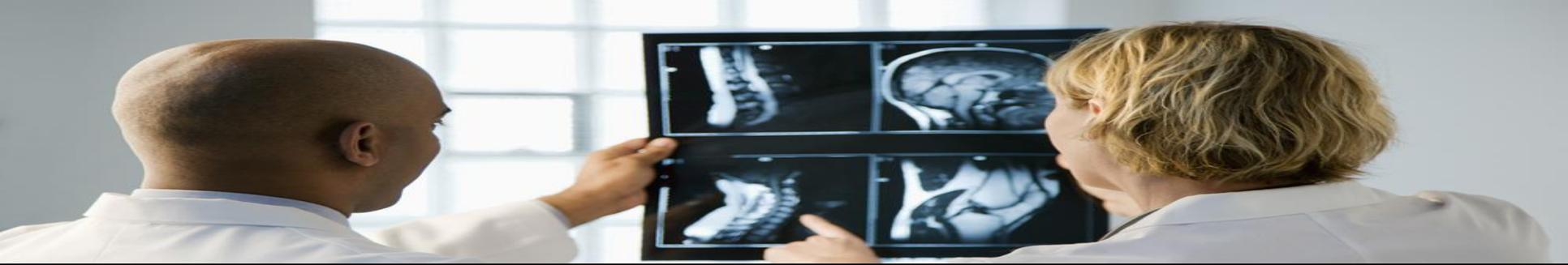

HALLAZGOS

- **Tumoración quística** de gran tamaño que ocupa la cavidad abdominopelvica sin signos de infiltración de organos adyacentes
- No se aprecian adenopatias intra ni retroperitoneales de tamaño patológico
- Todos los otros órganos se ven normales sin hallazgos de interes



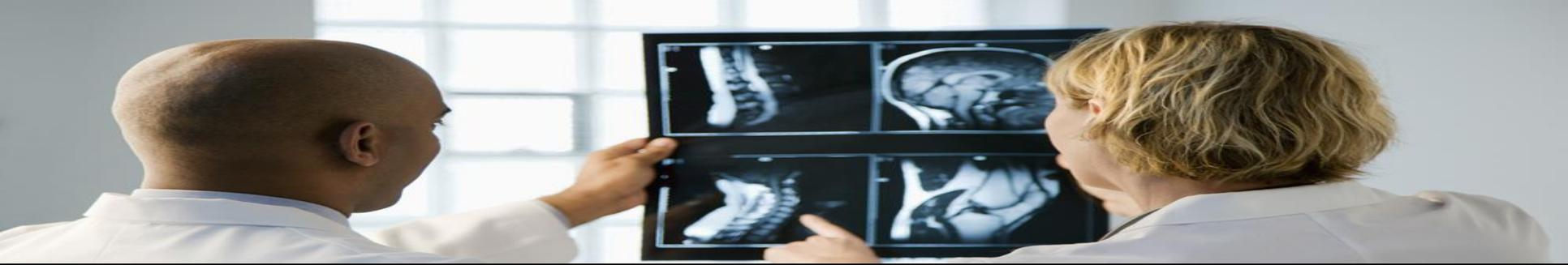

DIAGNOSTICO

CISTOADENOCARCINOMA
DE OVARIO