



Caso Clínico UEI

Hospital General Universitario de Alicante

David Ferri



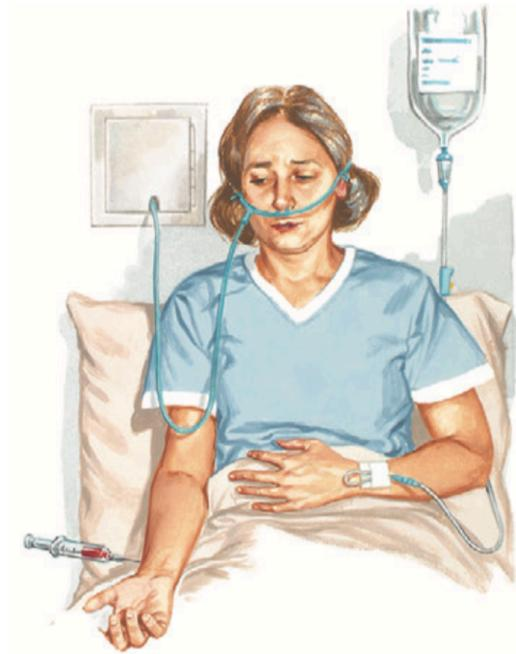

Motivo de consulta

Disnea de reposo

Antecedentes

No hay hallazgos de interés.

Enfermedad actual

Mujer de 45 años remitada por MAP por disnea de reposo desde esta mañana y febrícula de 37,7°C que controló parcialmente con paracetamol. Refiere tos no productiva desde hace 2 días y dolor de características pleuríticas centrotorácico y en epigastrio asociado al esfuerzo tusígeno que irradia a zona interescapular. Además, desde hace 4 días presenta malestar general con artralgias y mialgias.

Exploración

Fiebre 38,5, taquipnea y taquicardia

AP. MV disminuido y crepitantes bibasales hasta campos medios

ANALÍTICA. PCR y Procalcitonina elevadas. Leucopenia y neutrofilia. Anemia.

GASOMETRÍA. Alcalosis respiratoria sin hipoxemia.

Rx

Portátil



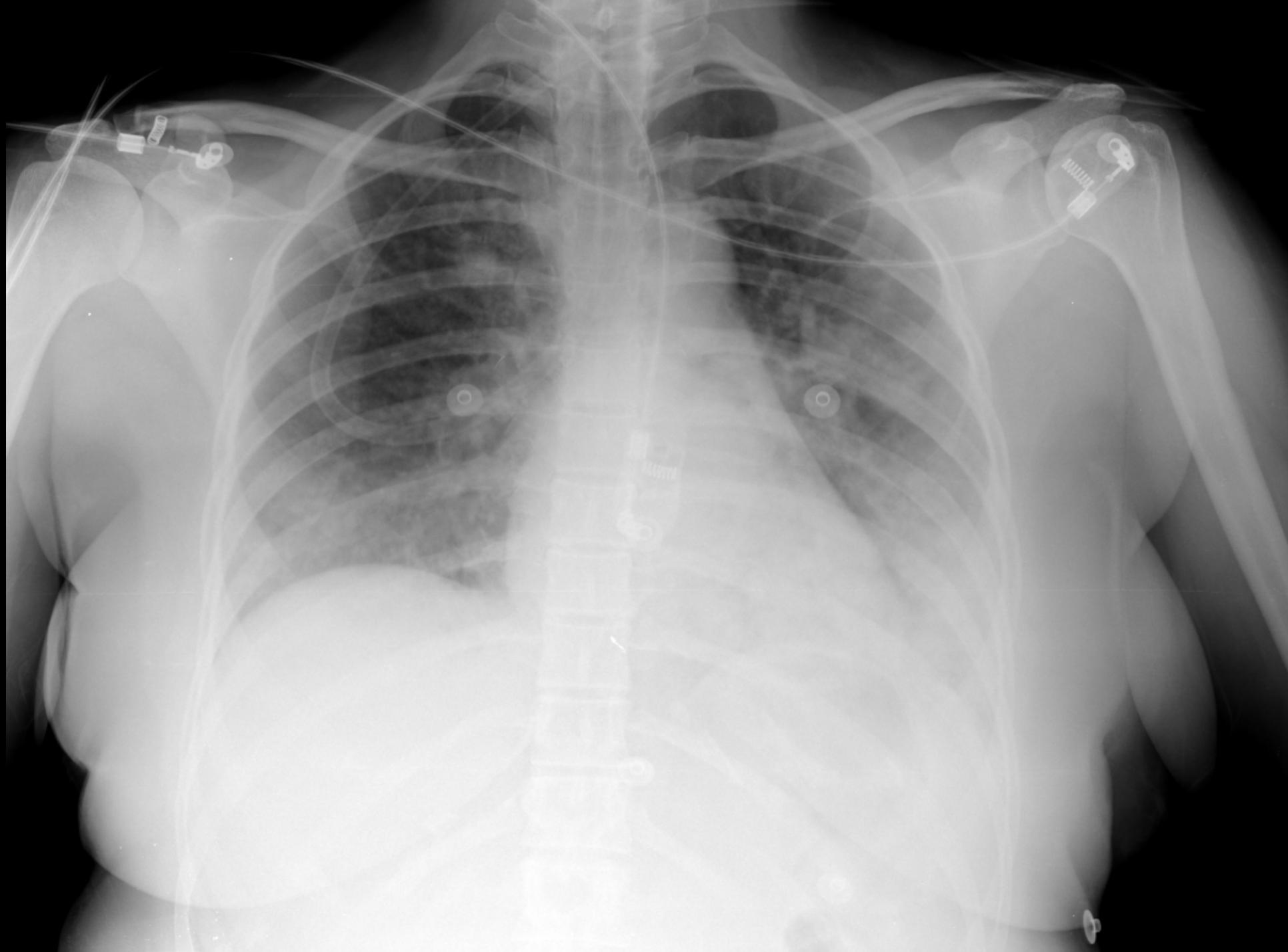

Hallazgos Rx

Llamativo infiltrado parenquimatoso bilateral de predominio bibasal.

AngioTAC









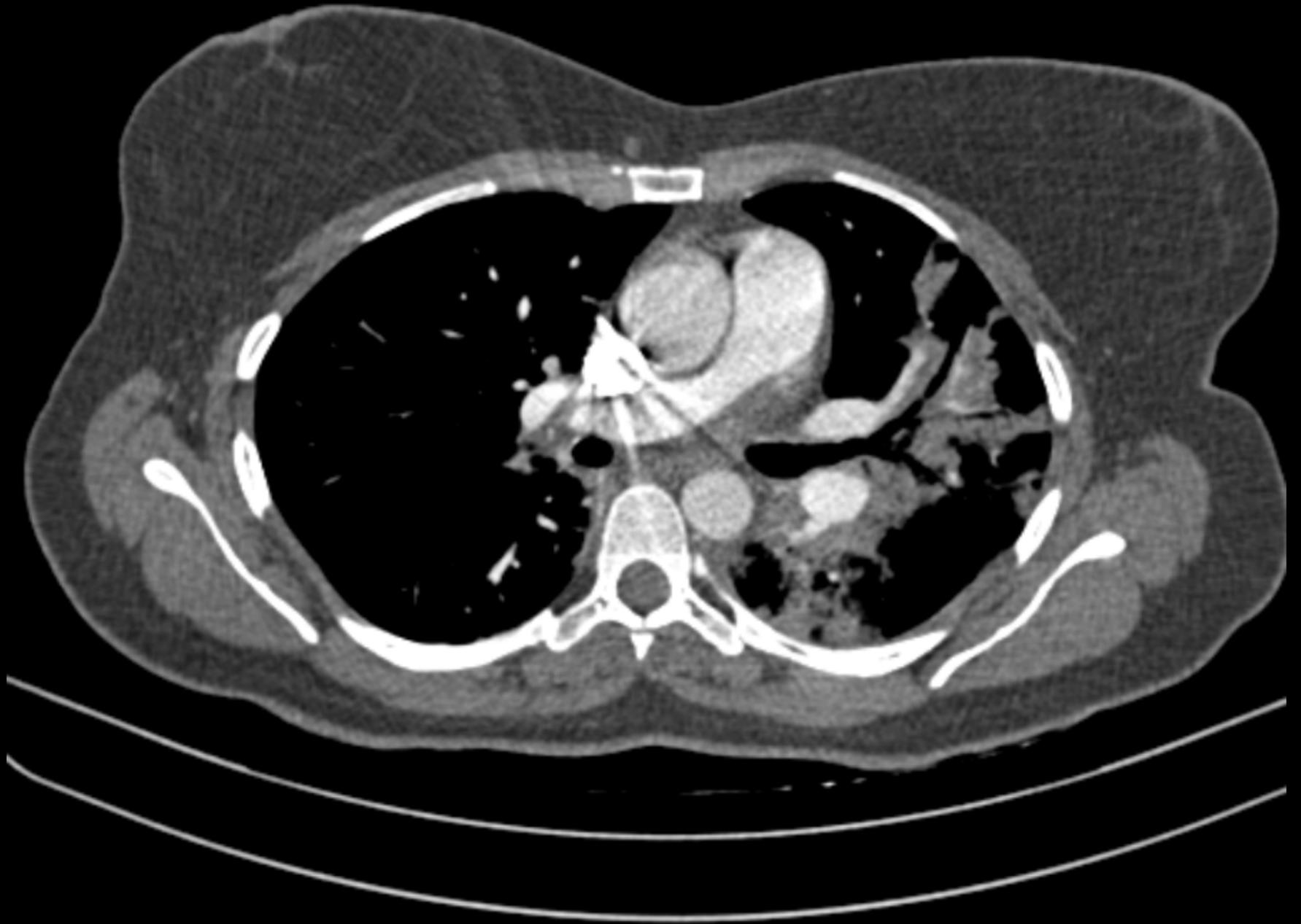

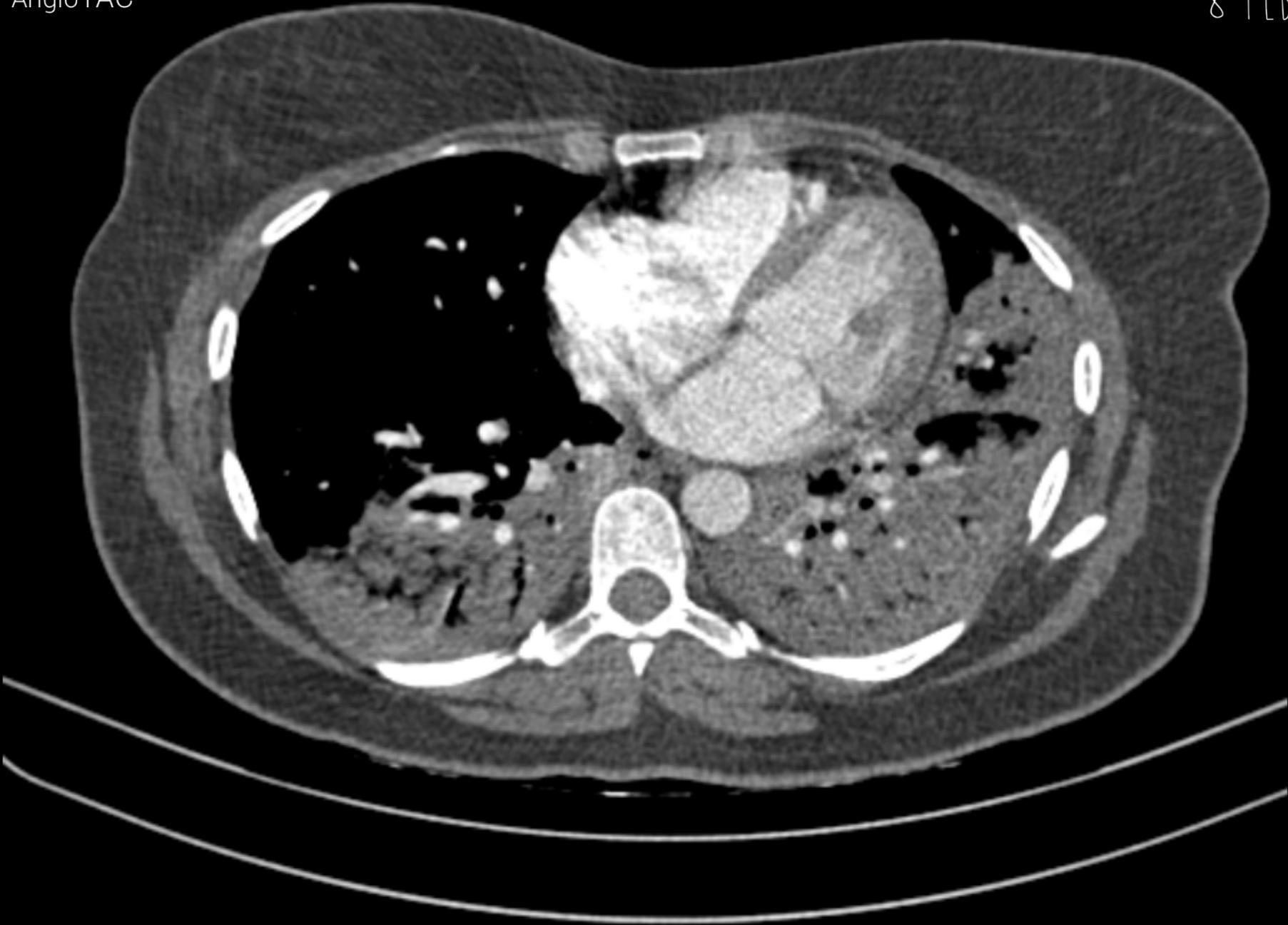

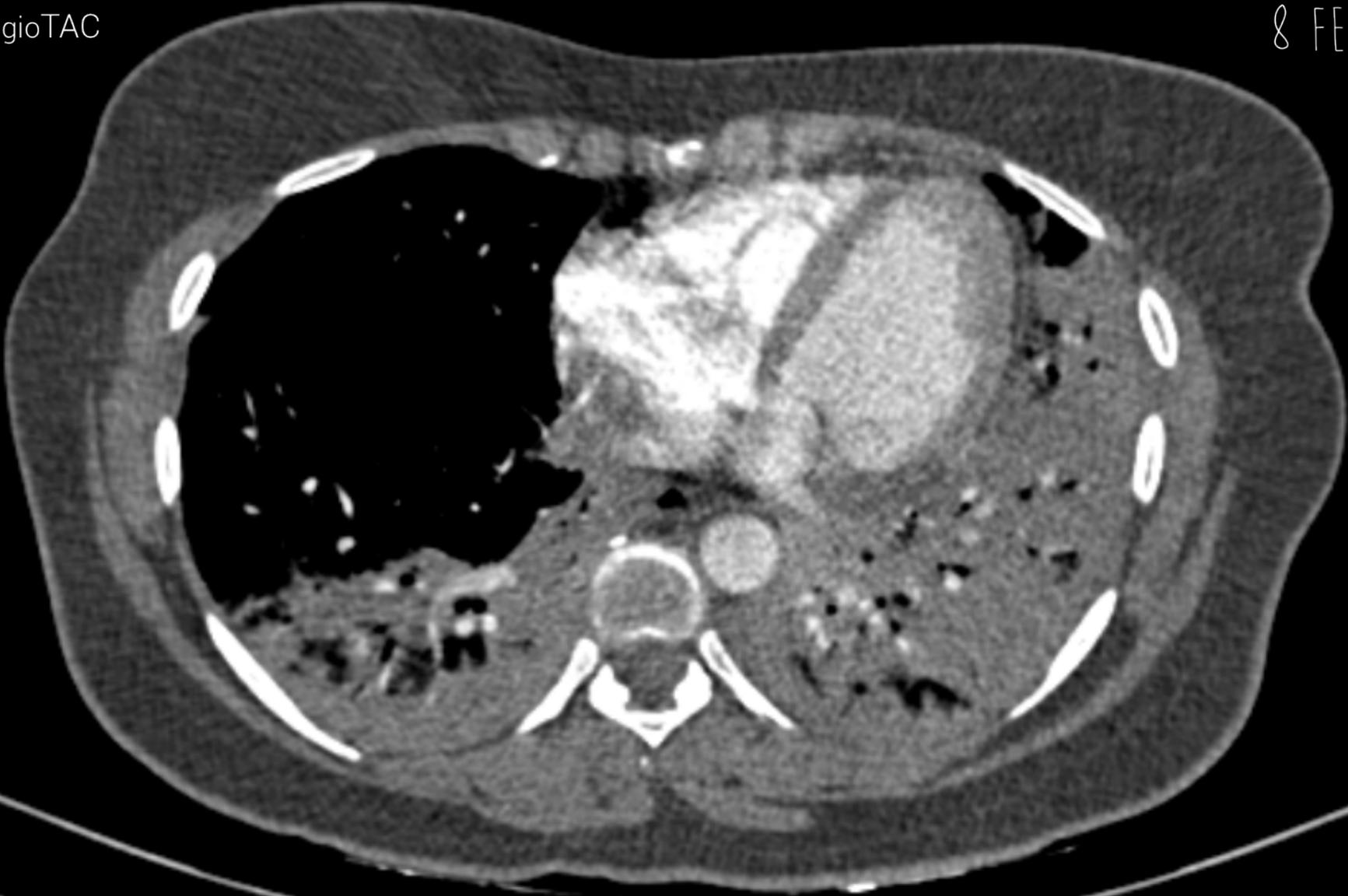

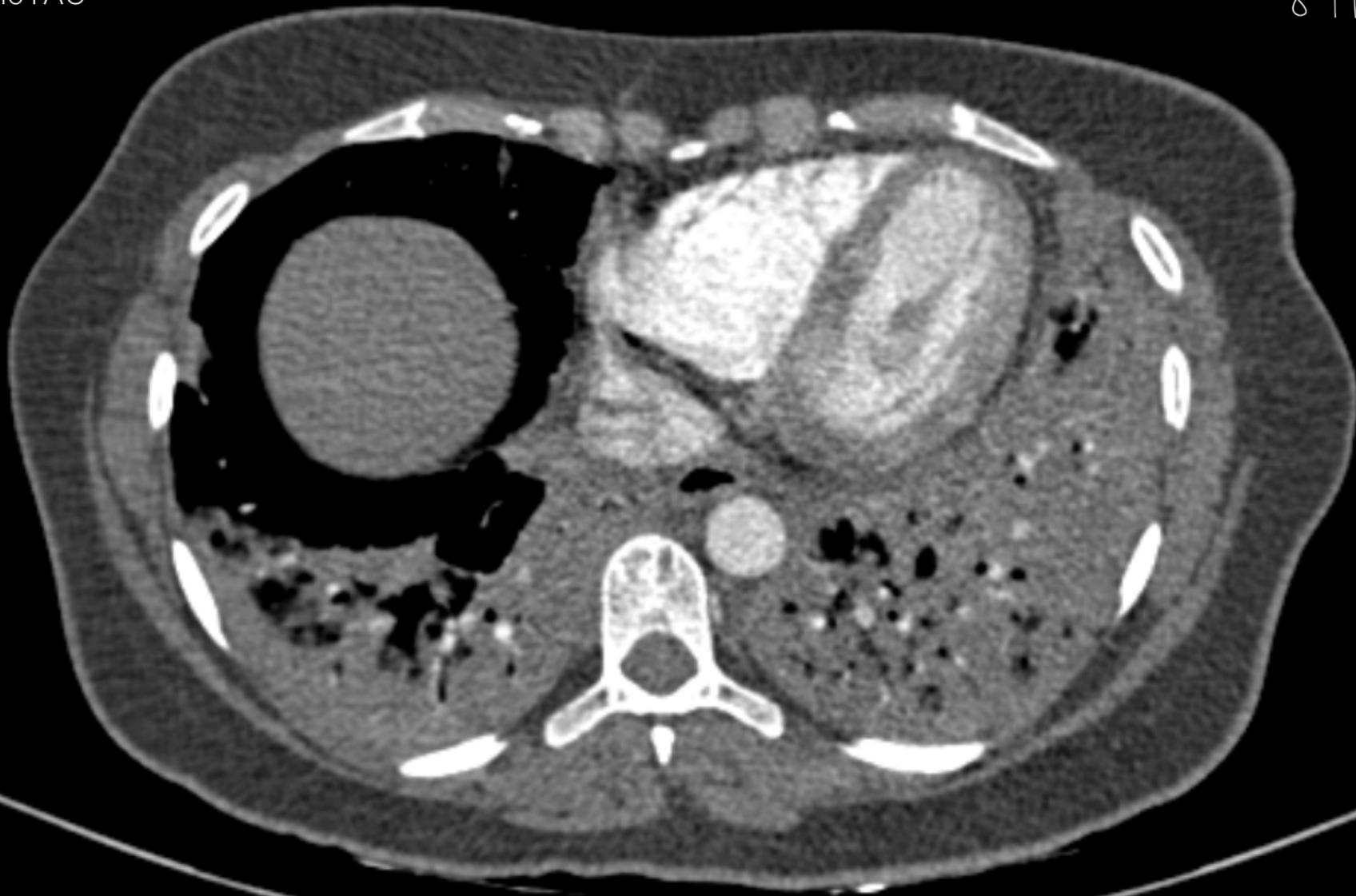

Hallazgos AngioTaC

Múltiples focos de consolidación parenquimatosa, algunos de ellos con patrón en vidrio deslustrado, confluentes y con broncograma aéreo, afectando todos los lóbulos pulmonares, aunque de mayor expresión en ambos lóbulos inferiores y llingula.

Diagnóstico por imagen:

BRONCONEUMONÍA MULTILOBAR

Diagnóstico por imagen:

BRONCONEUMONÍA MULTILOBAR



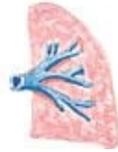

Caso Clínico UEI

Hospital General Universitario de Alicante

David Ferri

