

Talleres Integrados III-Caso 4

Clara Ramos Belinchón

Grupo 7-8

Prácticas 8/02/16 a 28/02/16

Hospital General Universitario de Alicante

CASO 5

- **Hombre de 50 años**
- **Dolor epigástrico** muy **intenso** de **1 día** de evolución que **irradia** a espalda y se eleva hasta los hombros, 1 vómito.
- No hábito enólico, no fármacos.
- EF: abdomen doloroso en **epigastrio**. No peritonismo. No masas ni megalias.
- AS: **Lipasa** > **70 000**. Leucocitos > 16 000. No datos de amilasa.

➤ Se realiza un TAC abdominal



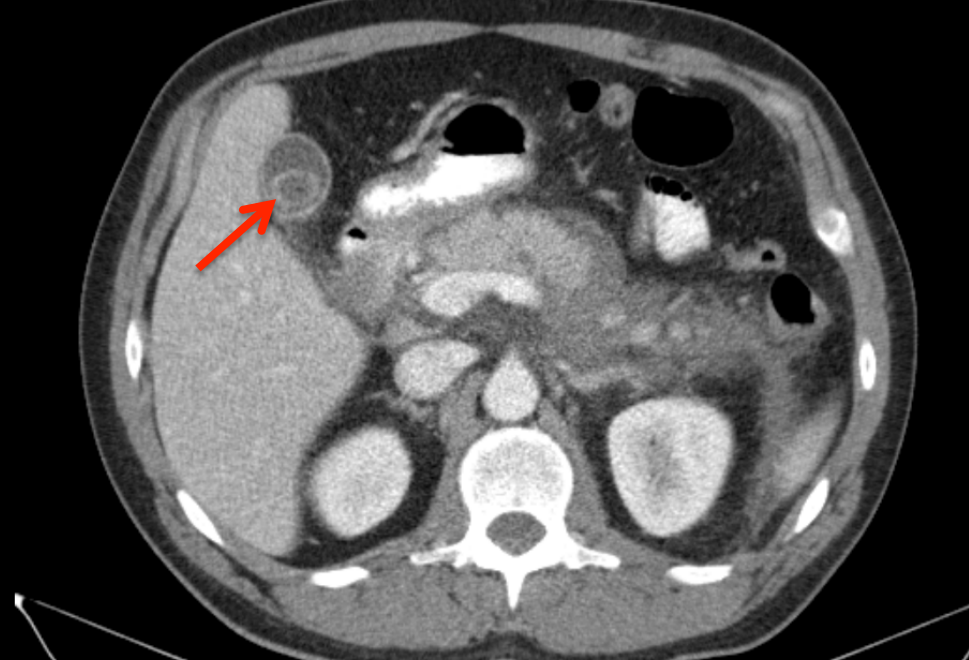

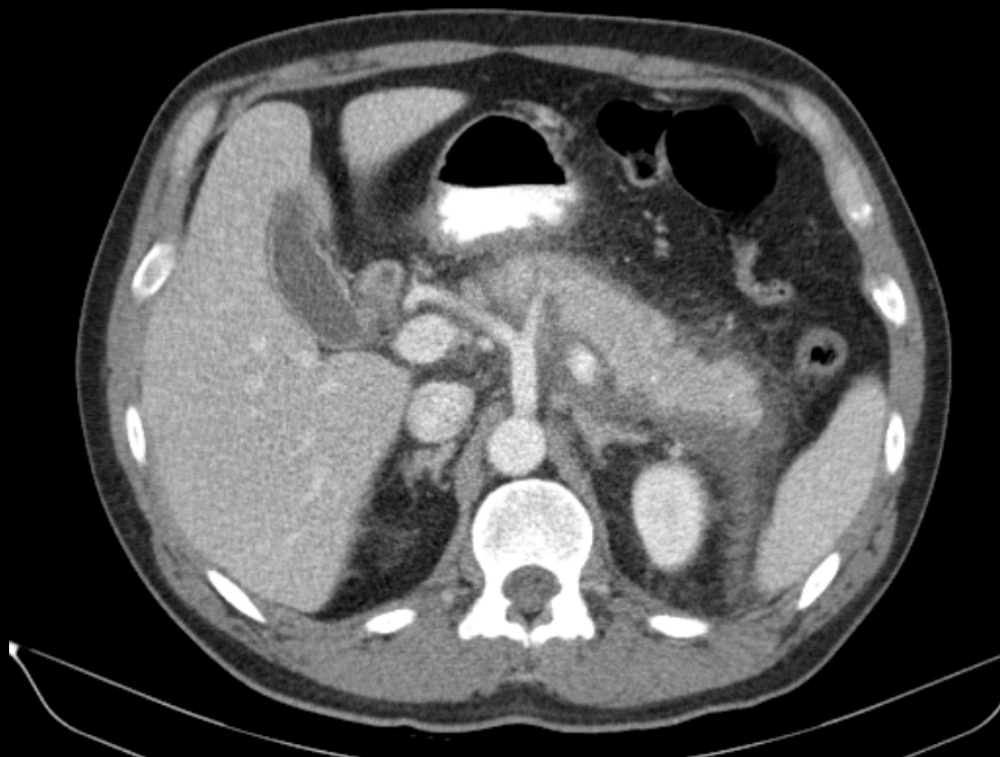

Diagnóstico

Pancreatitis aguda.

En el TAC abdominal se objetiva una colelitiasis en vesícula biliar.