

Talleres Integrados III-Caso 3

Clara Ramos Belinchón

Grupo 7-8

Prácticas 8/02/16 a 28/02/16

Hospital General Universitario de Alicante

CASO 4

- **Mujer de 52 años**
- **Se realiza mamografía de screening**

LM LCC

Mama Izquierda



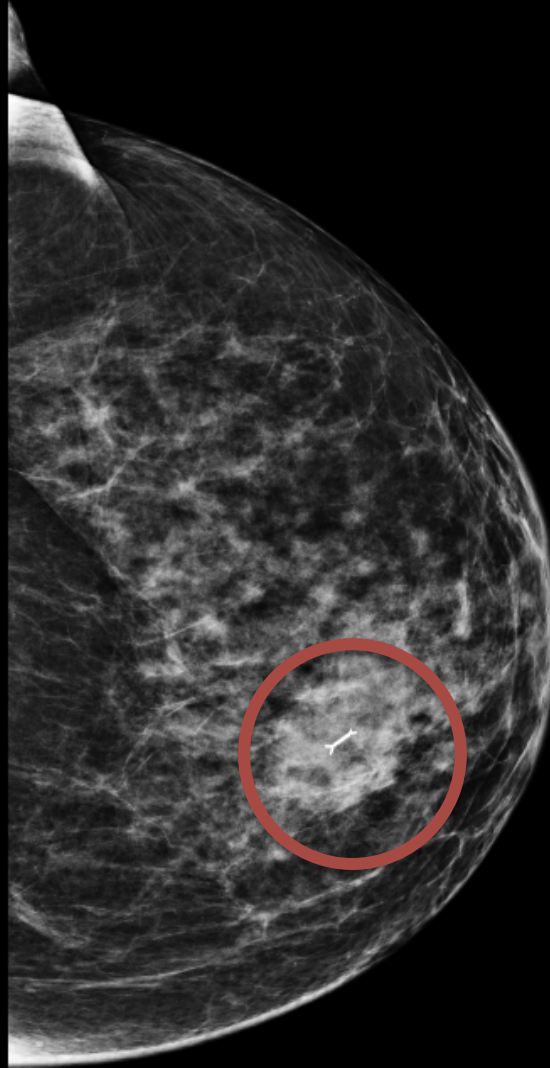

Diagnóstico

Nódulo mamario izquierdo

Se debe solicitar una biopsia del nódulo para obtener diagnóstico definitivo por sospecha de carcinoma de mama.